第33回関東臨床細胞学会
スライドカンファレンス

呼吸器

患者情報

- 年齢：60歳代
- 材料：
- 性別：男性
- 臨床情報：胸部CTで右上葉に腫瘍影を認め、診断目的にて気管支鏡検査を施行。#4R(下部気管傍リンパ節)よりコンベックス内視鏡下で針生検および穿刺吸引細胞診を行った。



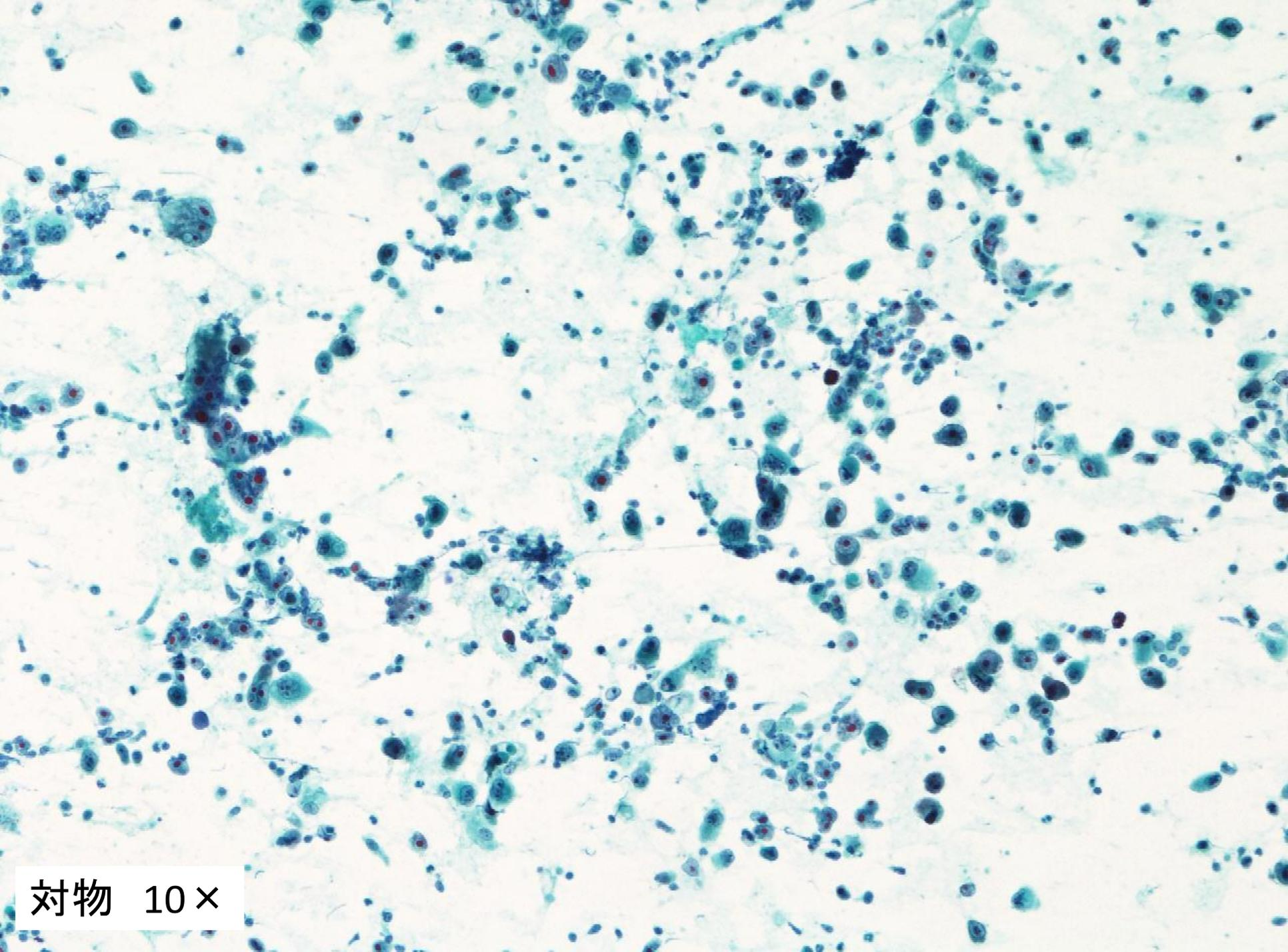

対物 10×



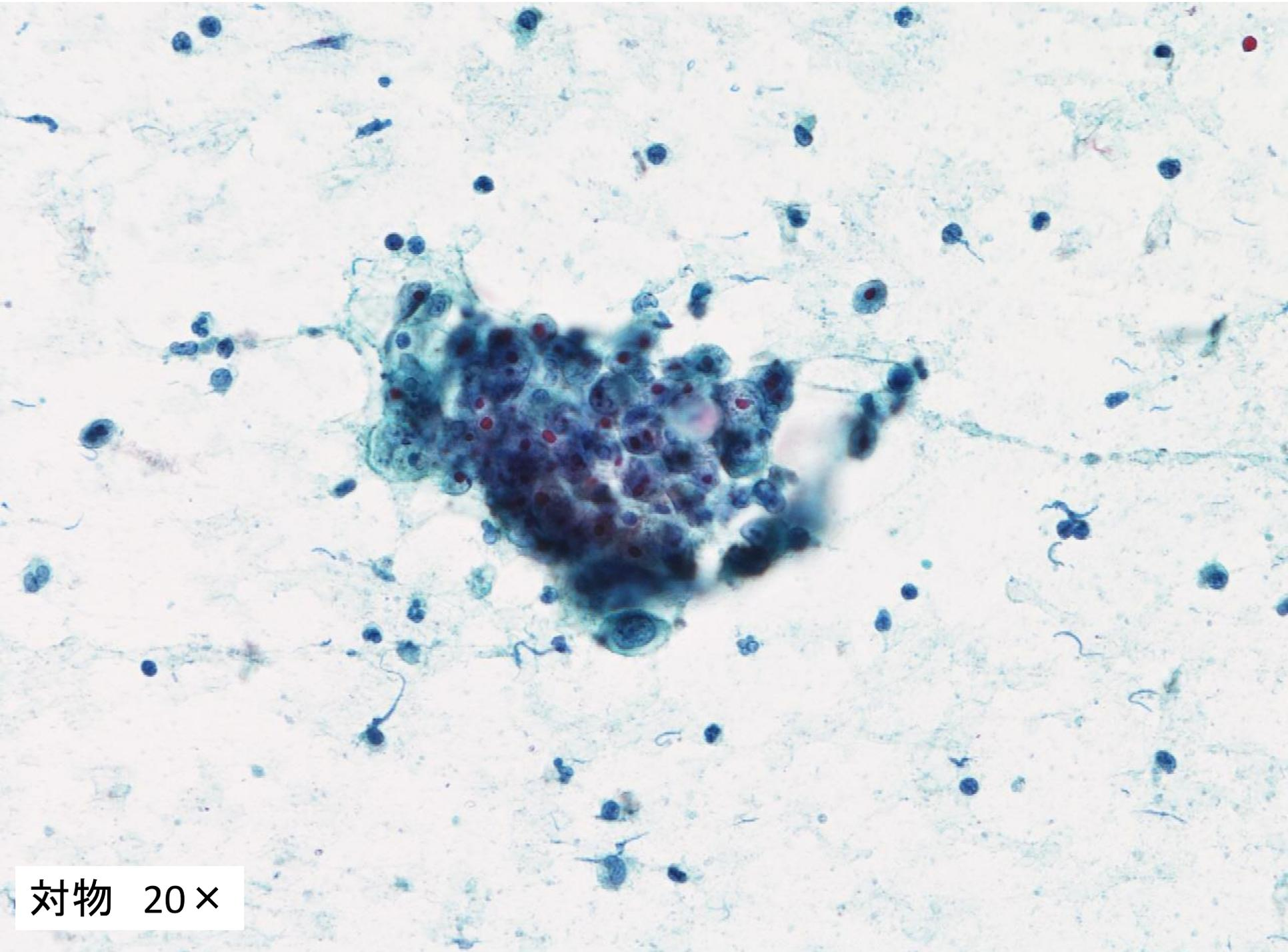

対物 20×



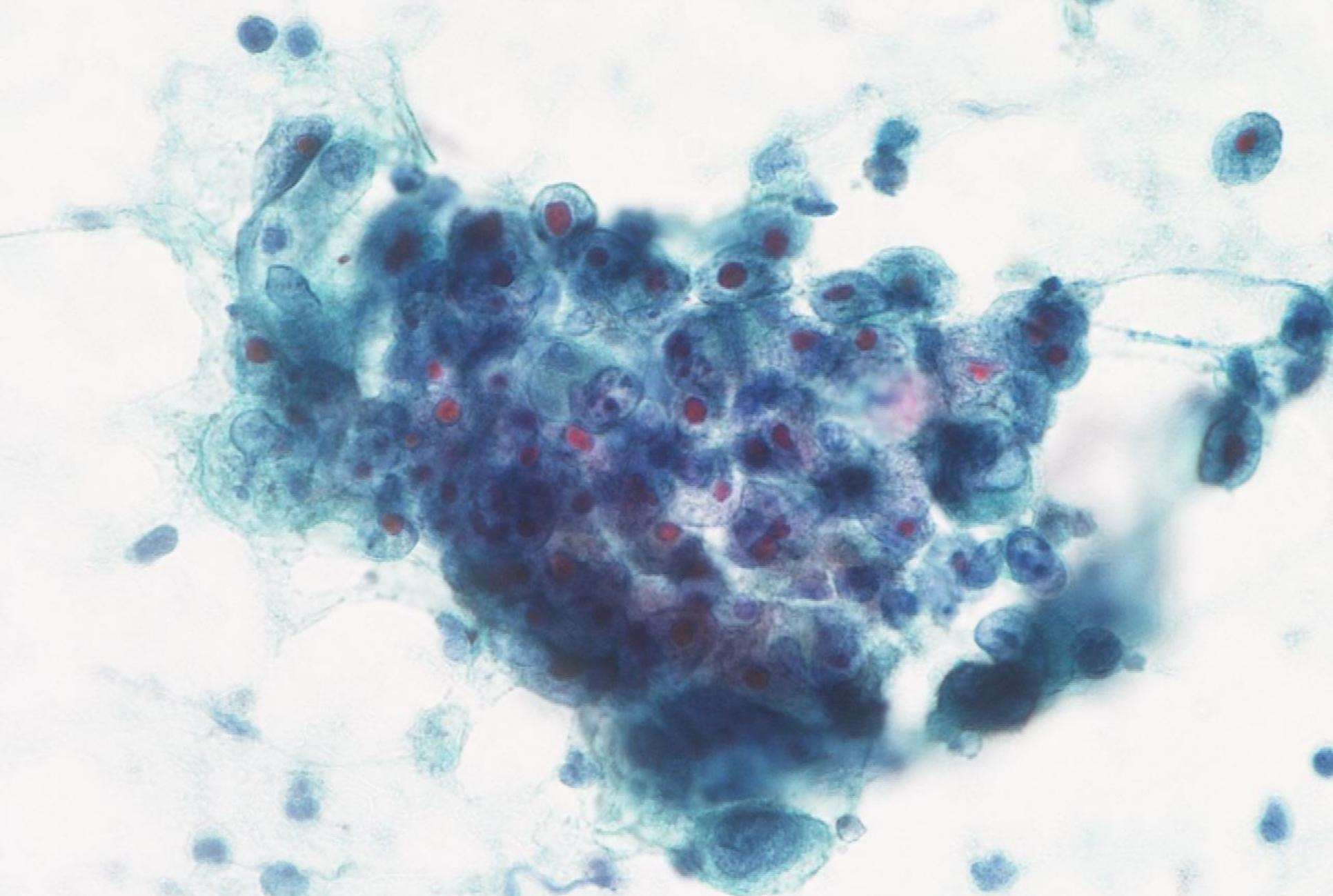

対物 40 ×



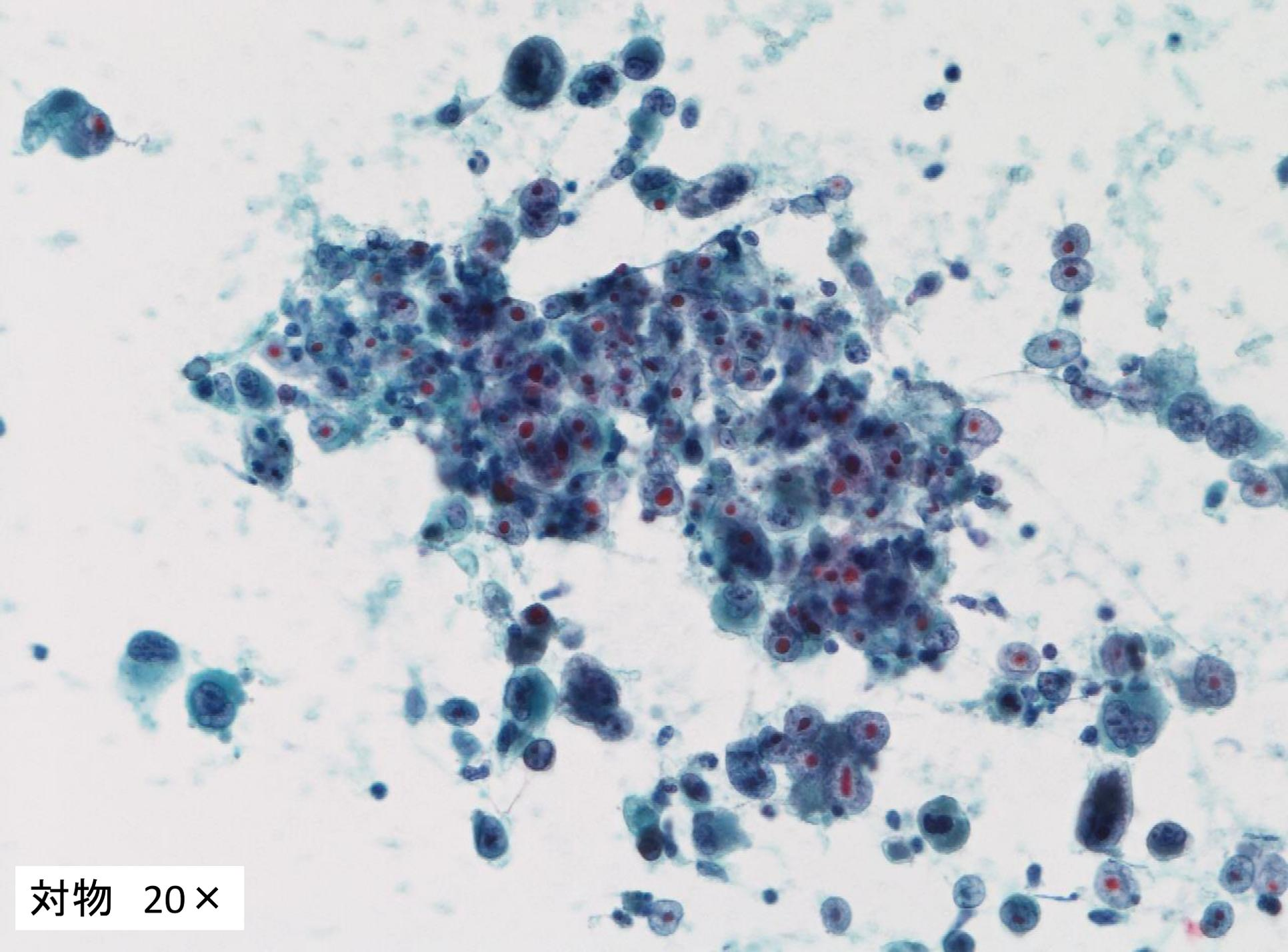

対物 20 ×



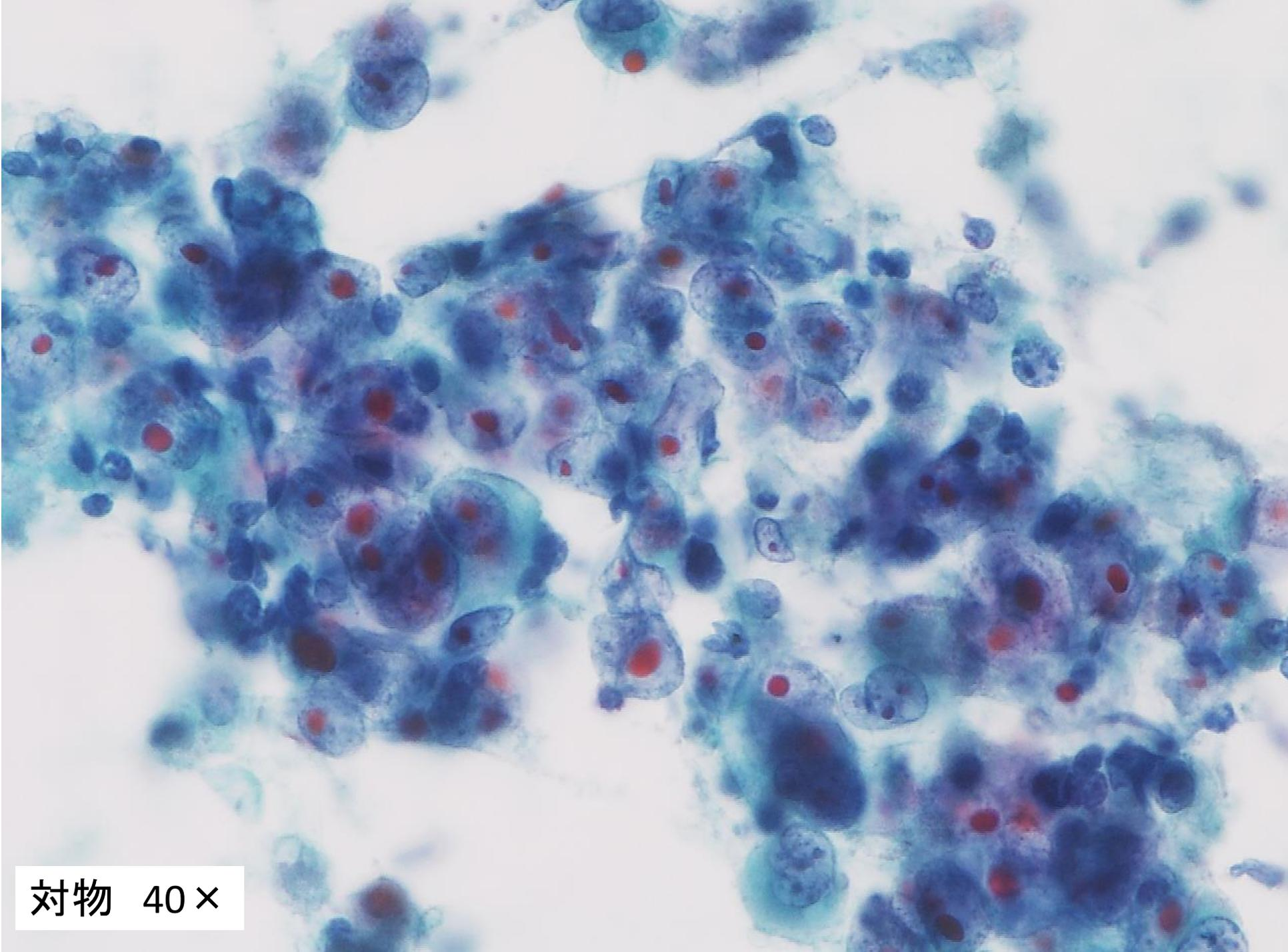

対物 40 ×



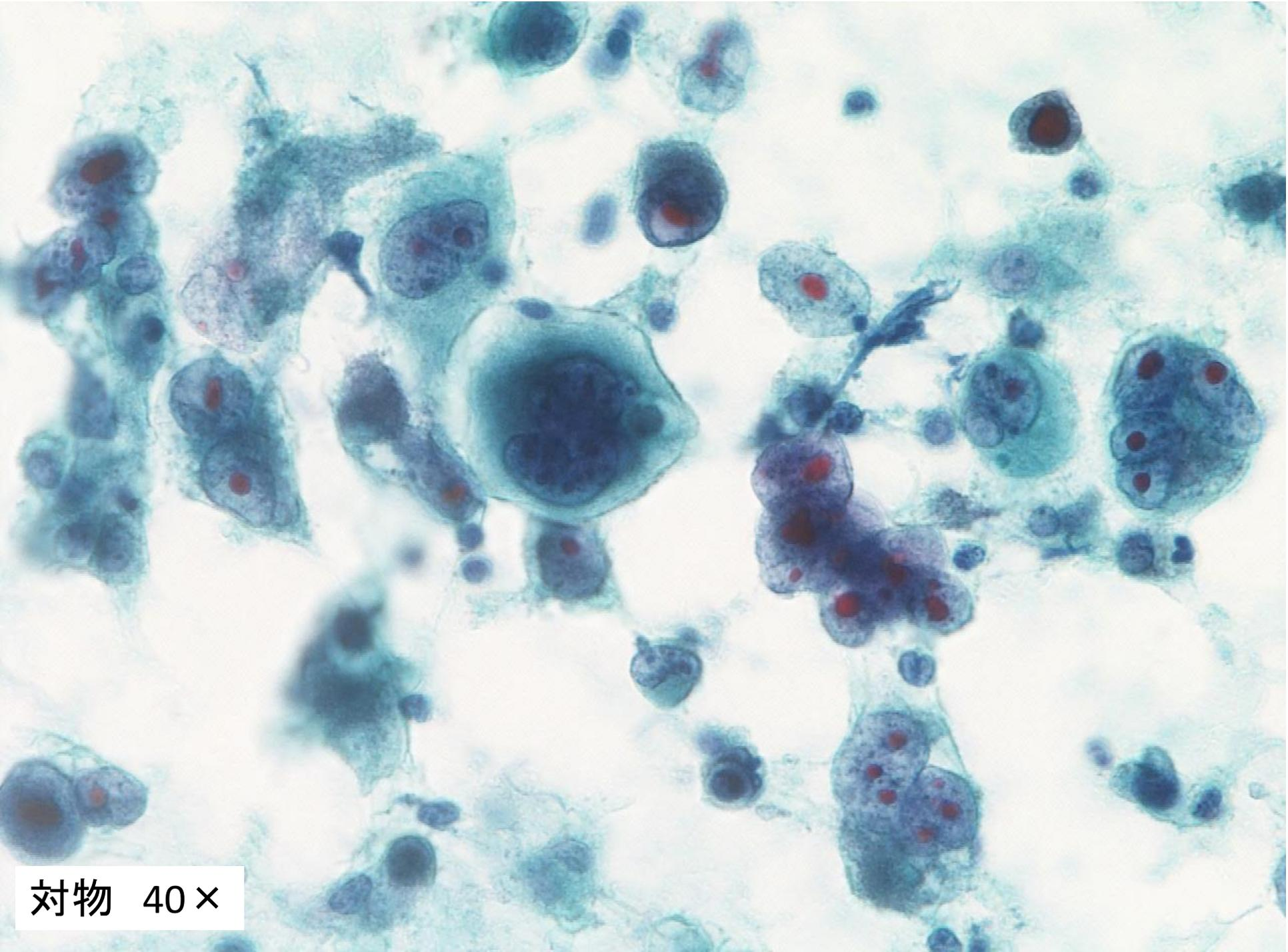

対物 40 ×



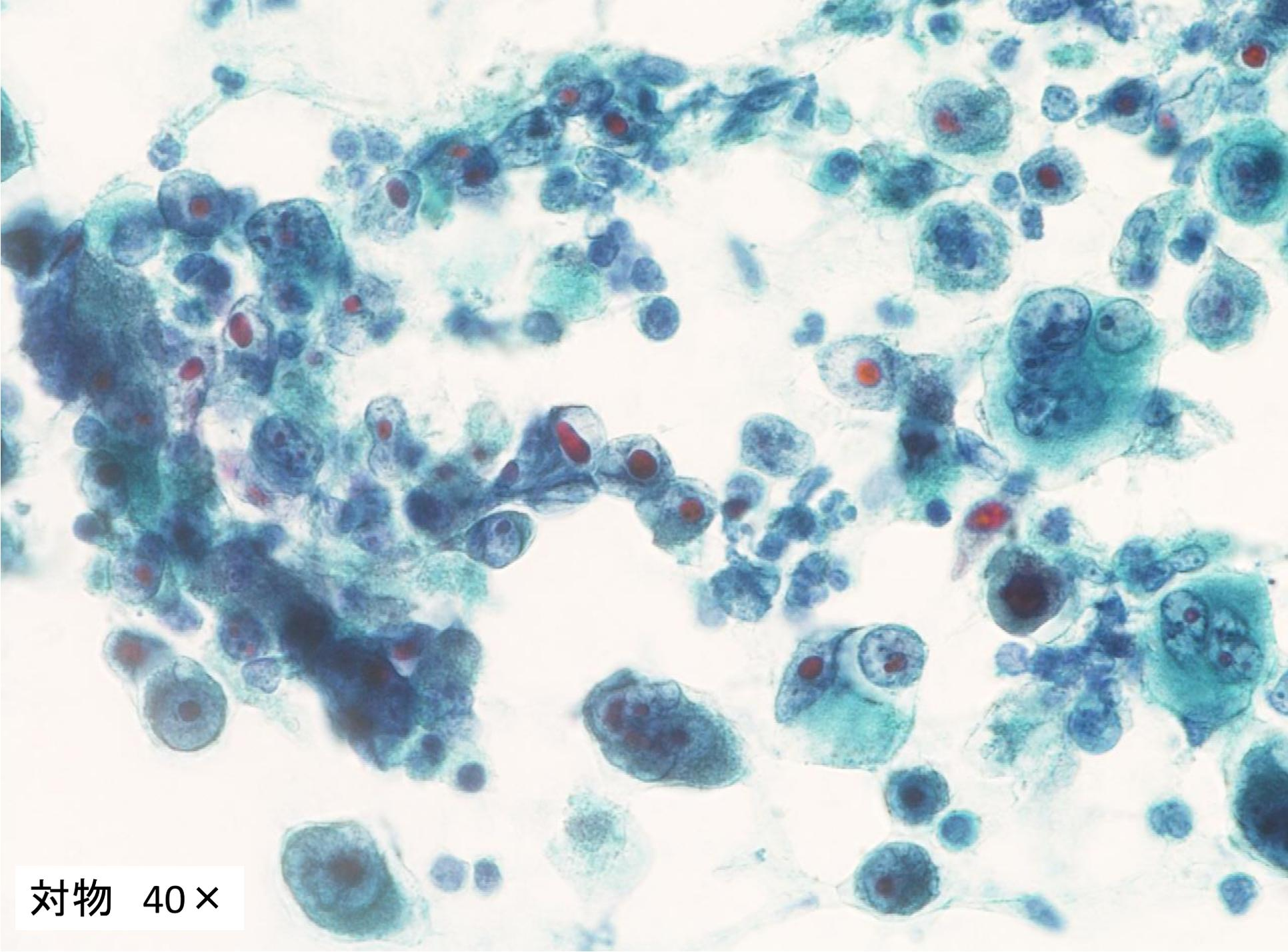

対物 40 ×



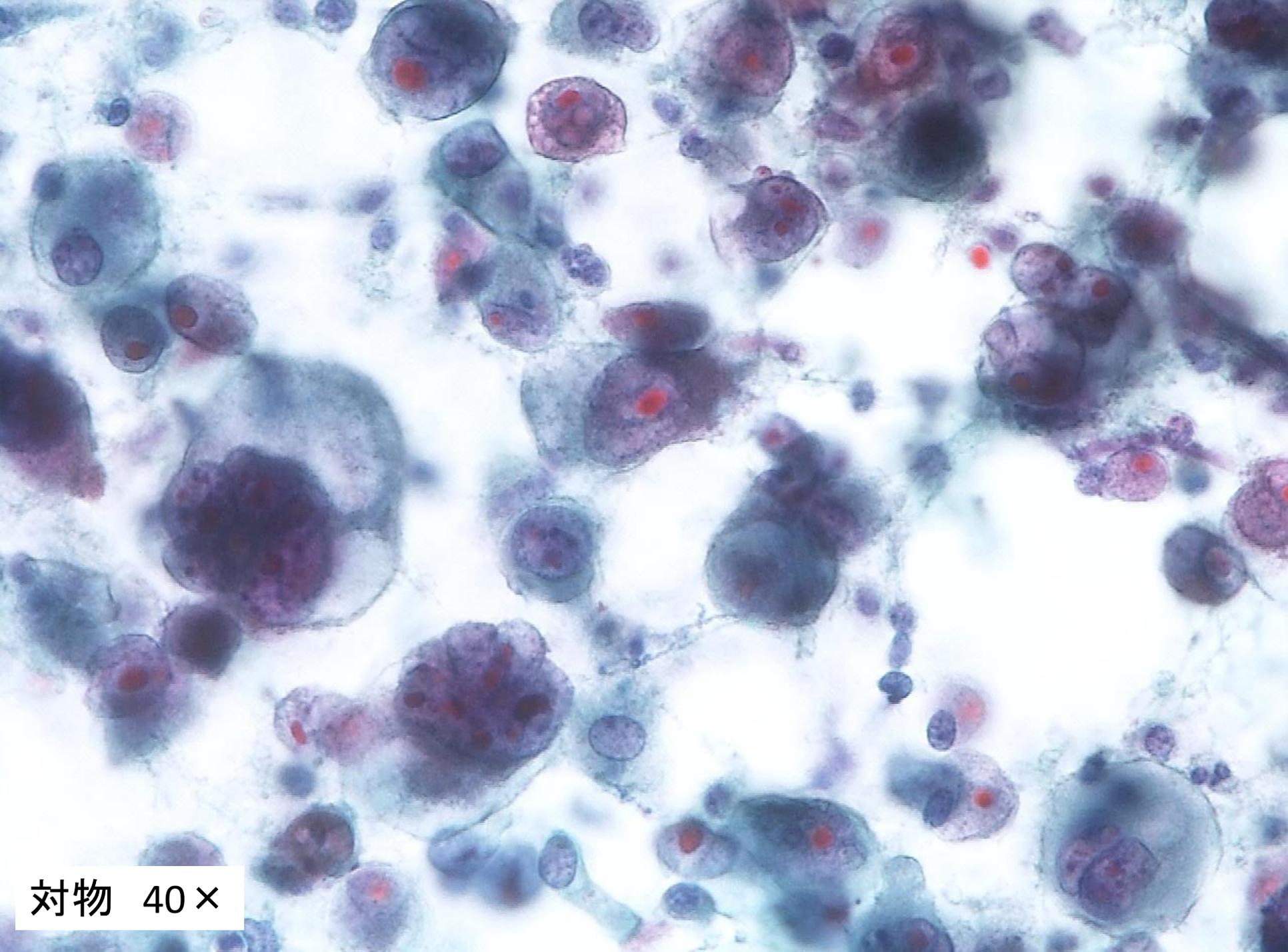

対物 40 ×

選択肢

1. 低分化腺癌
2. 多形癌
3. 悪性黒色腫
4. ホジキンリンパ腫
5. 未分化大細胞型リンパ腫