

第33回関東臨床細胞学会  
スライドカンファレンス

婦人科 子宮内膜

# 患者情報

年齢：50代 未経妊未経産

材料：オネストスーパーブラッシュ LBC SurePath

性別：女性

臨床情報：0妊0産

【主訴】不正性器出血

【既往歴】41歳 糖尿病性腎症・43歳 血液透析導入

49歳 生体腎移植

【現病歴】腎移植をしてから月経が再来するようになった。

月経の持続日数が長いため、精査目的に当院婦人科を初診。

【来院時超音波検査所見】

子宮は正常大(70X42mm)で子宮内膜は31mmと肥厚を認めた。



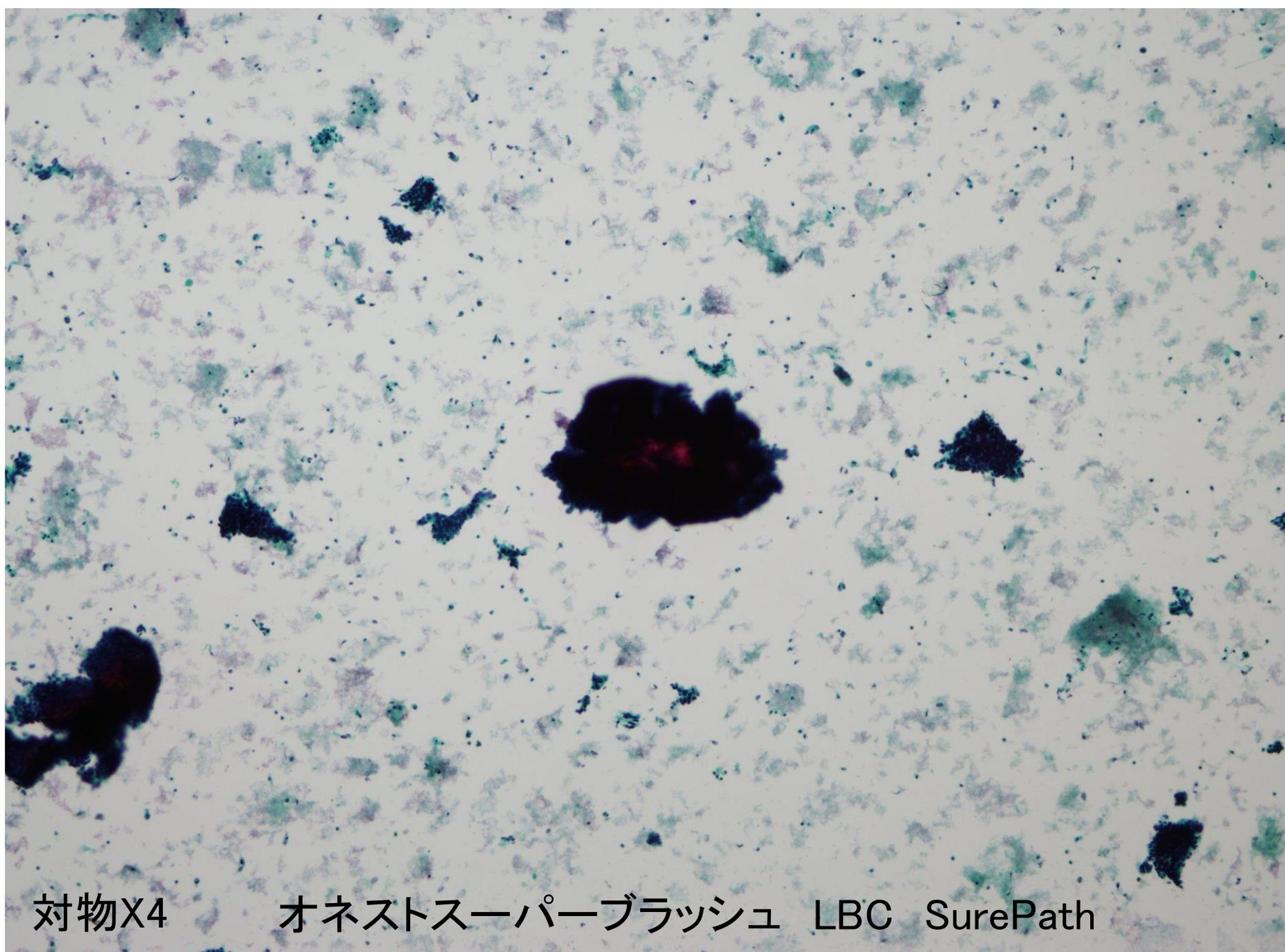

対物X4

オネストスーパーブラッシュ LBC SurePath

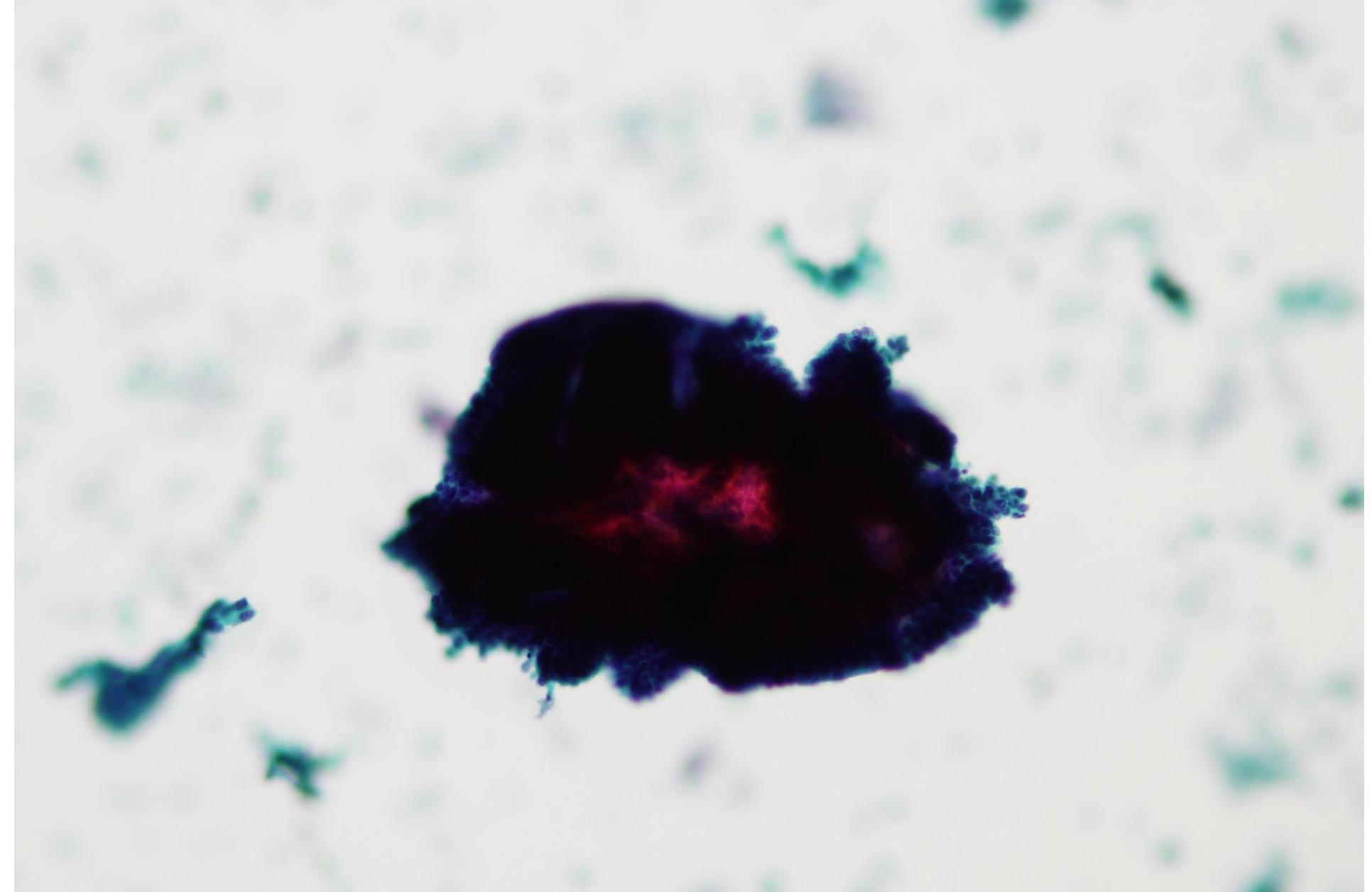

対物X10

オネストスーパーブラッシュ LBC SurePath

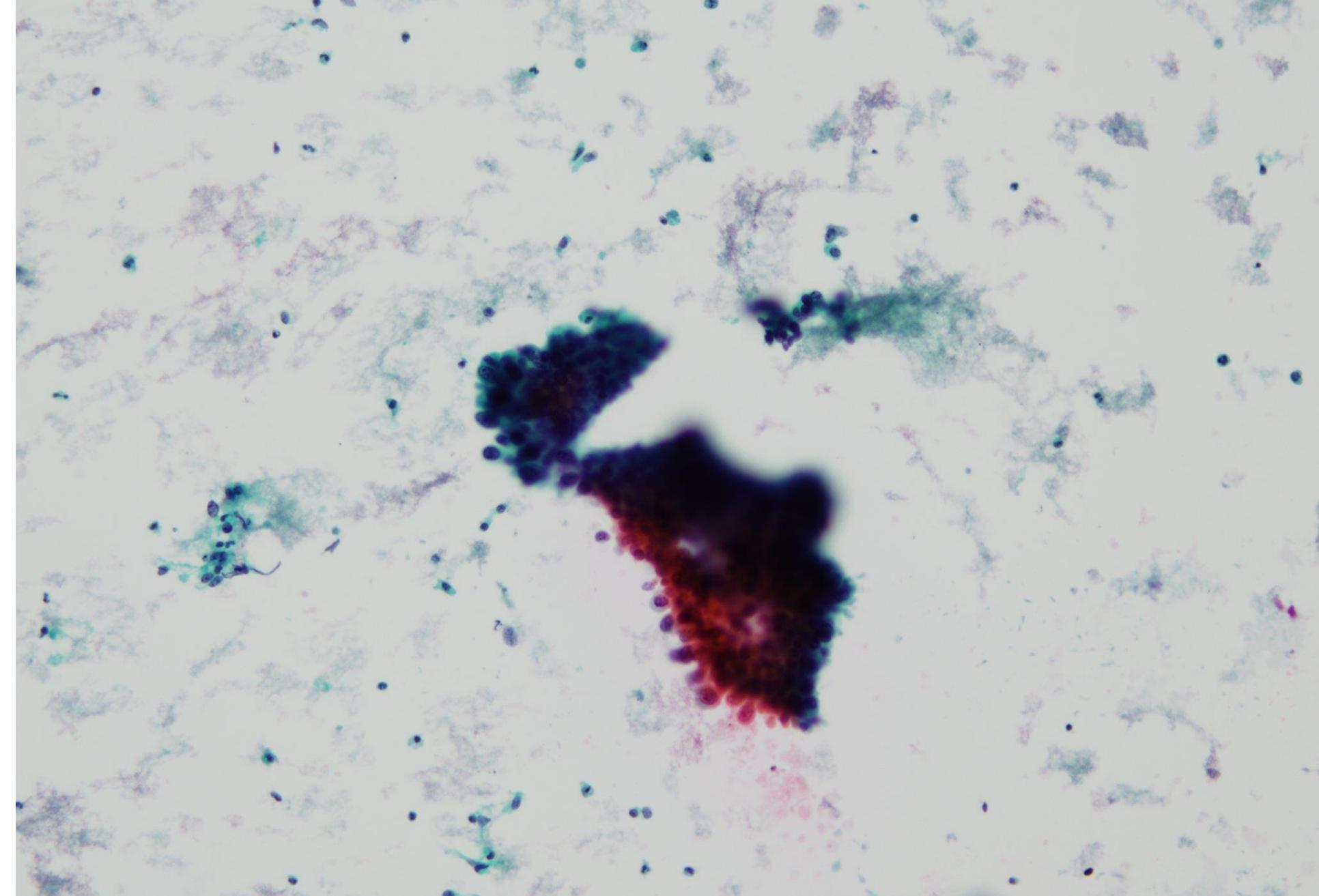

対物X10 オネストスーパーブラッシュ LBC SurePath

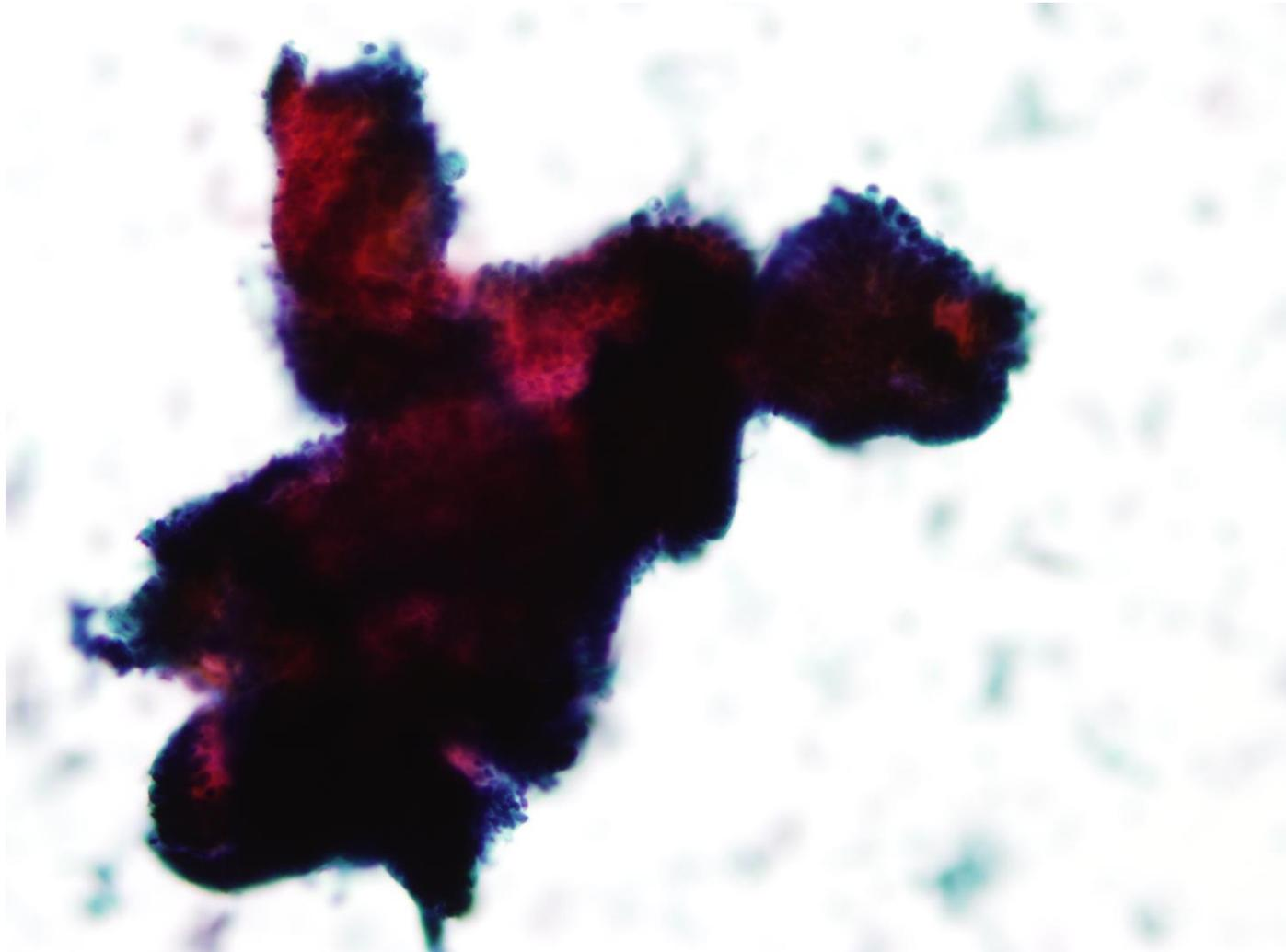

対物

オネストスーパーブラッシュ LBC SurePath



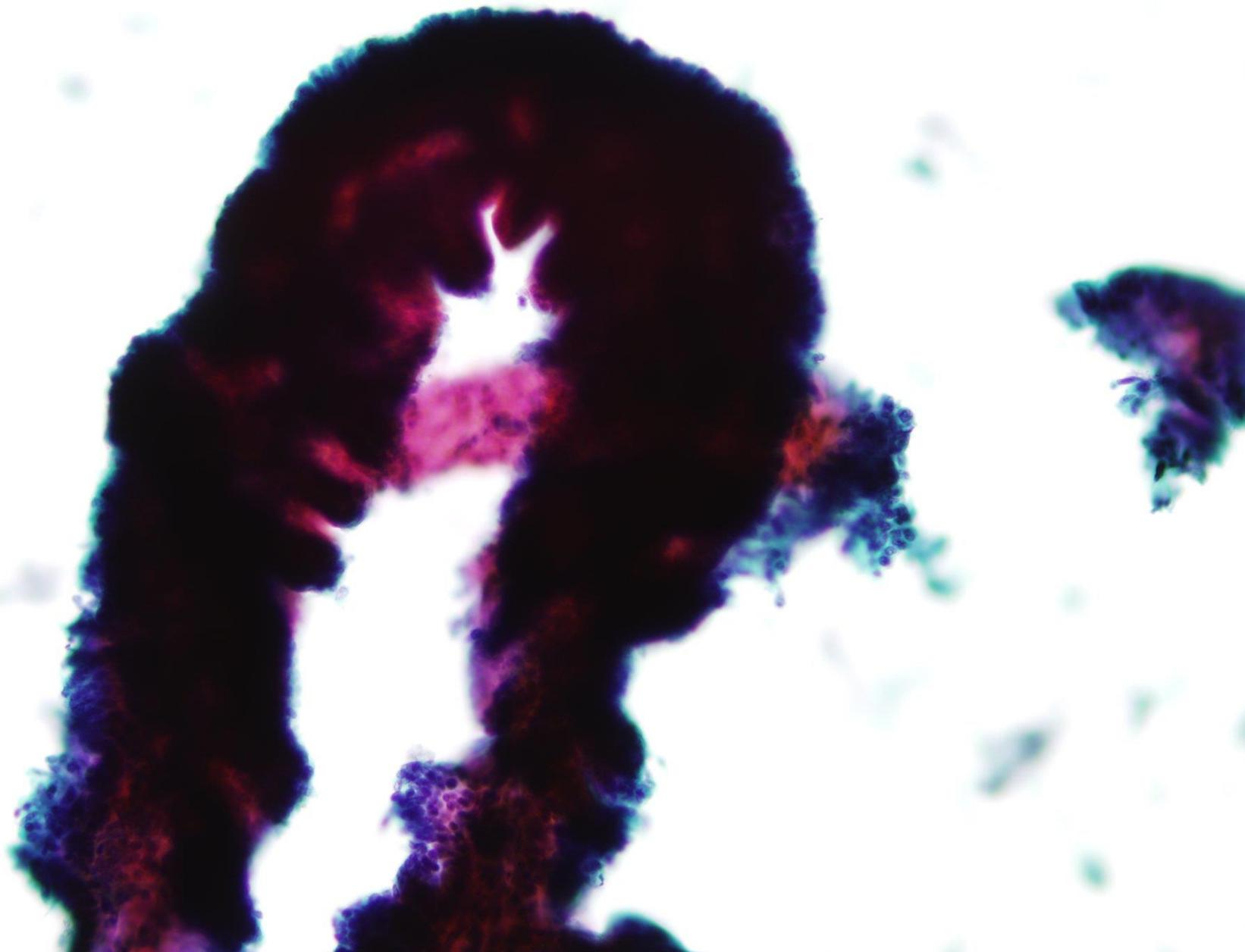

対物X10 オネストスーパーブラッシュ LBC SurePath



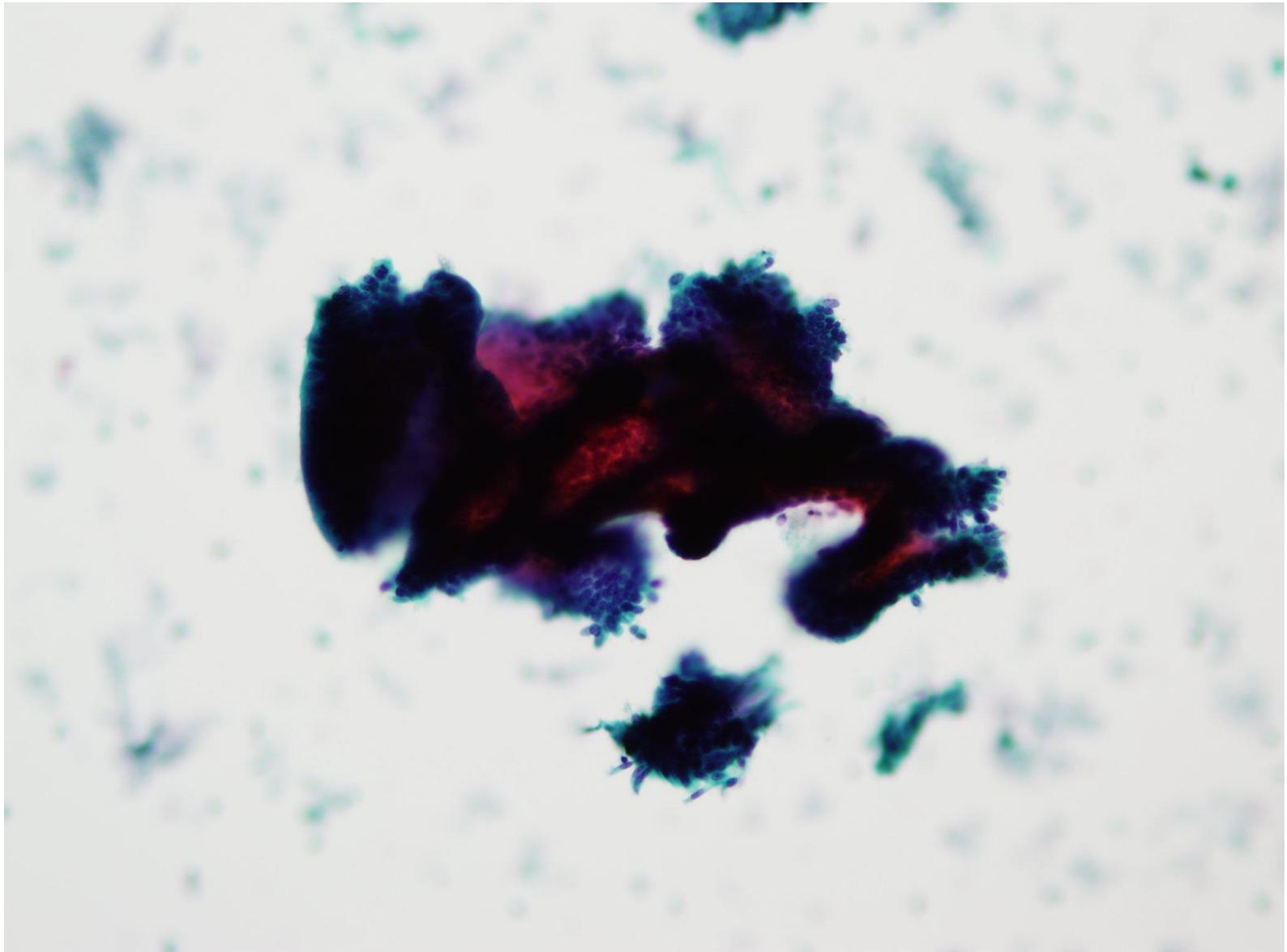

オネストスーパーブラッシュ LBC SurePath



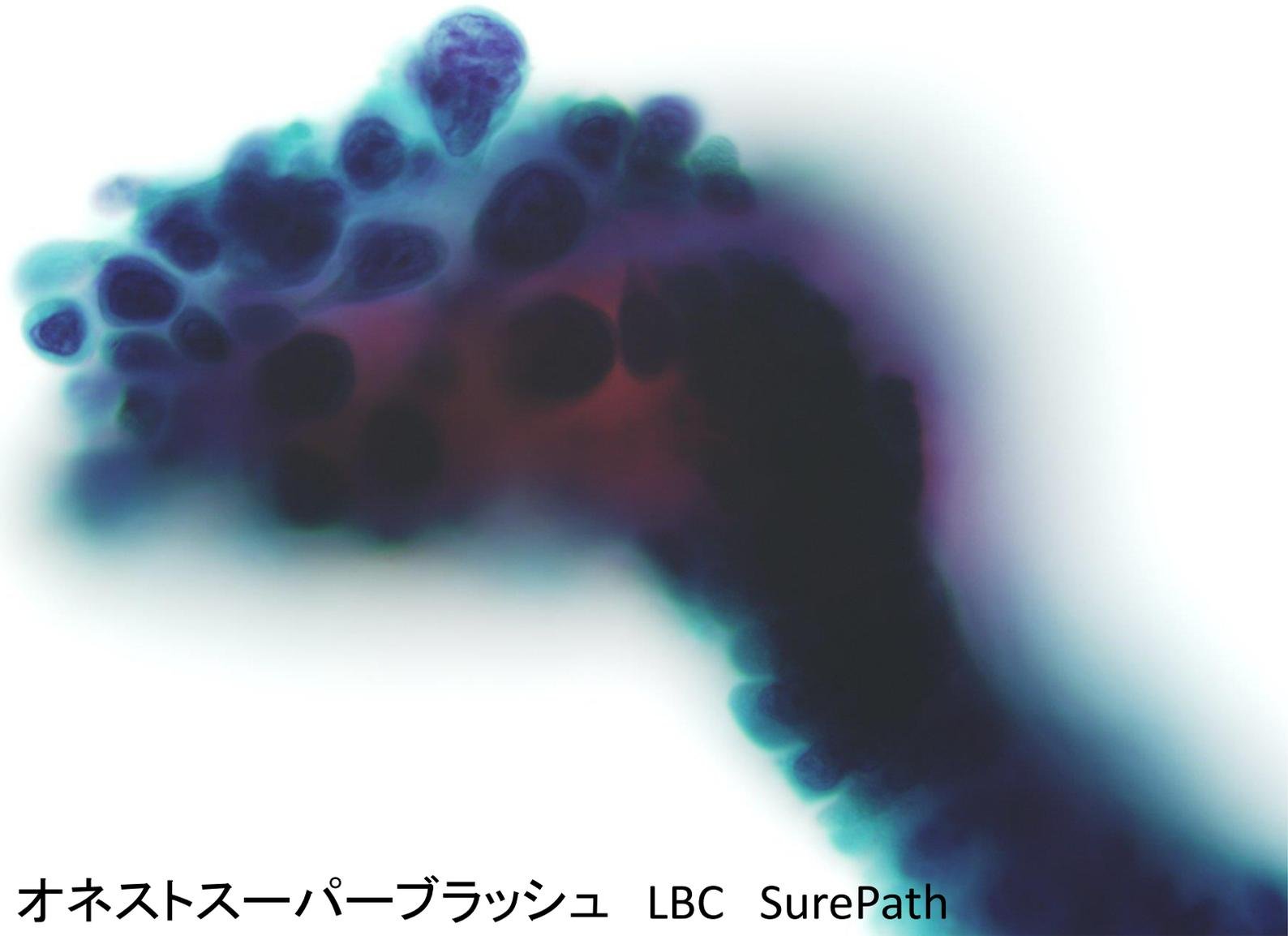

対物X40 オネストスーパーブラッシュ LBC SurePath

# 選擇肢

1. 內膜間質破綻(不全增殖內膜)EGBD

Endometrial glandular and stromal breakdown

2. 子宮內膜增殖症

3. 類內膜癌G1

4. 類內膜癌G3

5. 漿液性癌