

第33回関東臨床細胞学会 スライドカンファレンス

乳腺

患者情報

年齢：60歳代

材料：乳腺穿刺吸引 直接吹付け標本

性別：女性

臨床情報：検診MMG異常；検診MMGにて左[L]に局所的非対称性陰影(FAD)；Cat.3を指摘され、精査目的に当院を紹介受診。USにて、左EDBに10mm大の低エコー腫瘤があり、エコー下穿刺吸引細胞診を施行した。



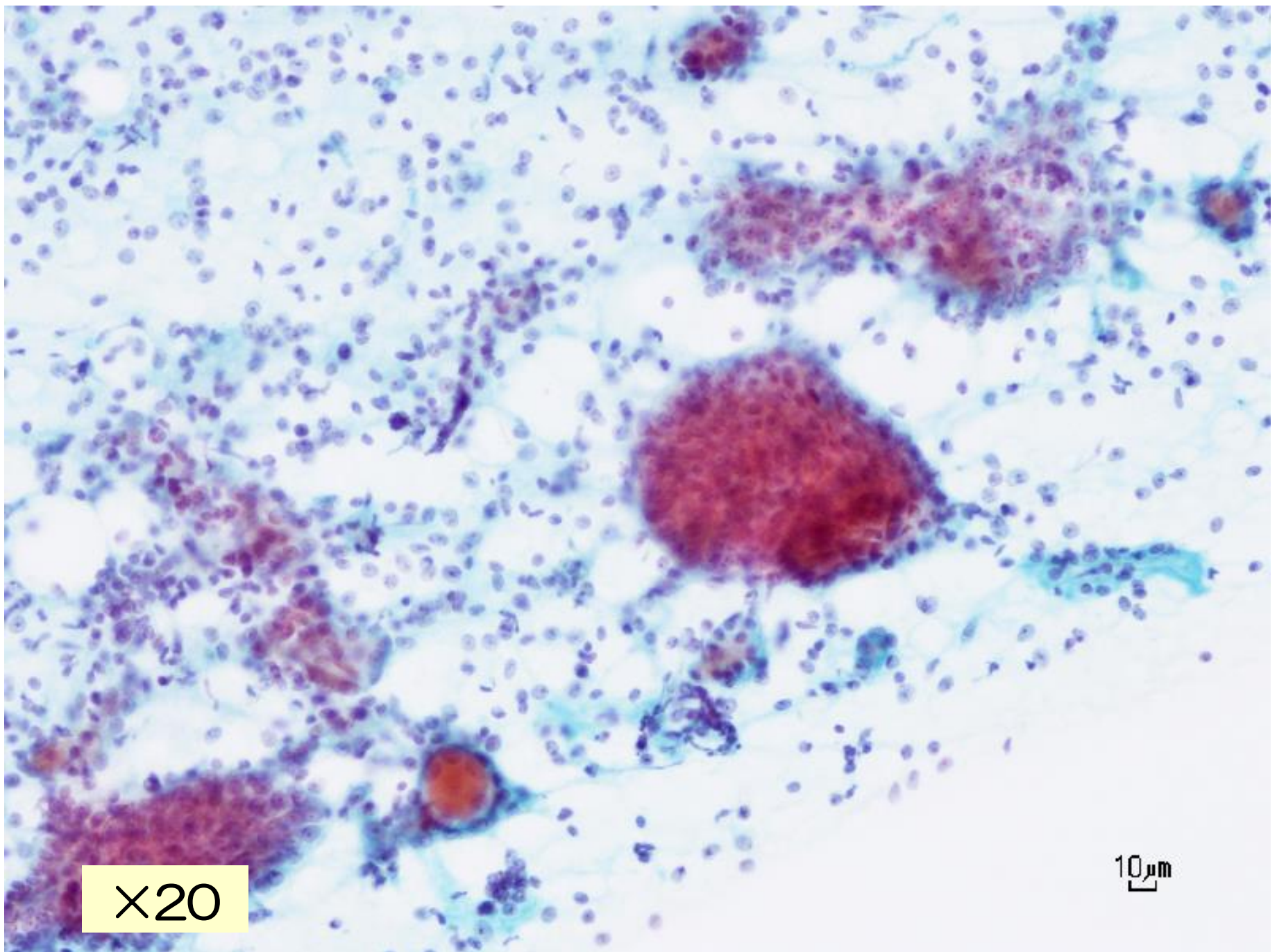

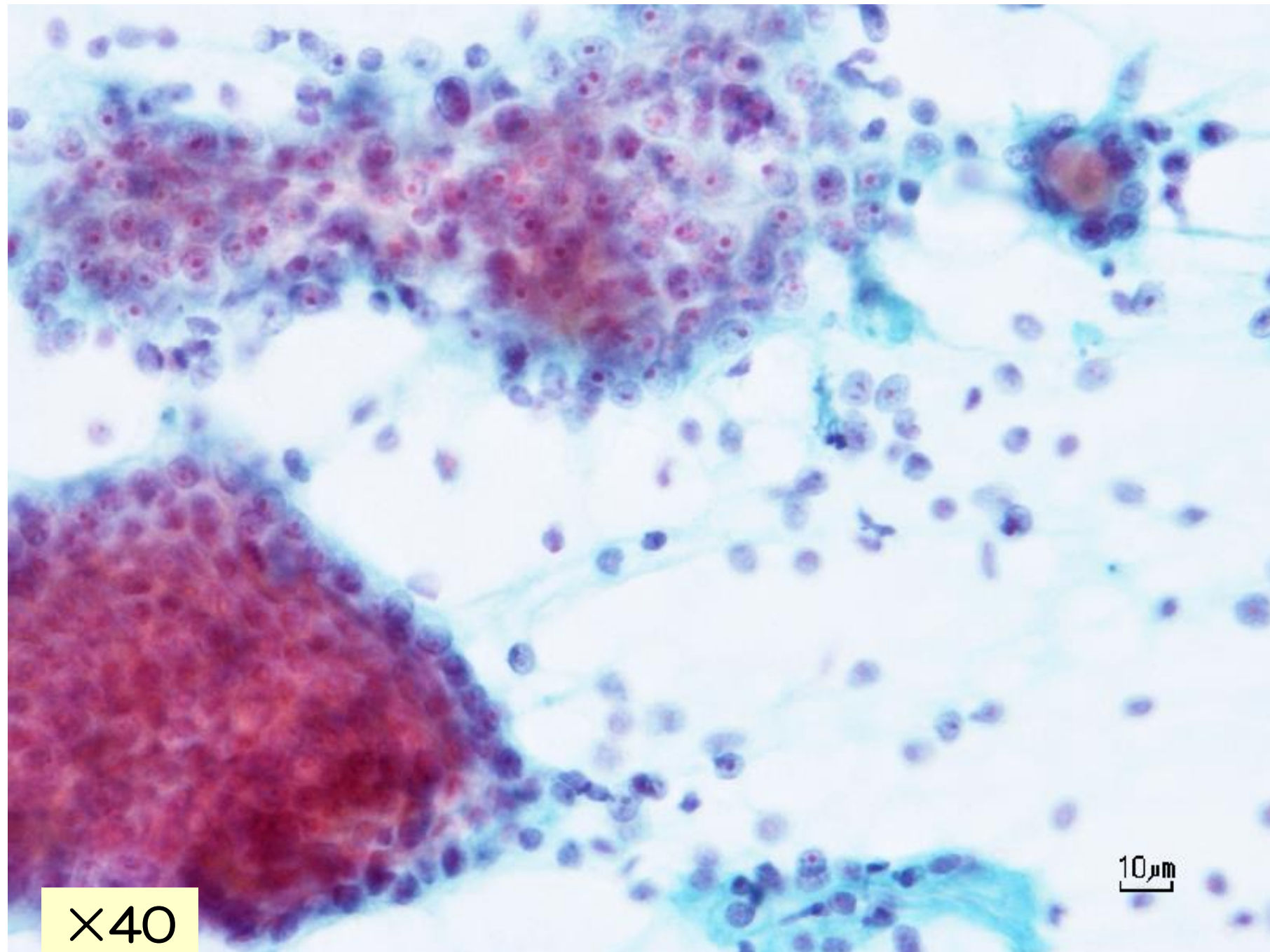

×40

10 μm





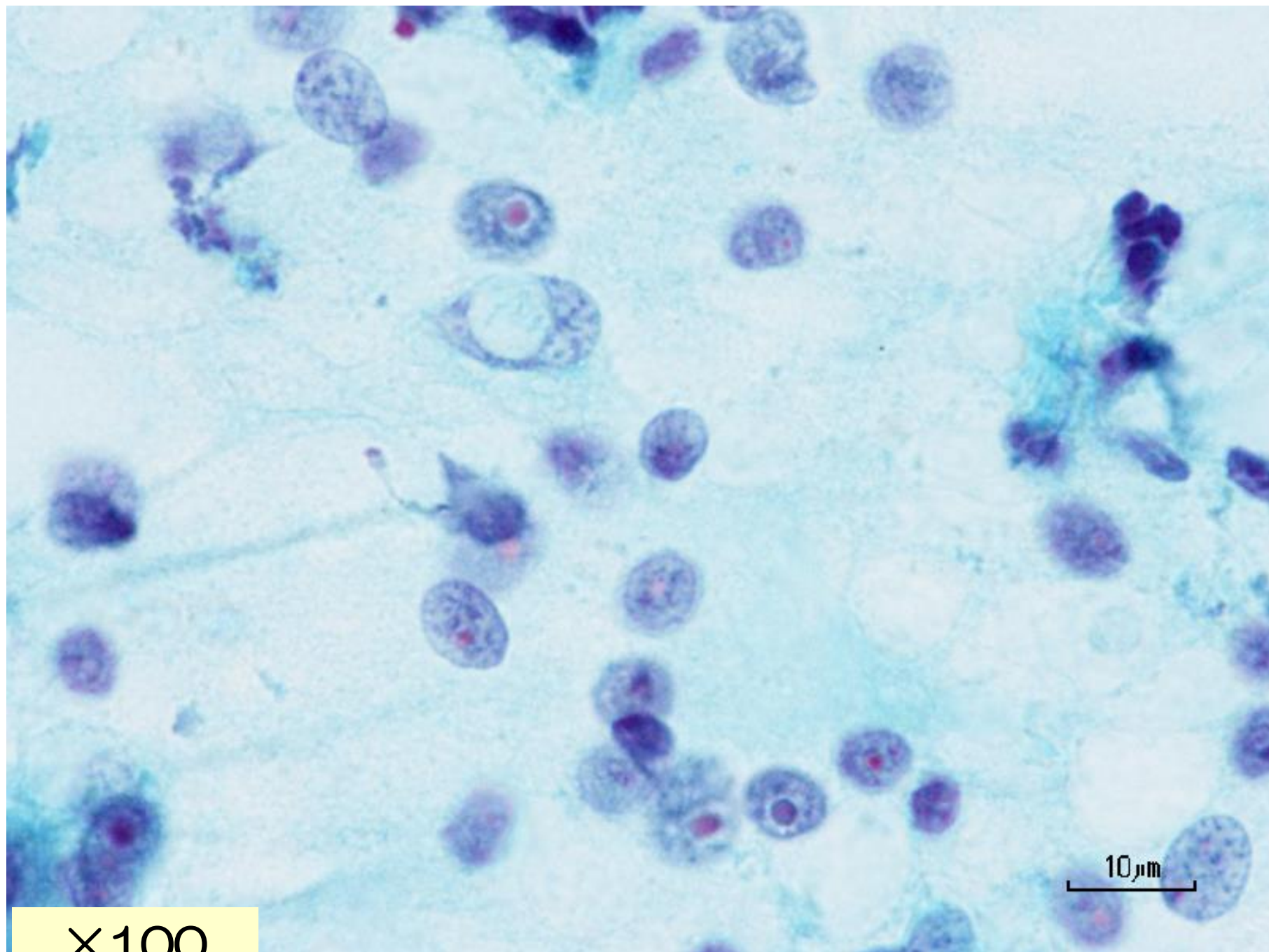

×100

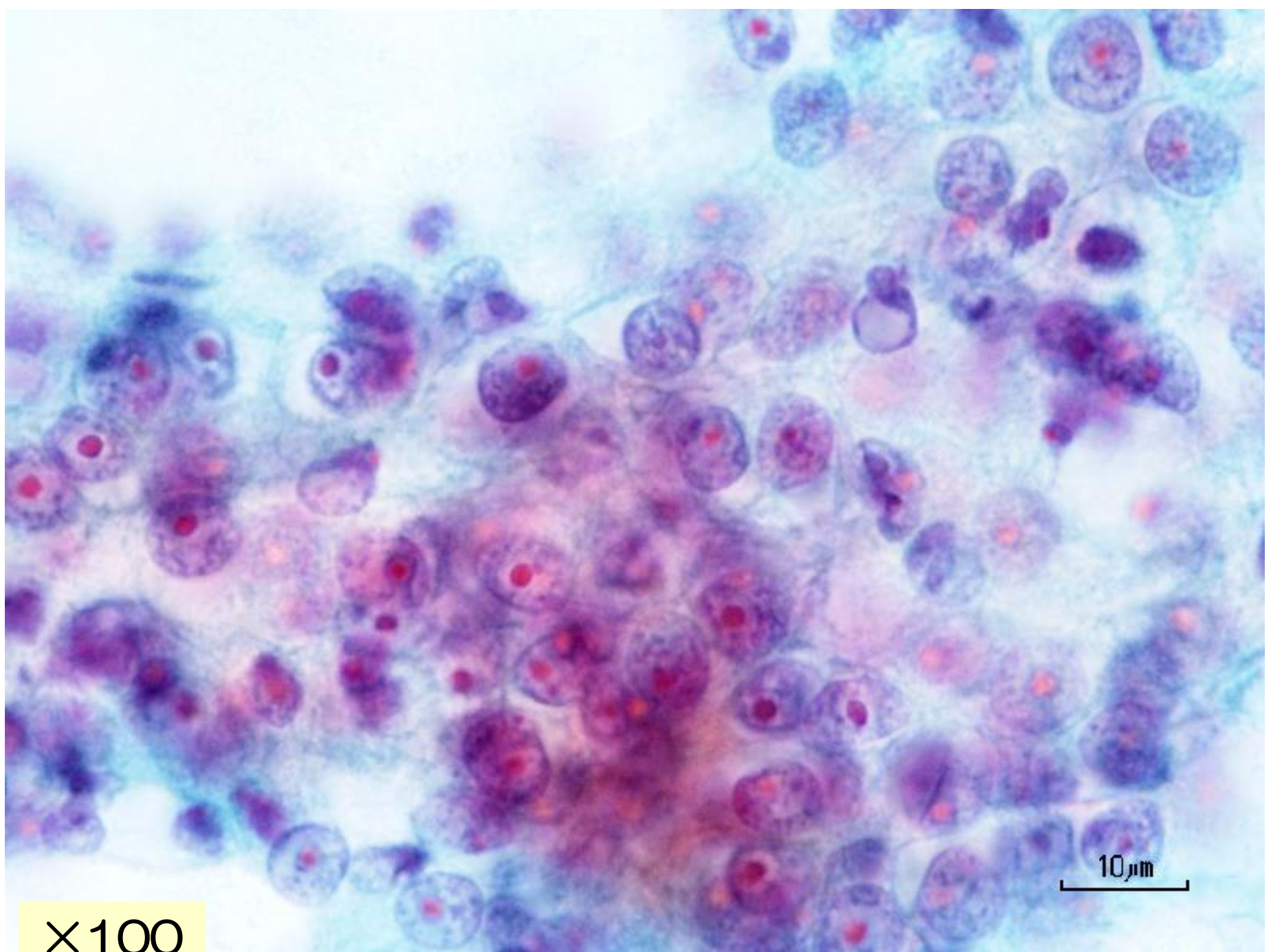

×100











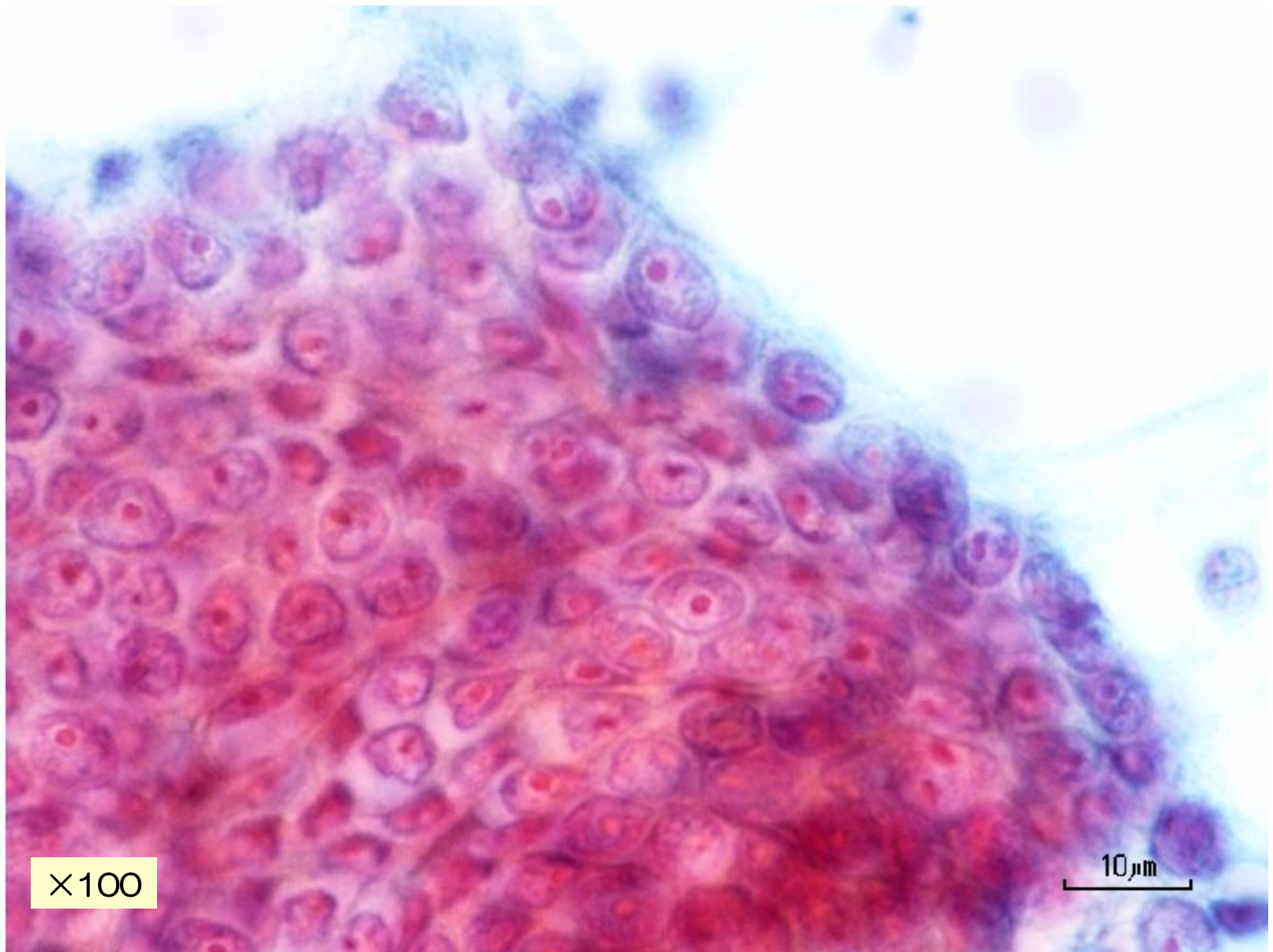

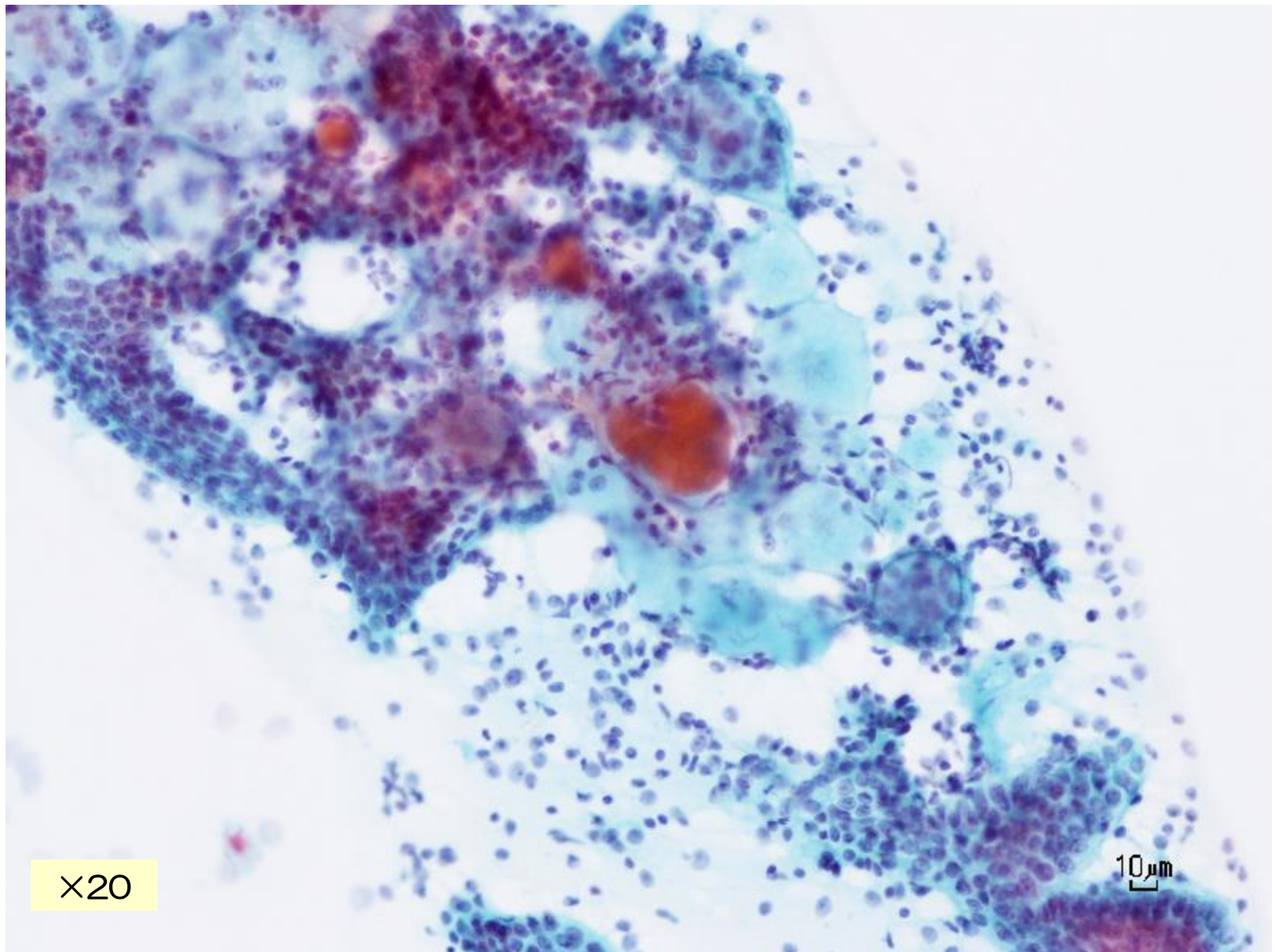

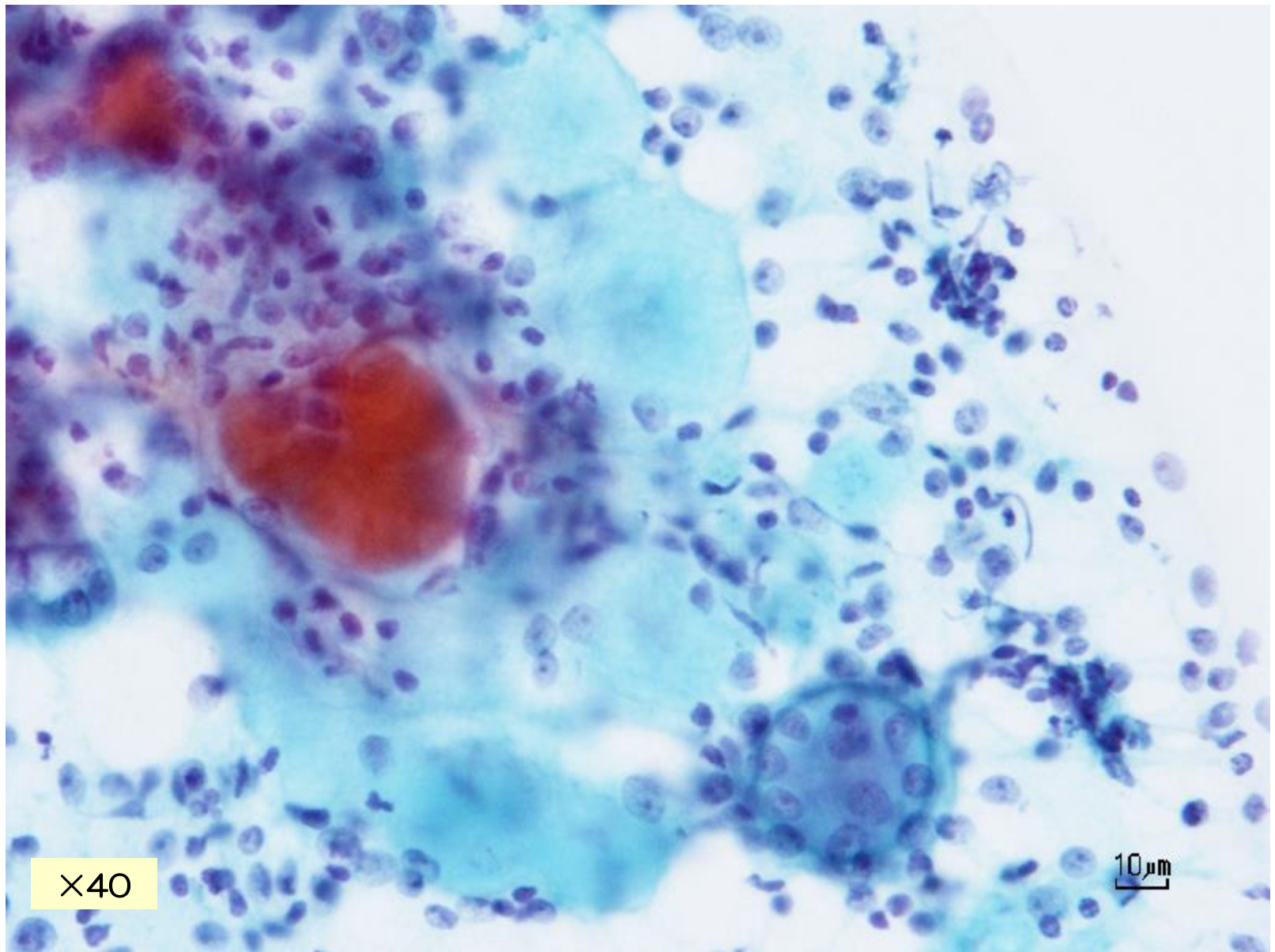



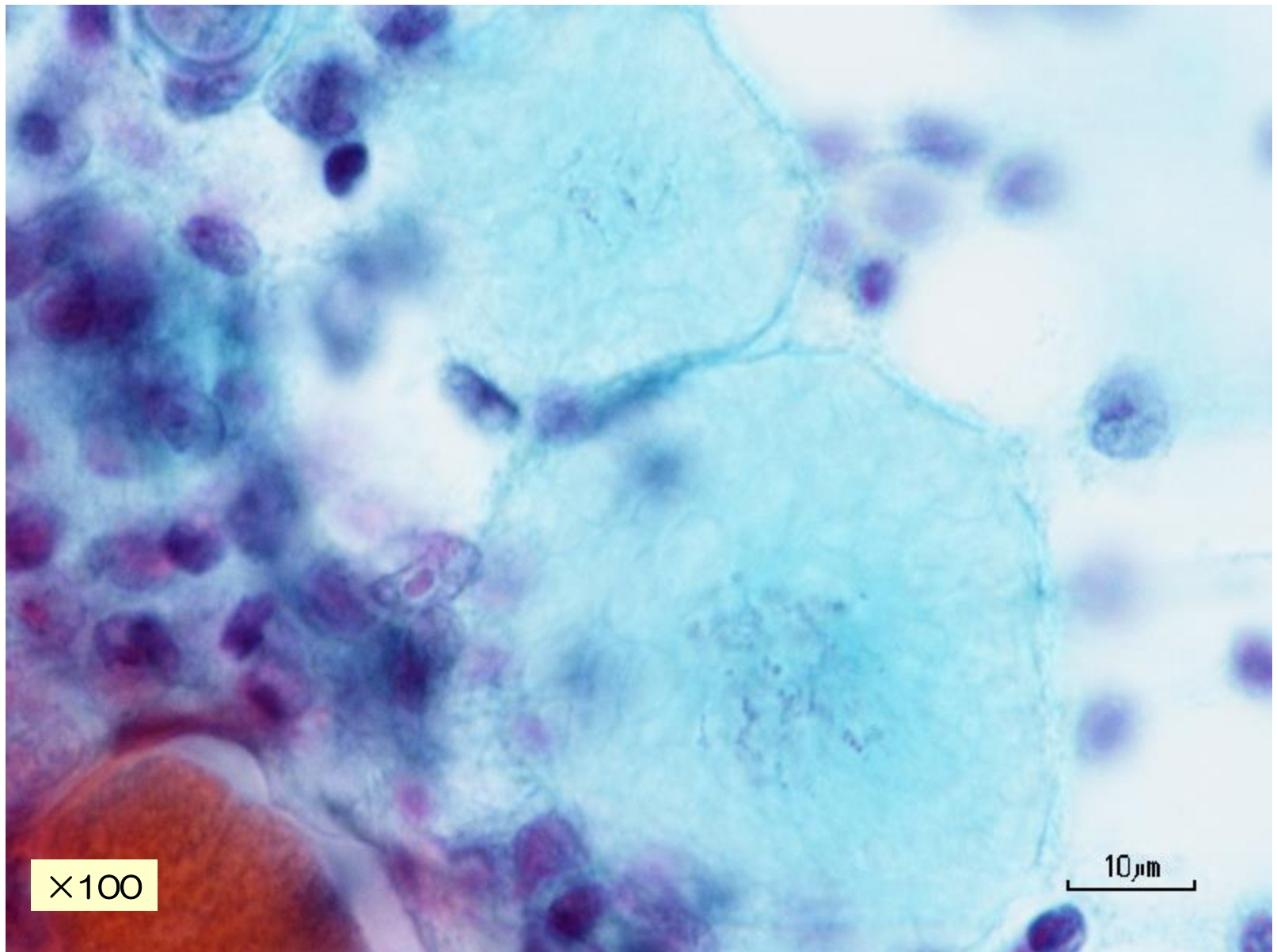

×100

10 μm



選拔肢

1. 線維腺腫
2. 腺筋上皮腫
3. 浸潤性乳管癌 充實型
4. 基質產生癌
5. 腺樣囊胞癌

