第33回関東臨床細胞学会 スライドカンファレンス

体腔液

症例

- 年齢, 性別: 80歳代, 男性
- 喫煙歴: なし
- アスベスト暴露歴: 不明
- 既往歴: 大腸癌(10年前)
- 臨床情報: 呼吸困難を主訴に当院受診. 左胸水貯留を認め, 原因の精査と胸水ドレナージ目的で緊急入院となり, 細胞診が施行された.
- 胸水ヒアルロン酸値: 63,200 ng/mL
- 検体: 左胸水



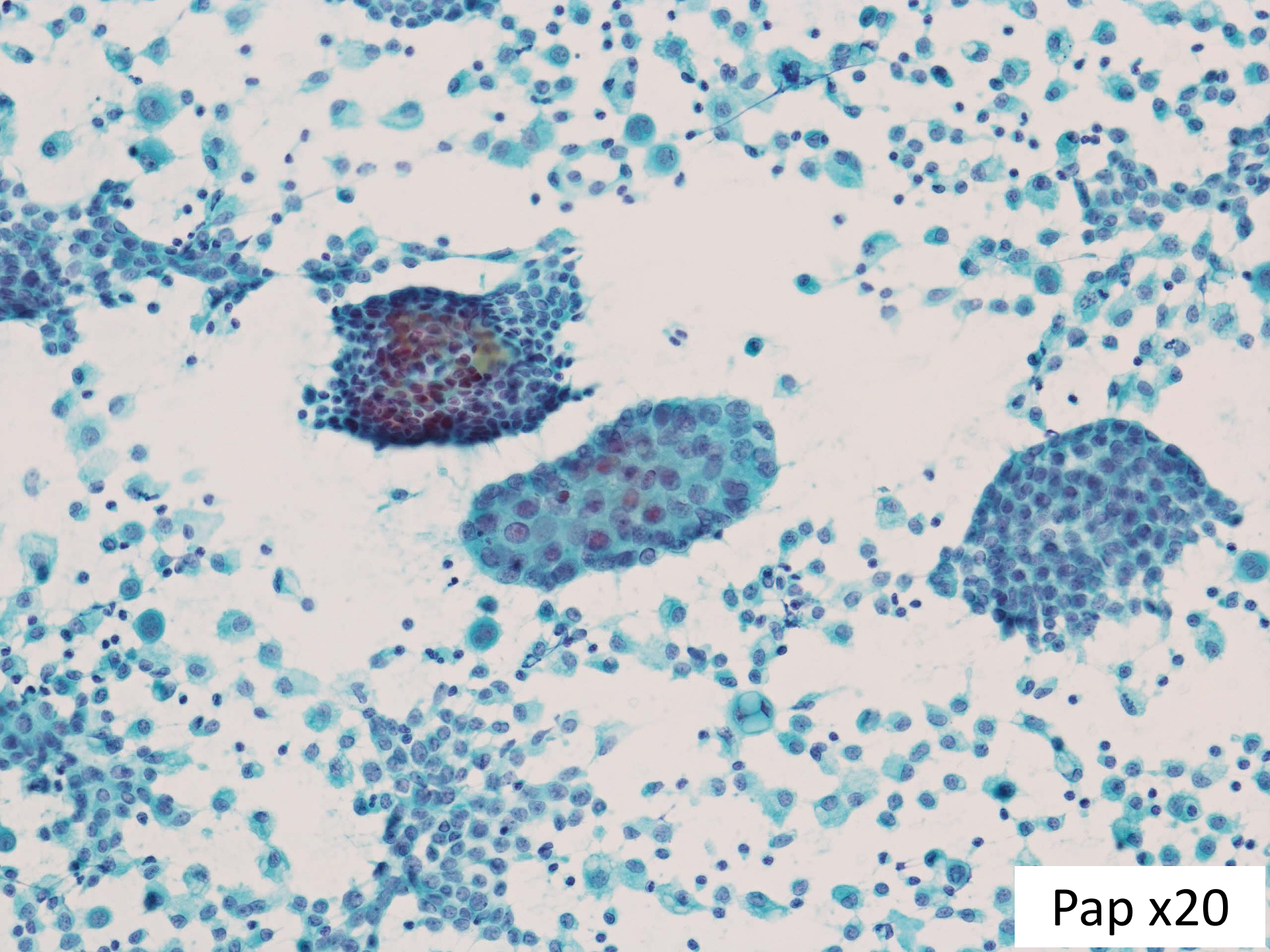

Pap x20



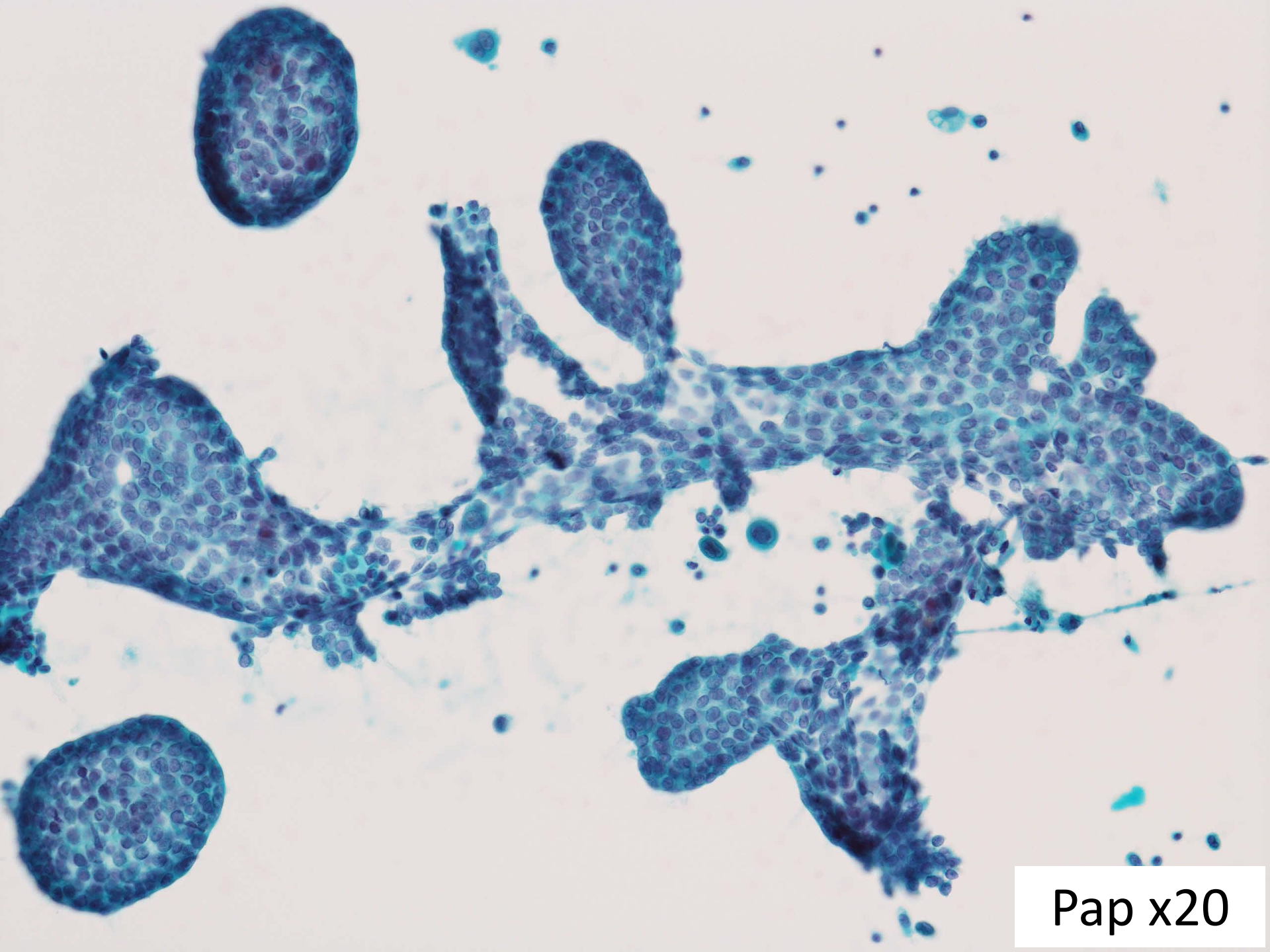

Pap x20



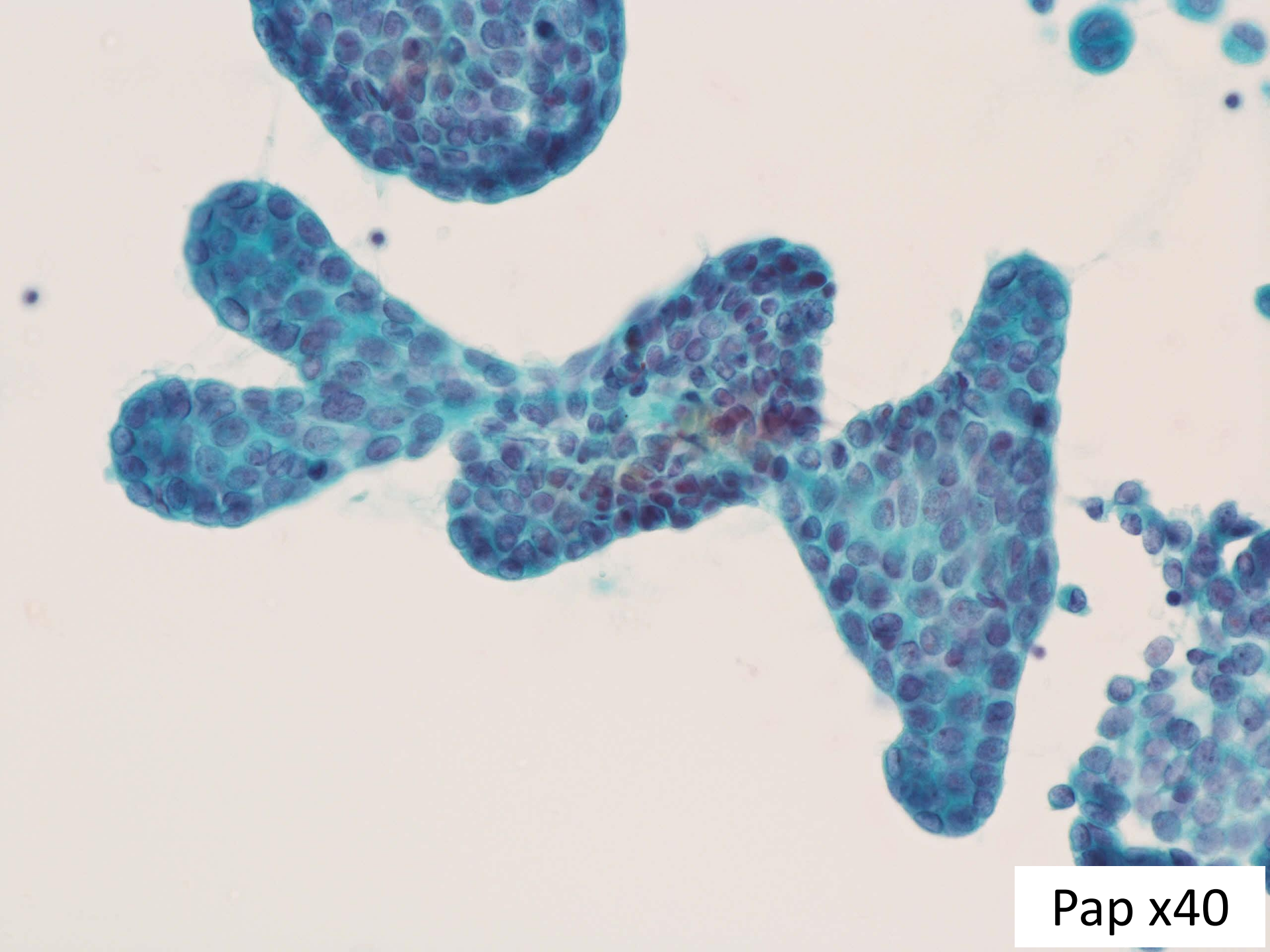

Pap x40



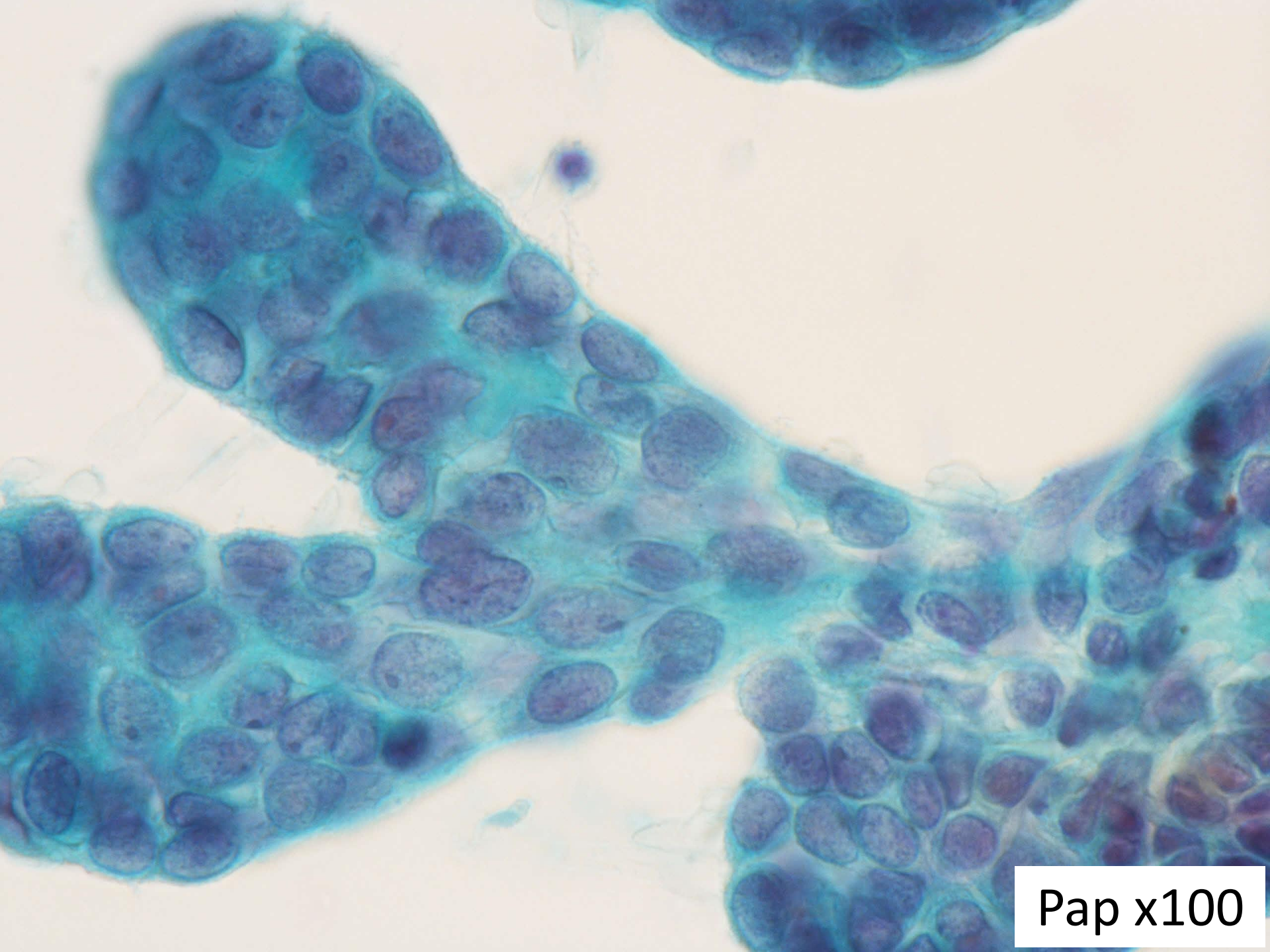

Pap x100



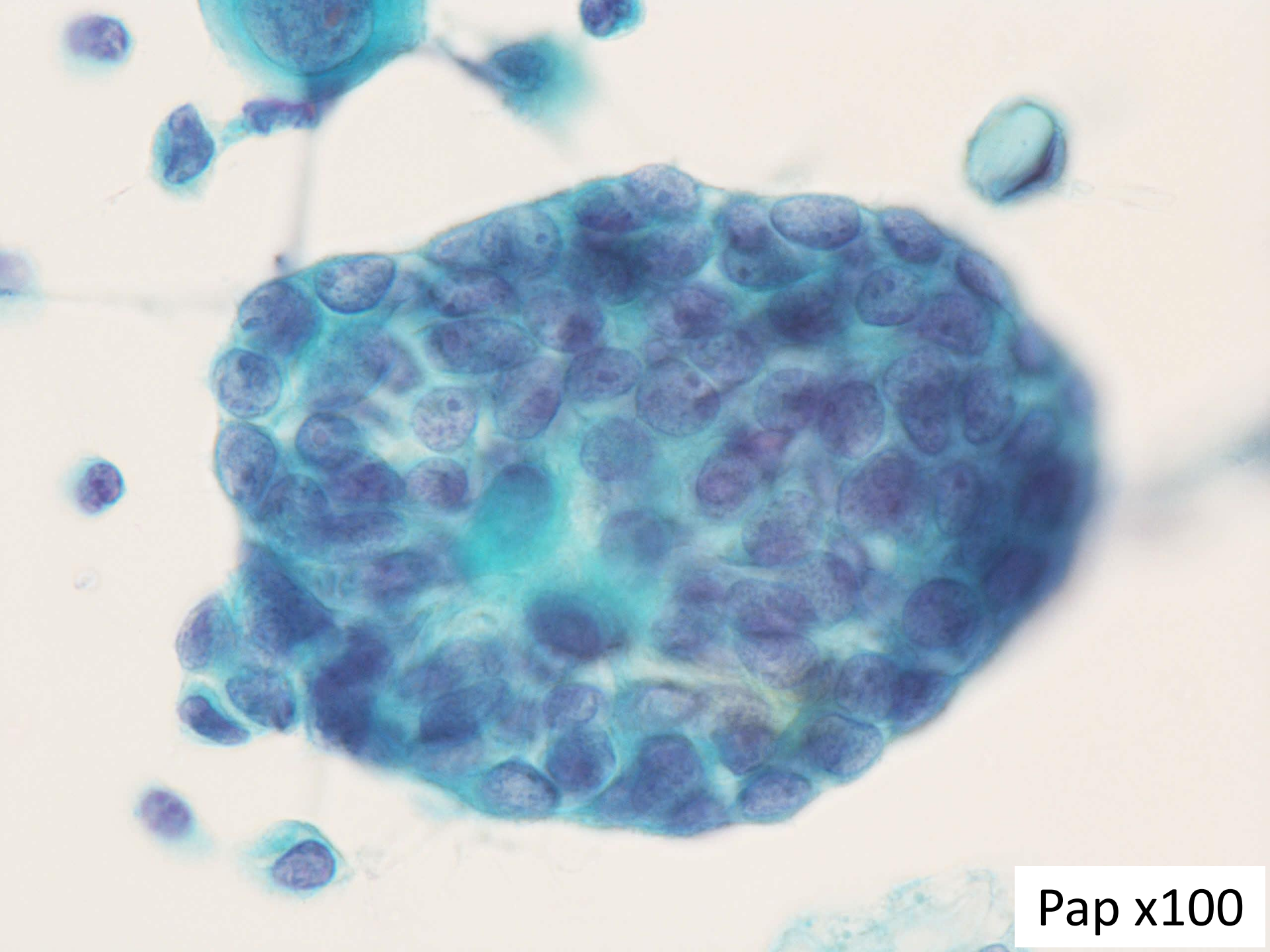

Pap x100



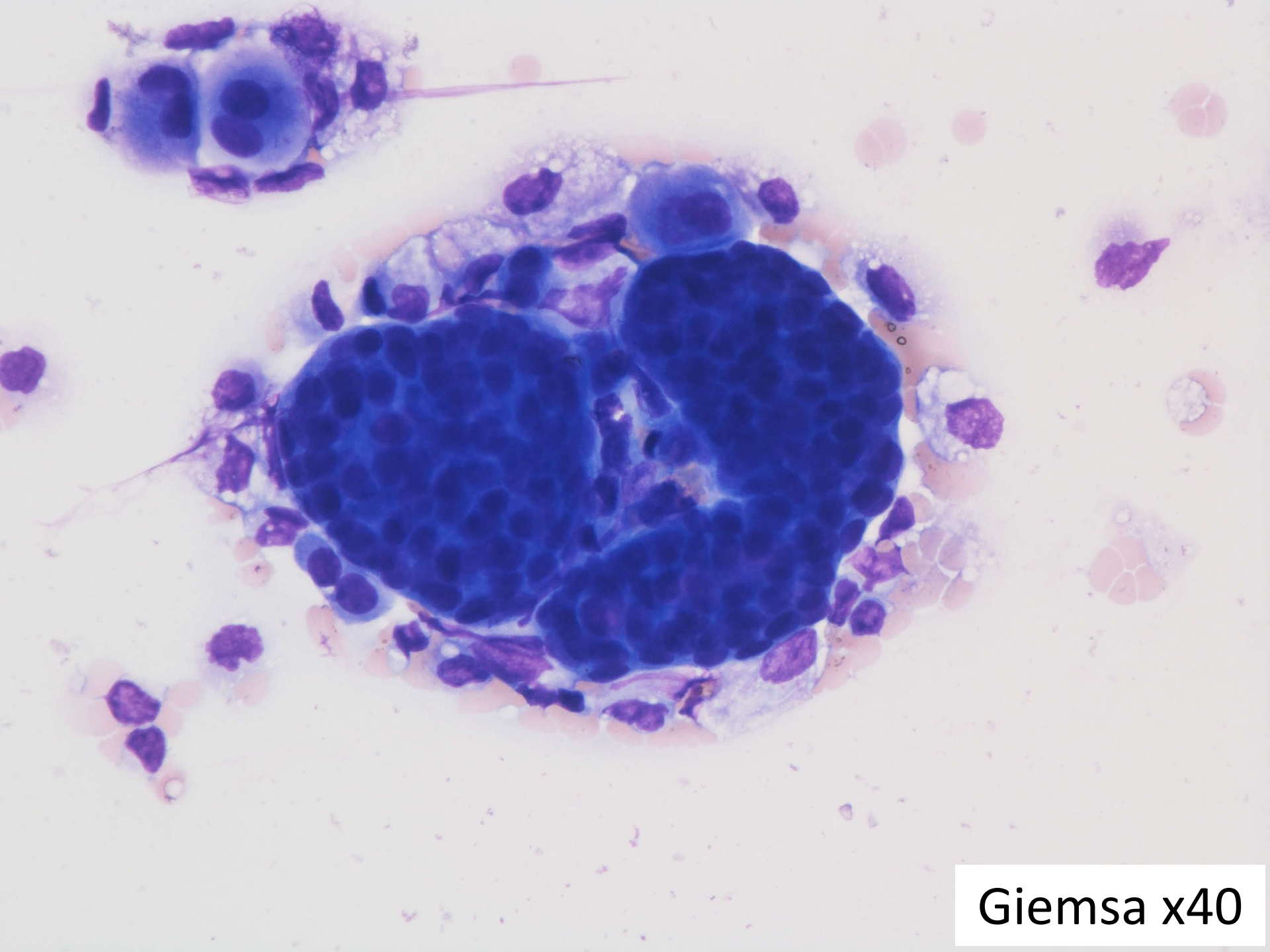

Giemsa x40



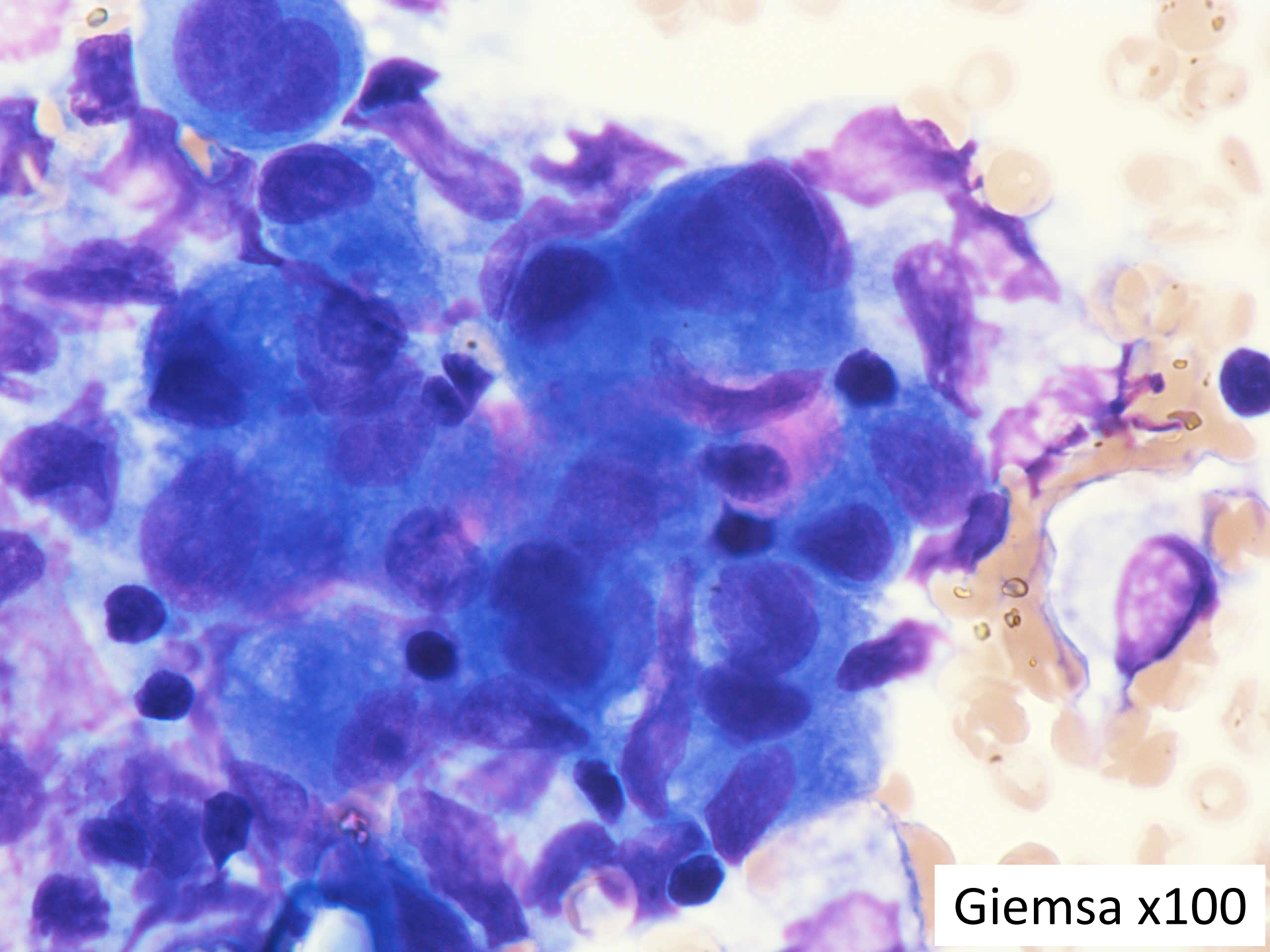

Giemsa x100

選択肢

1. 反応性中皮細胞
2. 腺癌(肺原発)
3. 腺癌(大腸原発)
4. 悪性中皮腫
5. 高分化乳頭状中皮腫