

# 症例：体腔液

東海大学医学部附属八王子病院  
臨床検査技術科病理検査室

小林 莉来

- 65歳男性

- 臨床情報：

下腹部痛あり他院受診。CTで胸腹部のリンパ節腫脹を指摘され当院紹介。発熱・寝汗・体重減少なし。

- 既往歴：

慢性腎炎から慢性腎臓病となり20年前より透析開始。

材料：胸水



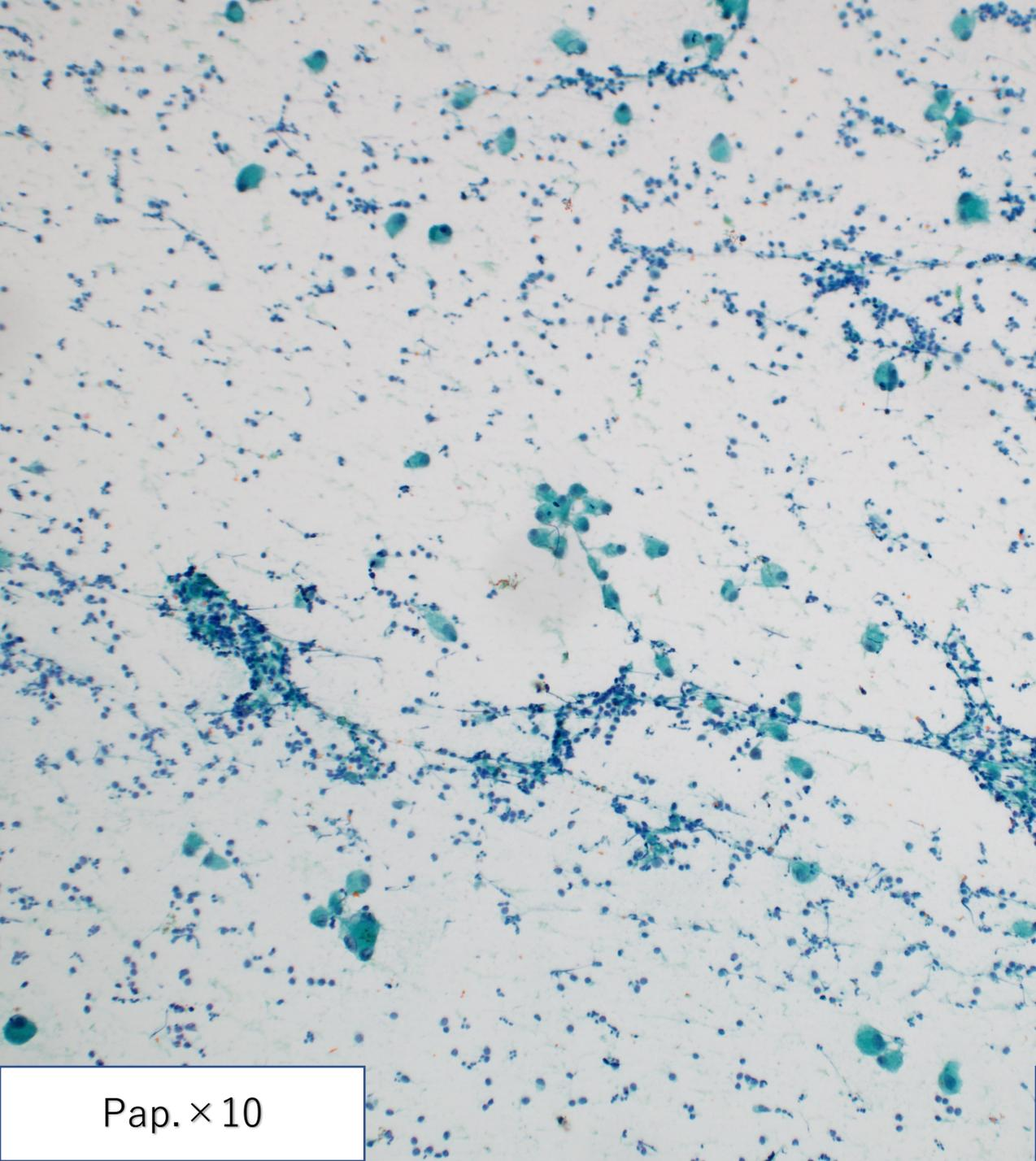

Pap. × 10



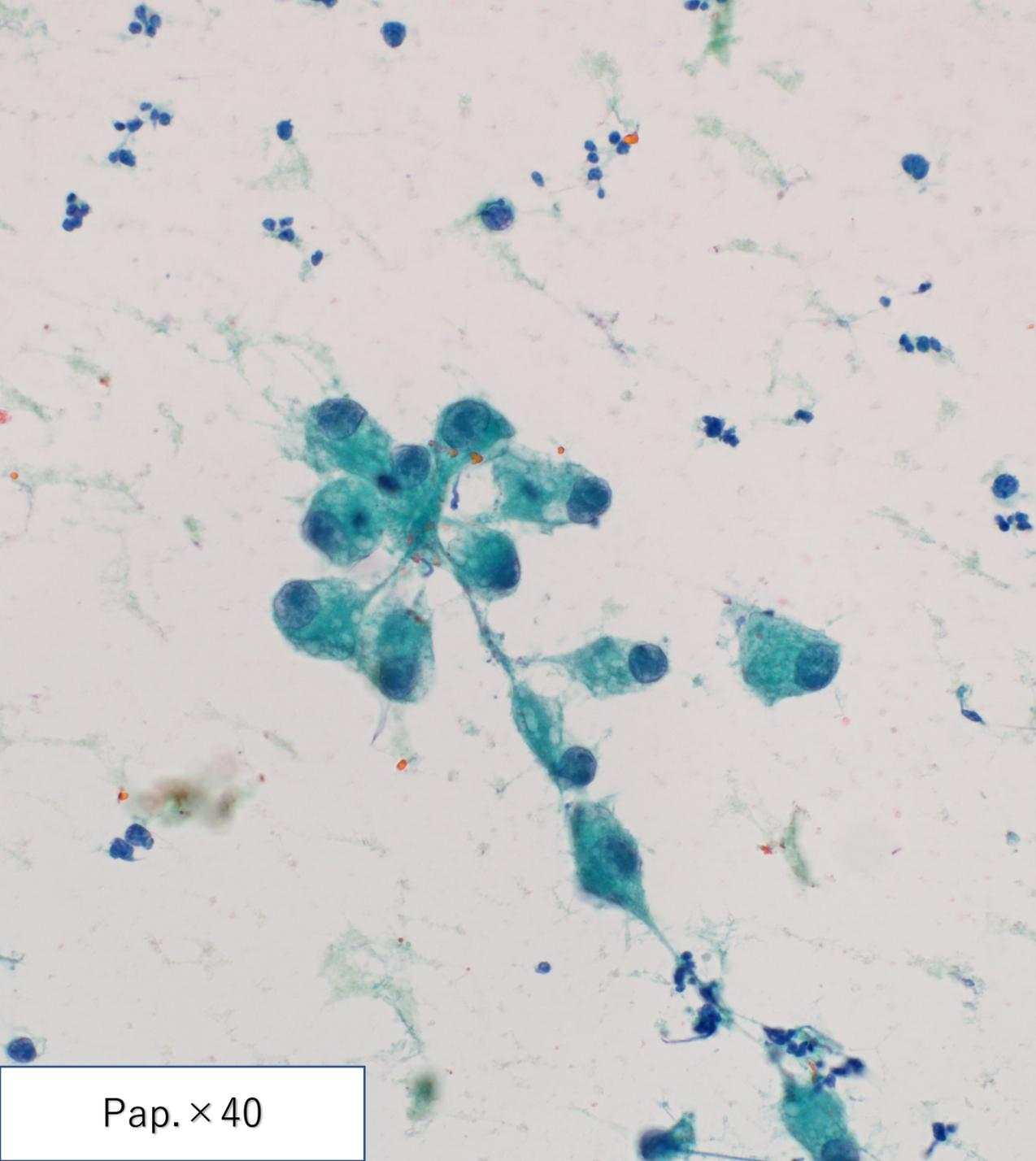

Pap. × 40



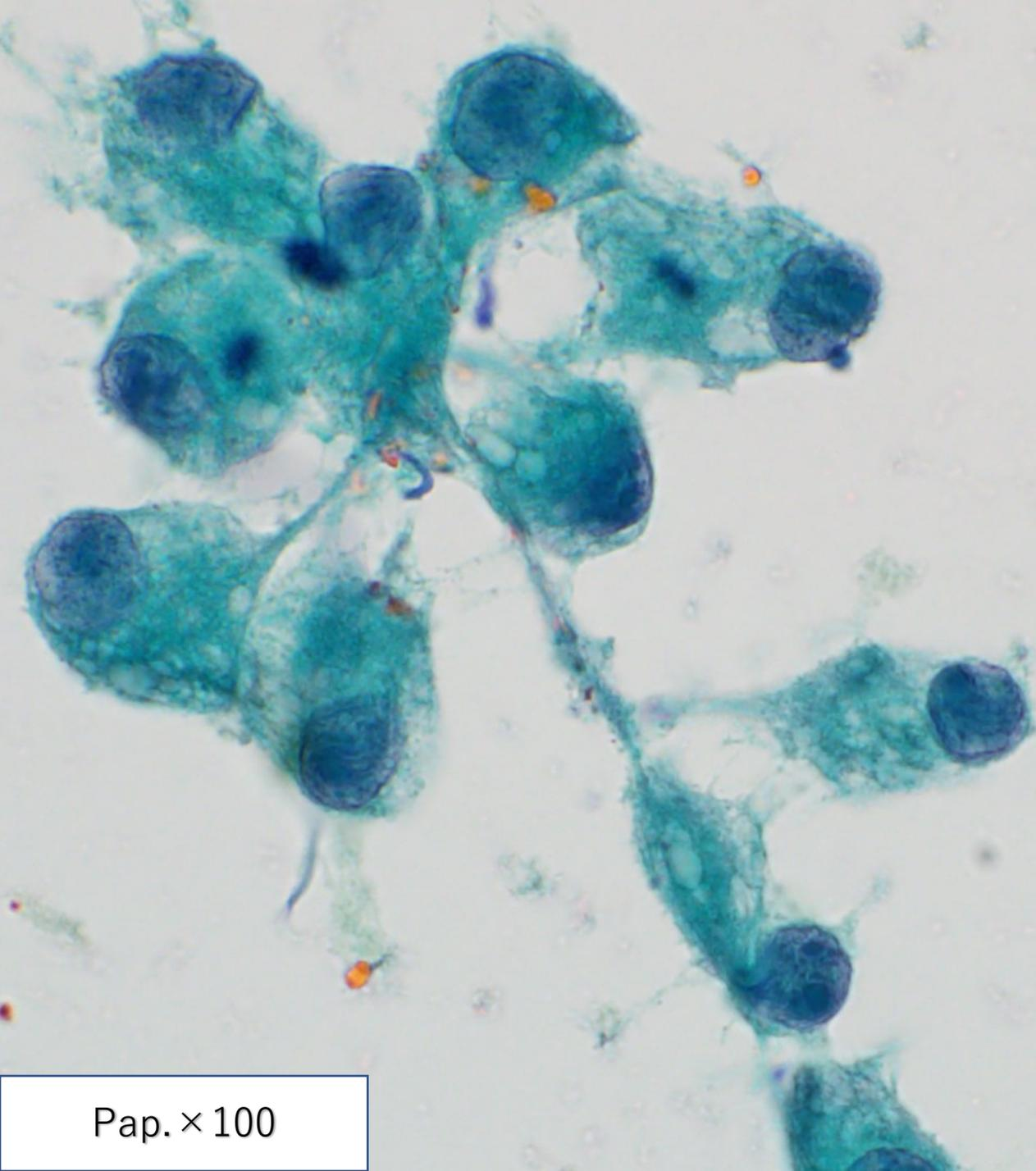

Pap.  $\times 100$



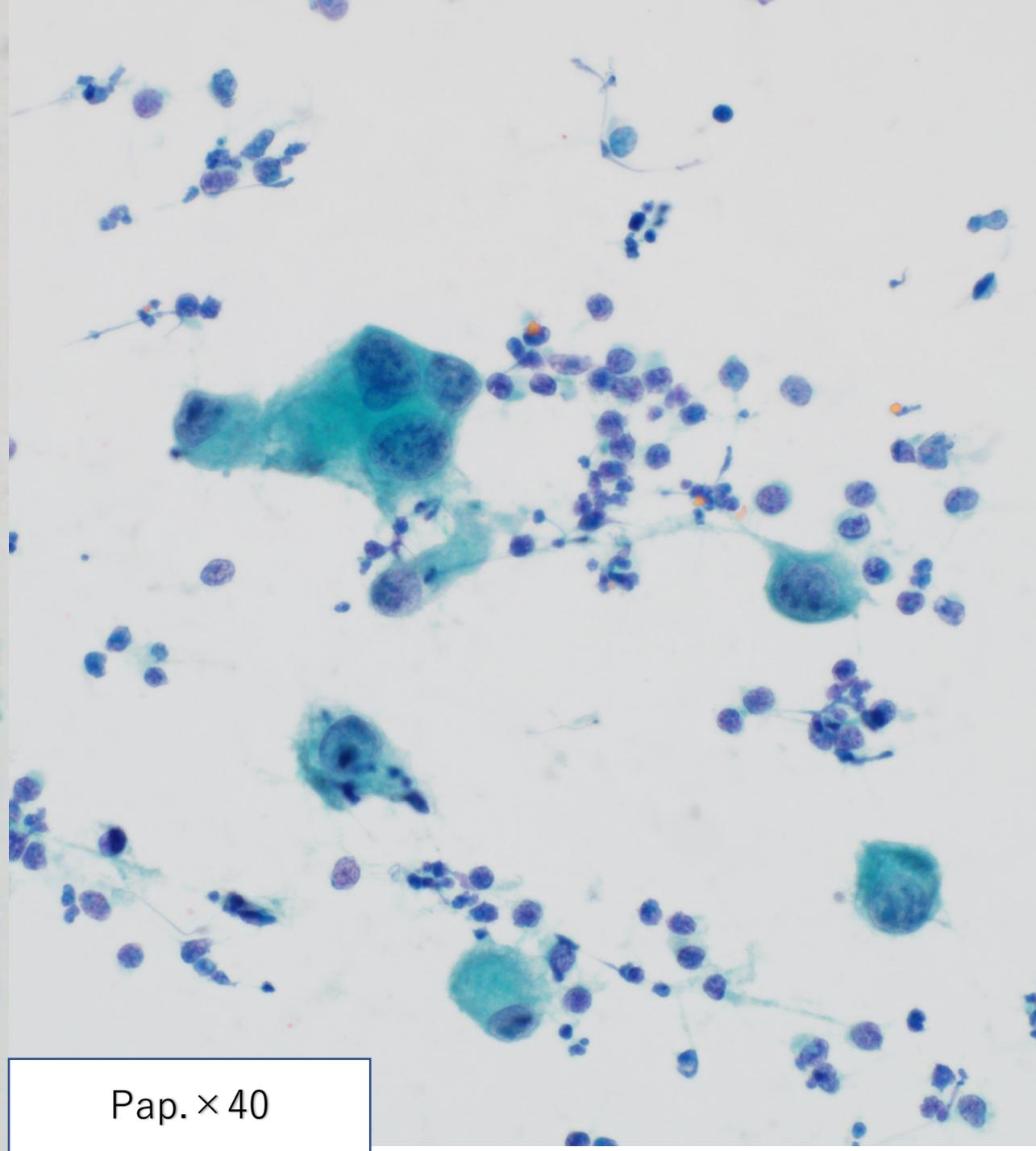

Pap.  $\times 40$



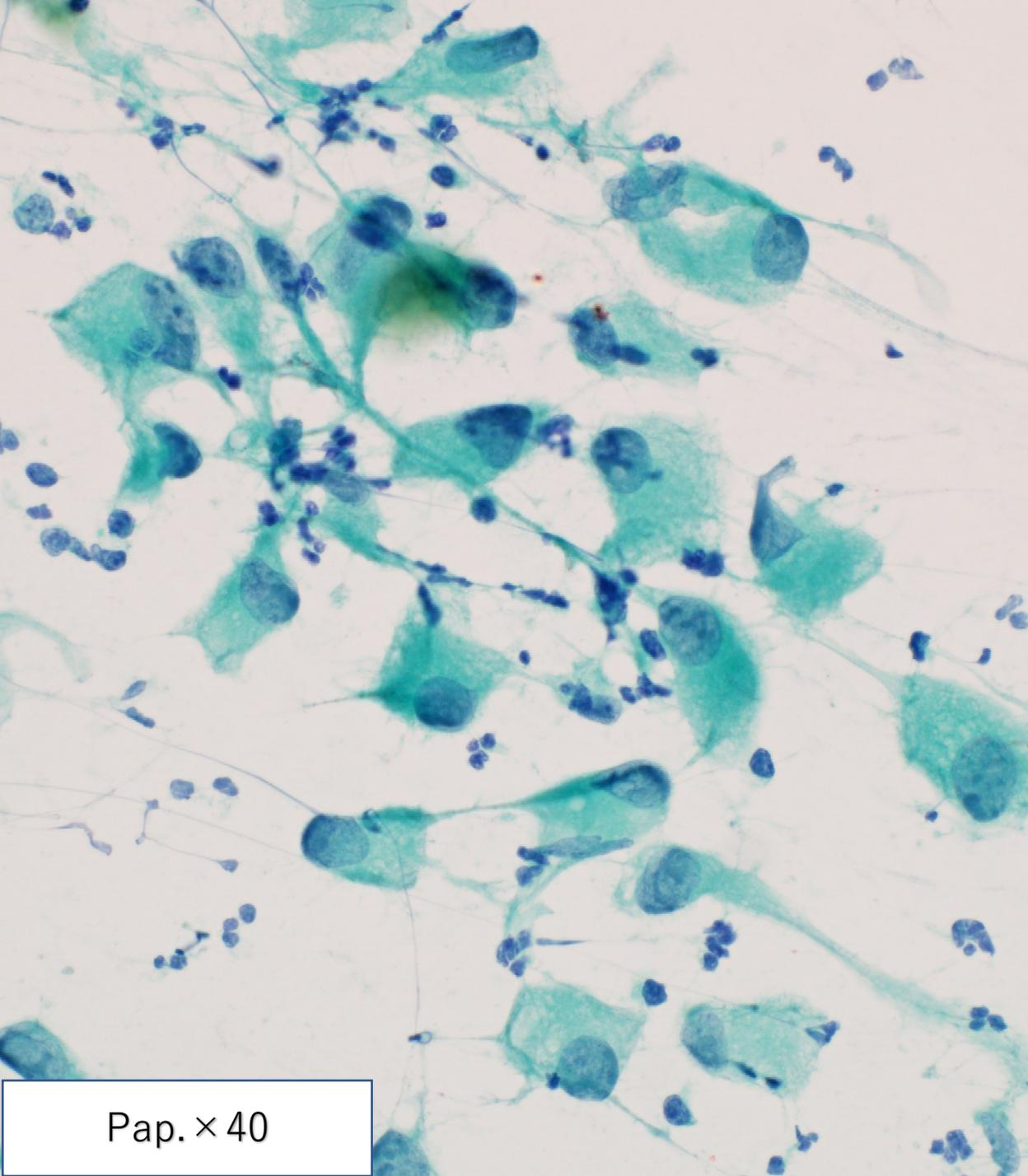

Pap. × 40



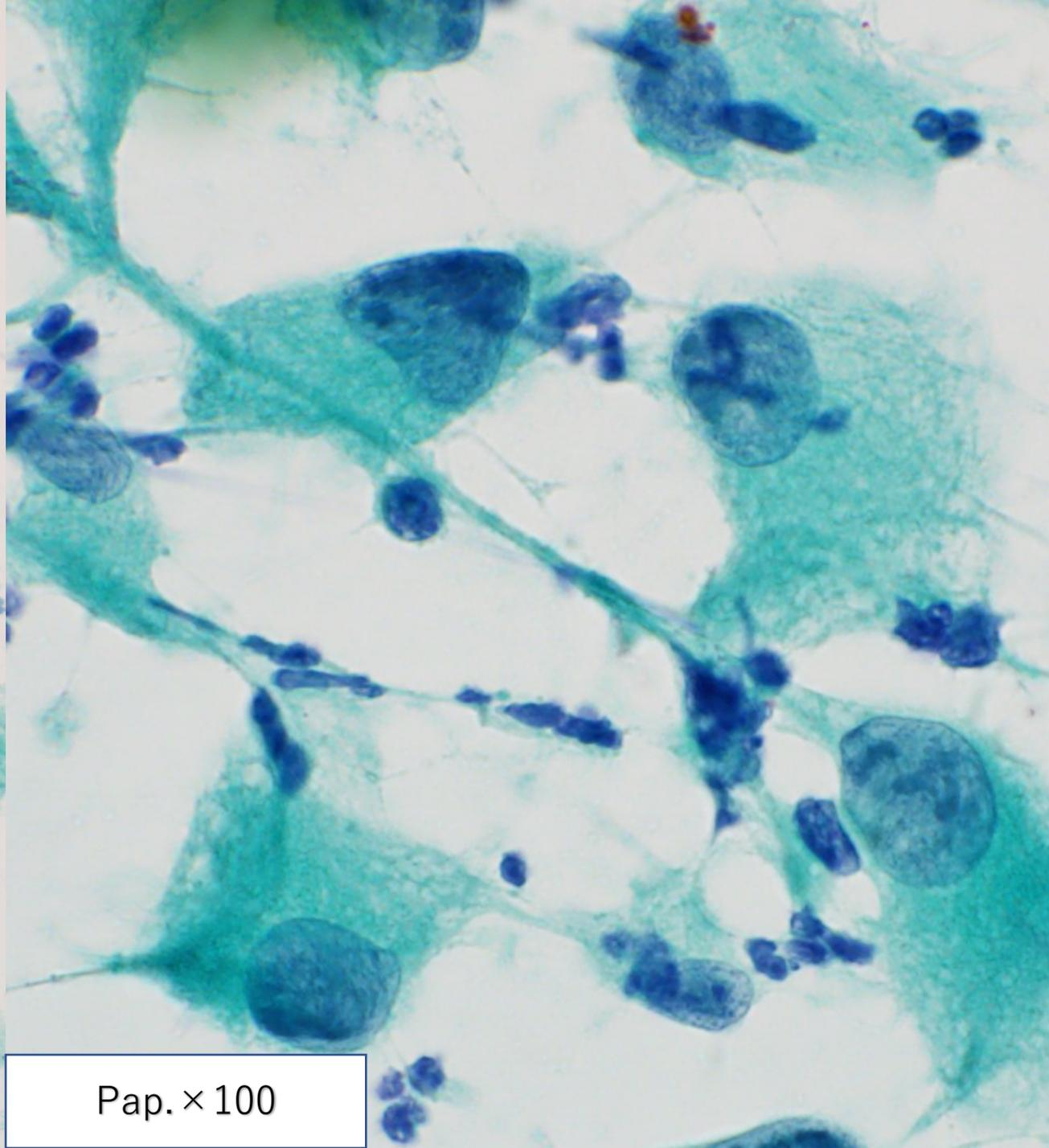

Pap. × 100