

スライドカンファレンス 症例 1

頭頸部 唾液腺

東京医科大学 人体病理学分野
平井 秀明

患者情報

症 例: 70代男性

主 訴: 舌痛

既往歴: 特記事項なし

現病歴: 舌痛を自覚し、当院耳鼻科を受診した。
舌右縁に2.3cm大の白色隆起性病変を
指摘された。MRIで、上記の白色隆起性
病変とは別に、口腔底に2.8cm大の腫瘍
が認められた。口腔底腫瘍の精査目的
に穿刺吸引細胞診が行われた。

検 体: 口腔底の腫瘍の穿刺吸引塗抹標本

MRI



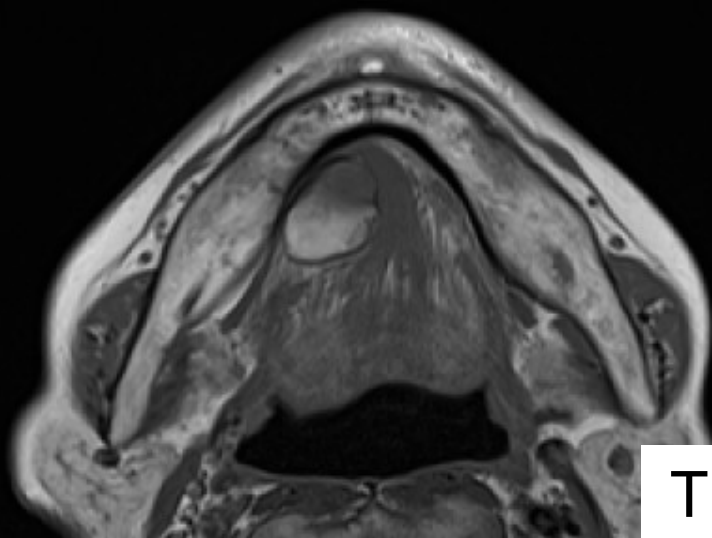

T1WI



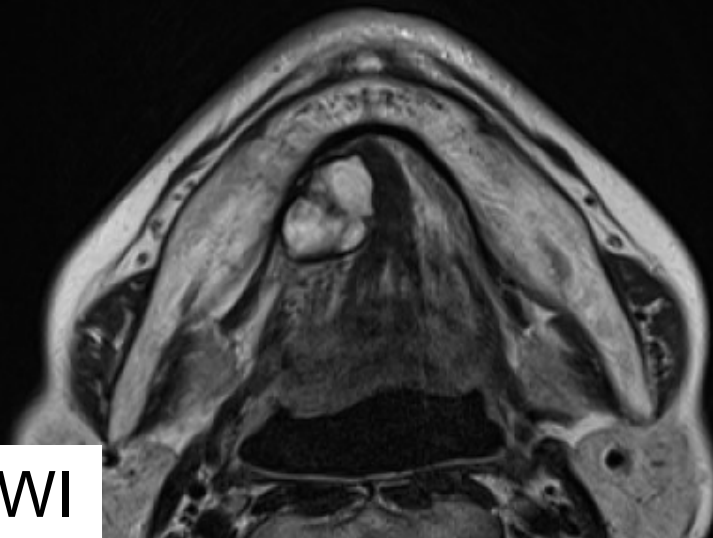

T2WI



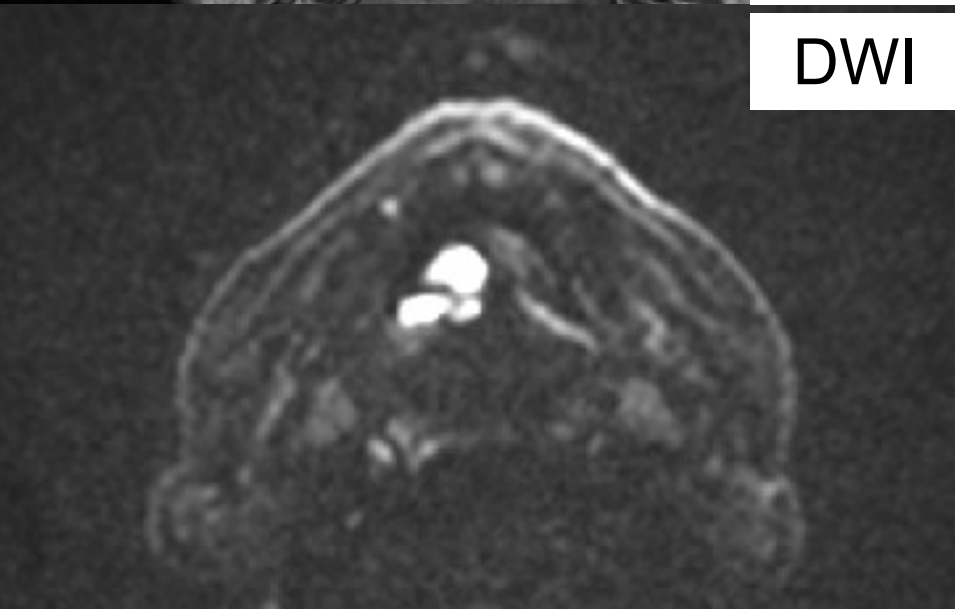

DWI



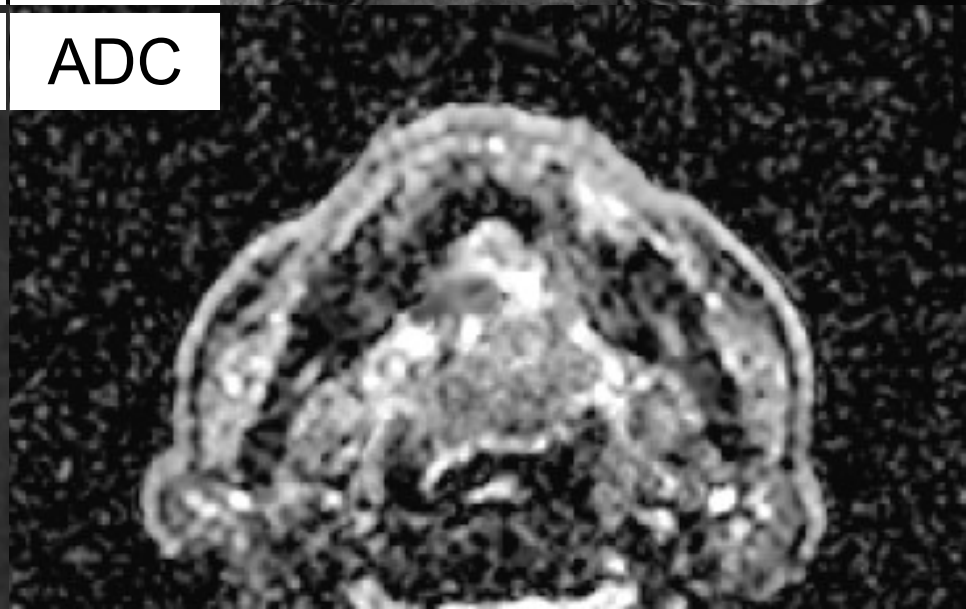

ADC



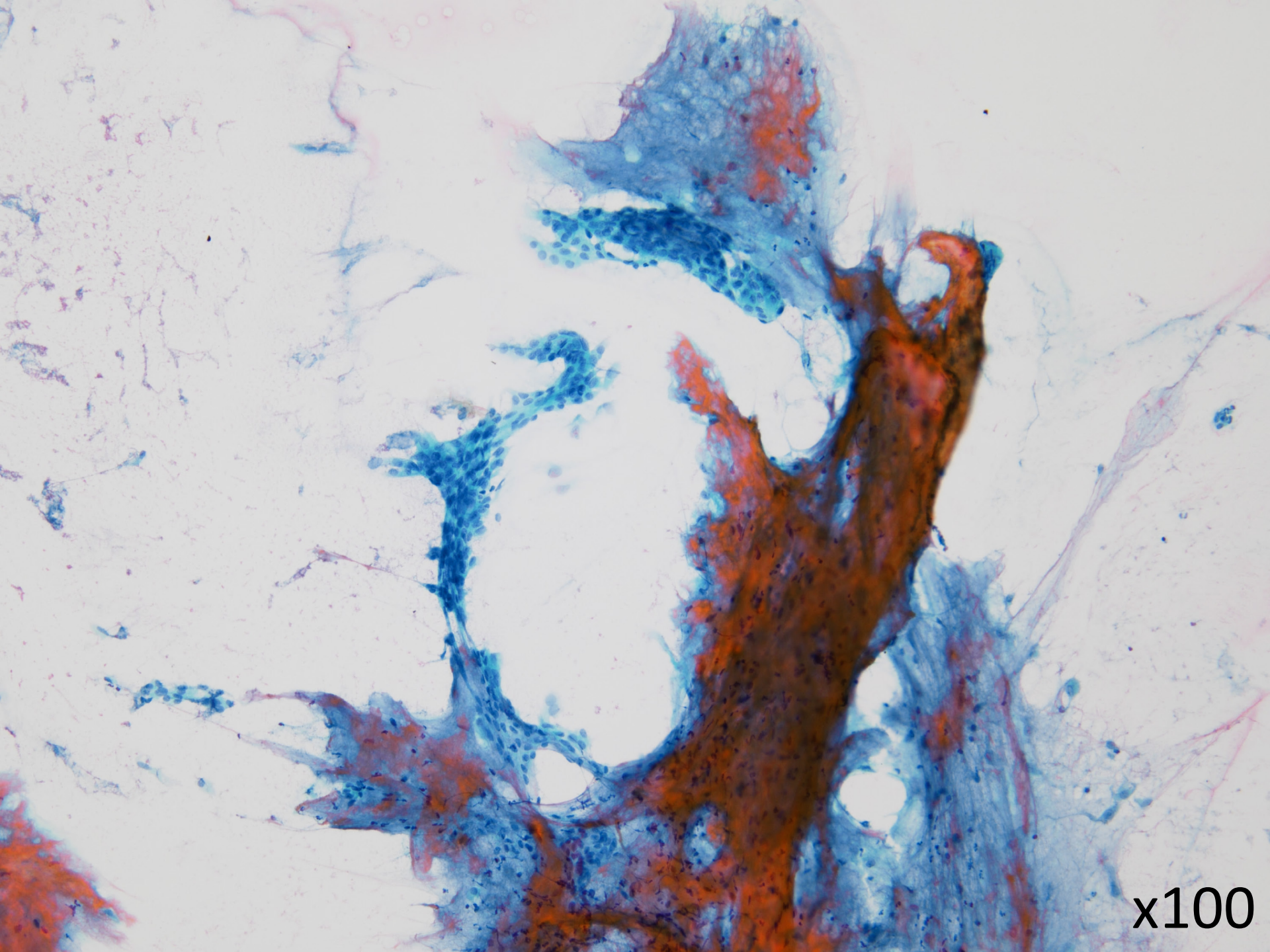

x100



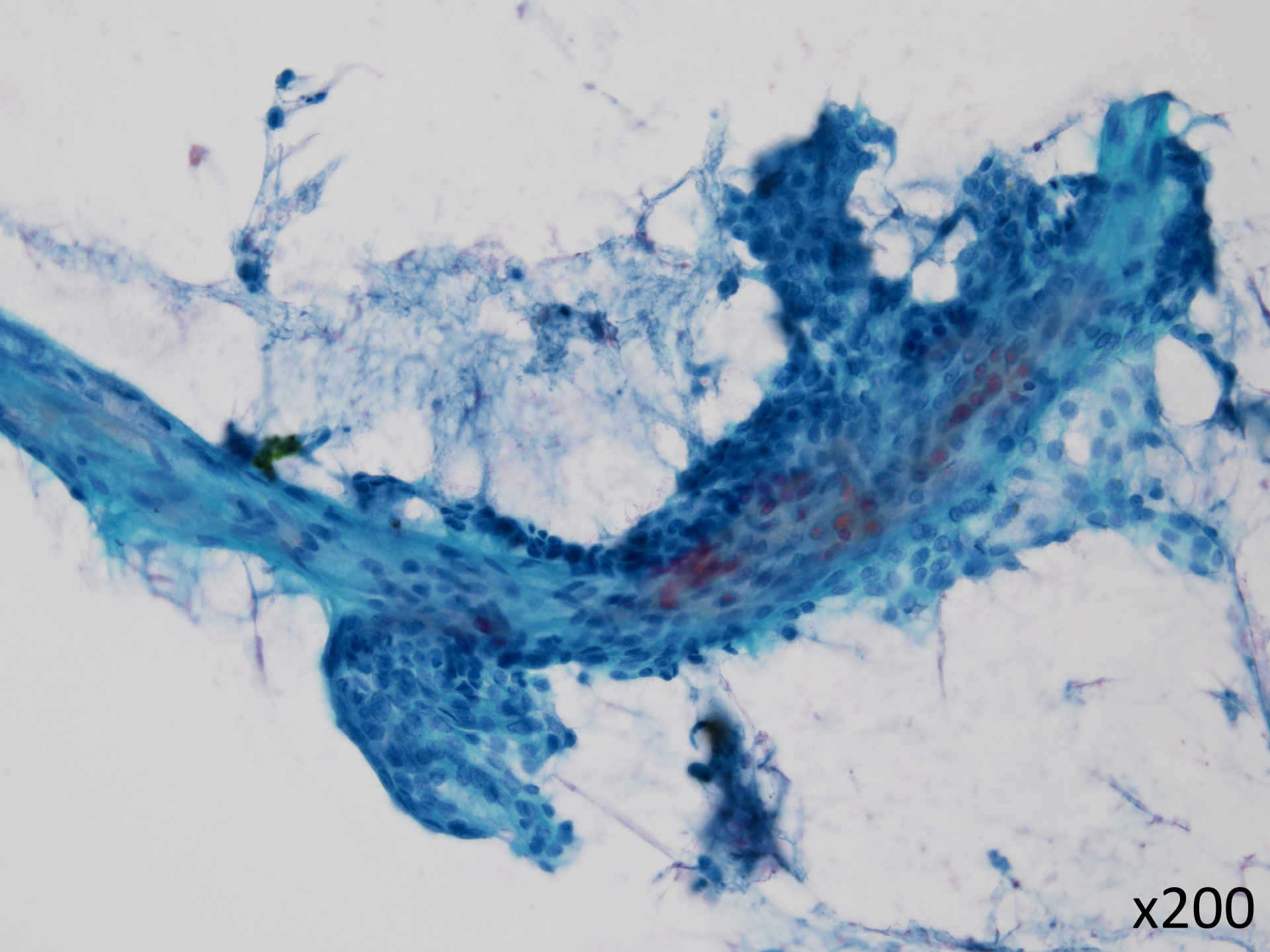

x200



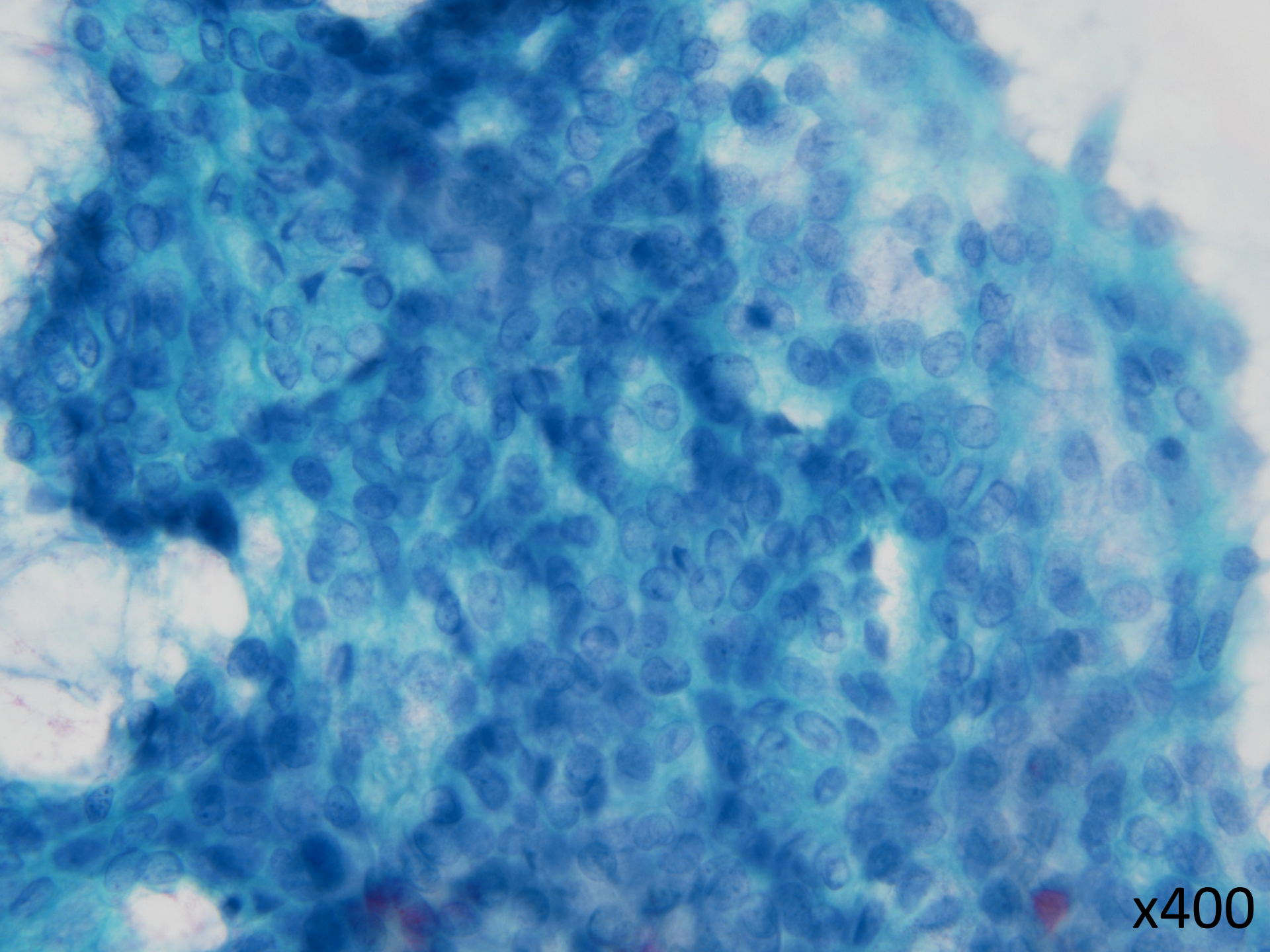

x400



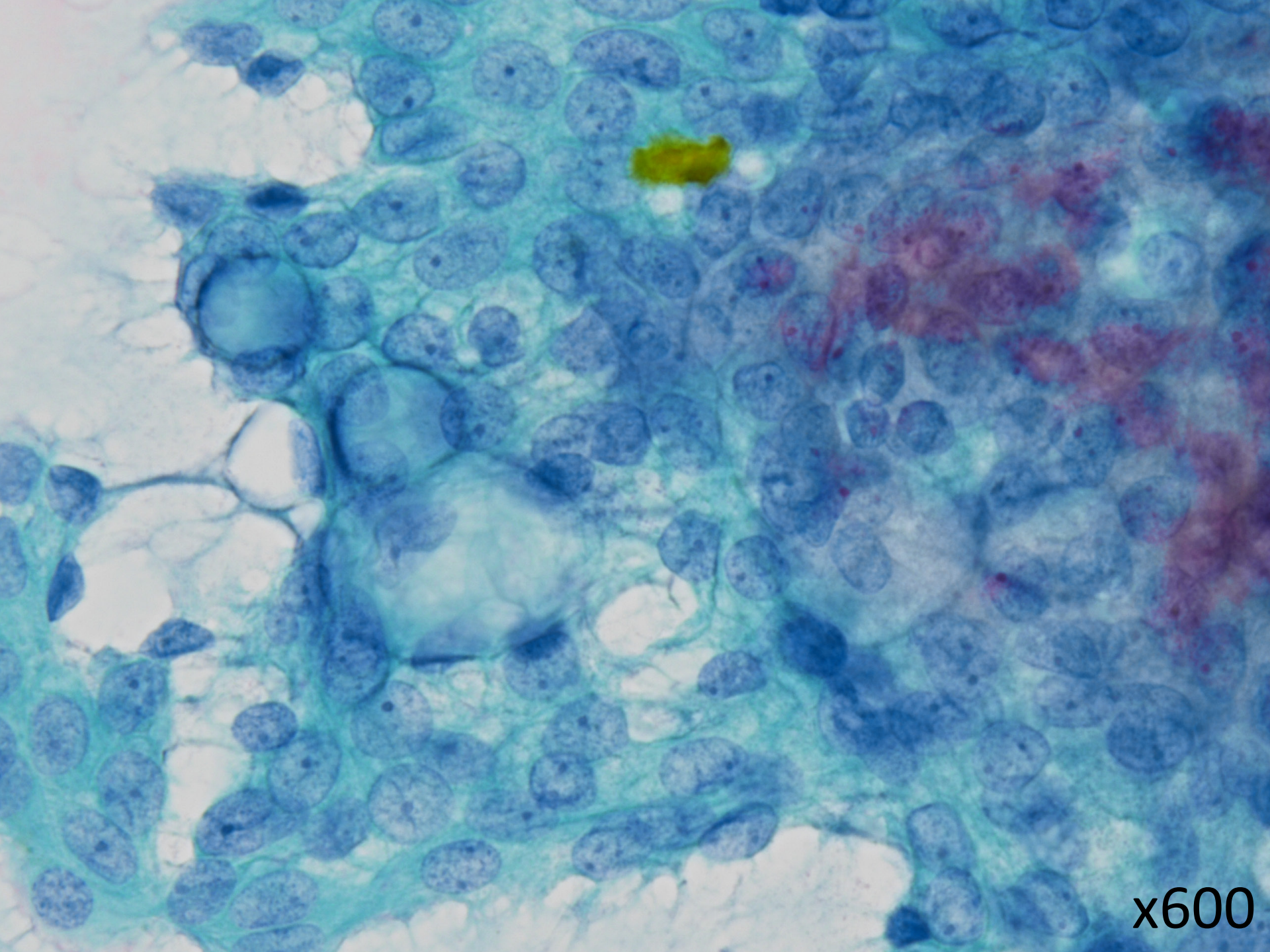

x600



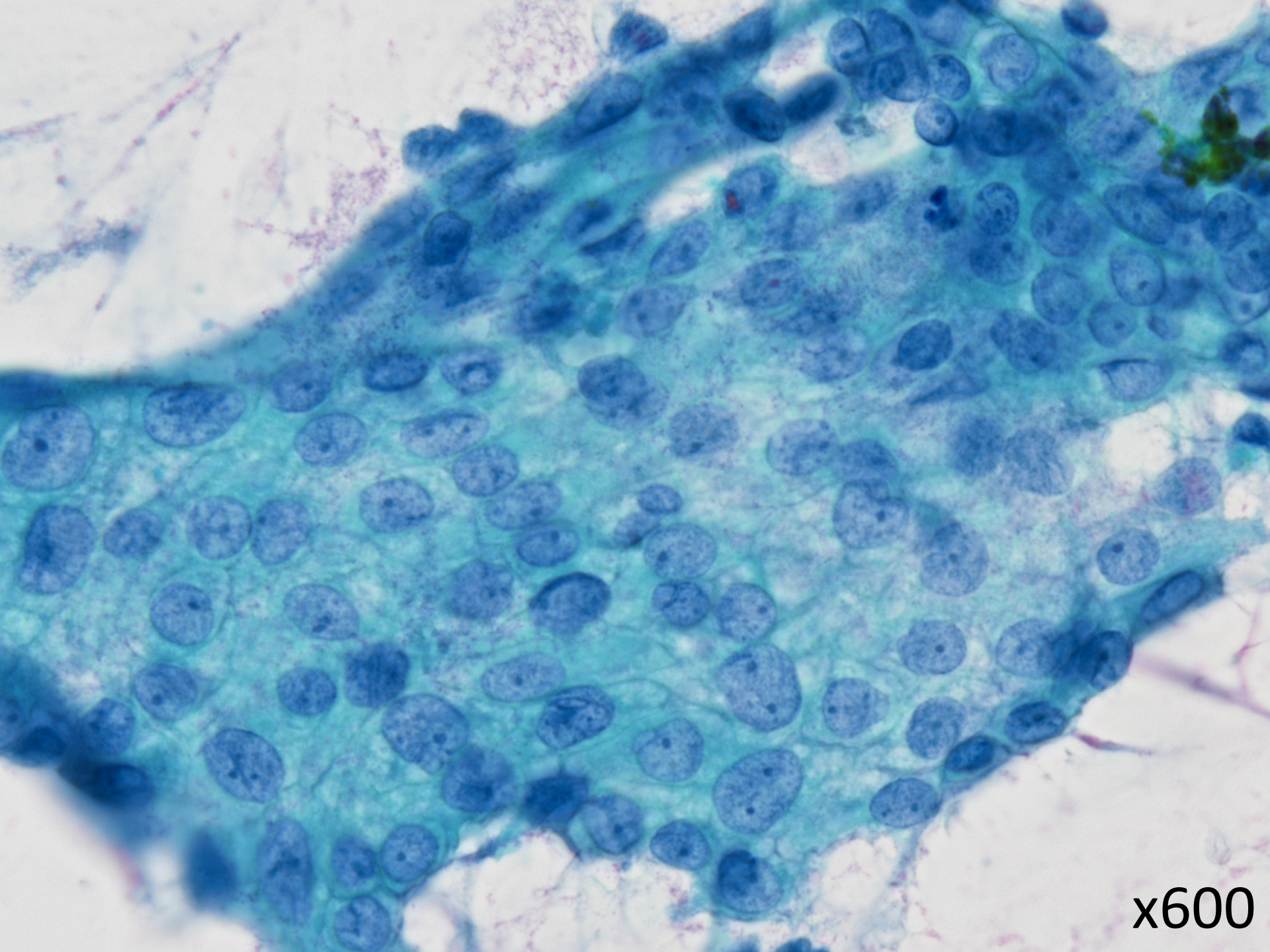

x600



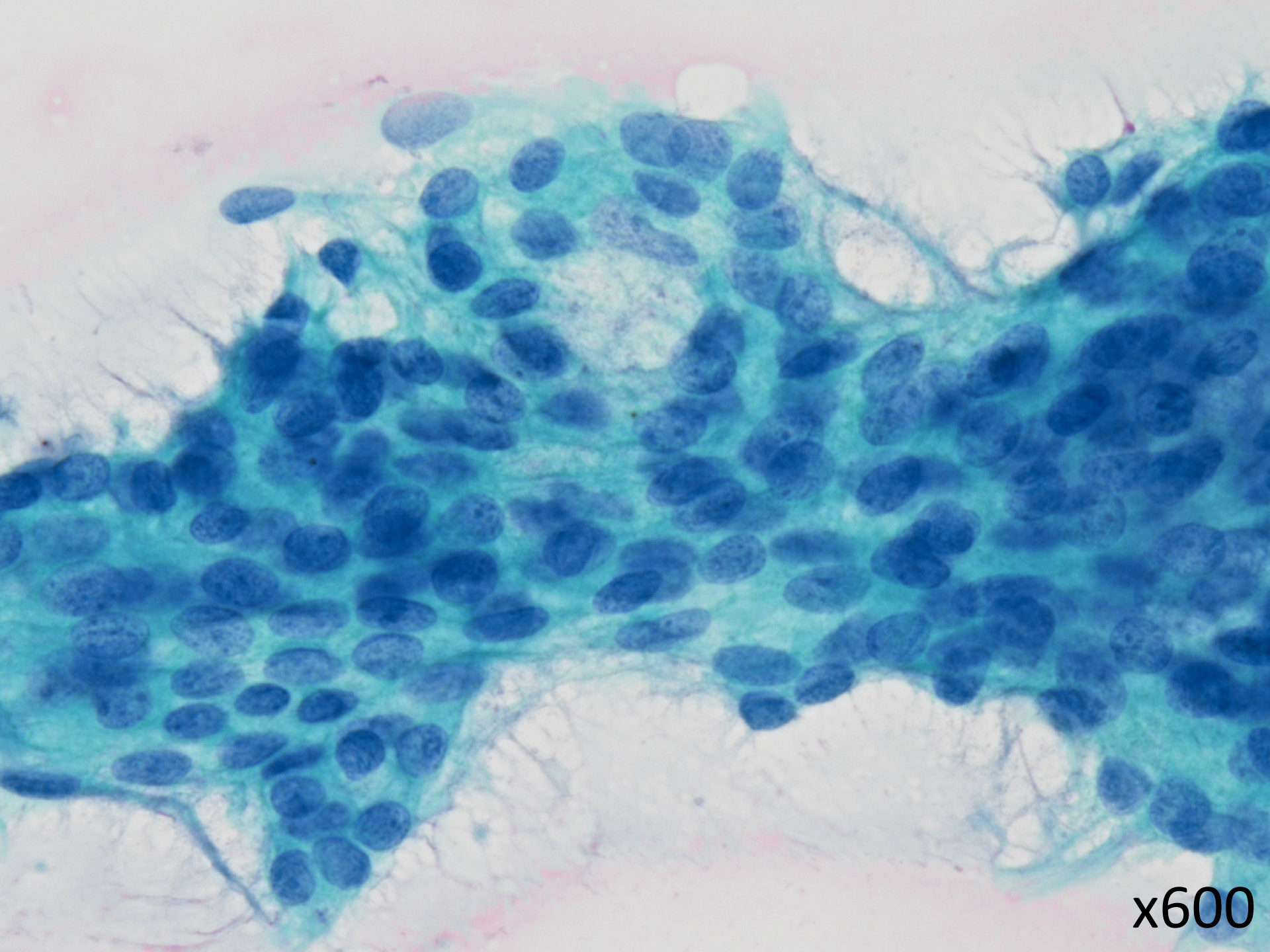

x600

選択肢

1. 多形腺腫
2. 多型腺癌
3. 分泌癌
4. 上皮筋上皮癌
5. 腺様嚢胞癌