

スライドカンファレンス 症例 3

呼吸器

帝京大学医学部附属病院病理部

小島 貴

患者情報

- ▶ 症例： 60代女性
- ▶ 喫煙歴： 20本×35年（BI=700）
- ▶ 既往歴・家族歴： 特記事項なし
- ▶ 経過： 健診にて胸部異常影を指摘
胸部CTにて右肺S9bに2cm大の充実性結節影
PET CTにて集積（+）
腫瘍マーカー（CEA,CA19-9,ProGRP,DUPAN-2）上昇なし
- ▶ 検体：術中迅速時腫瘍捺印

対物 × 10



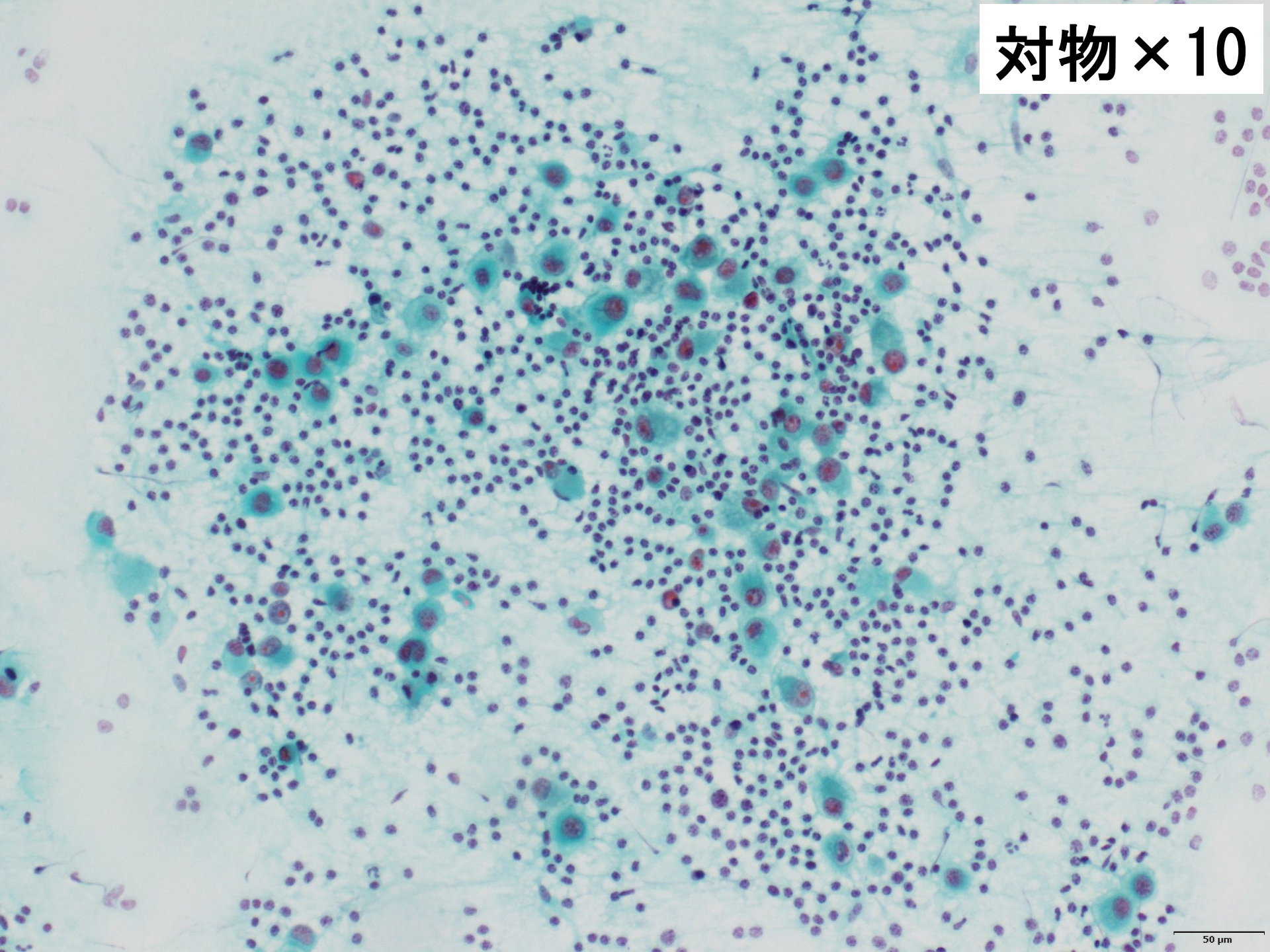

対物 × 20



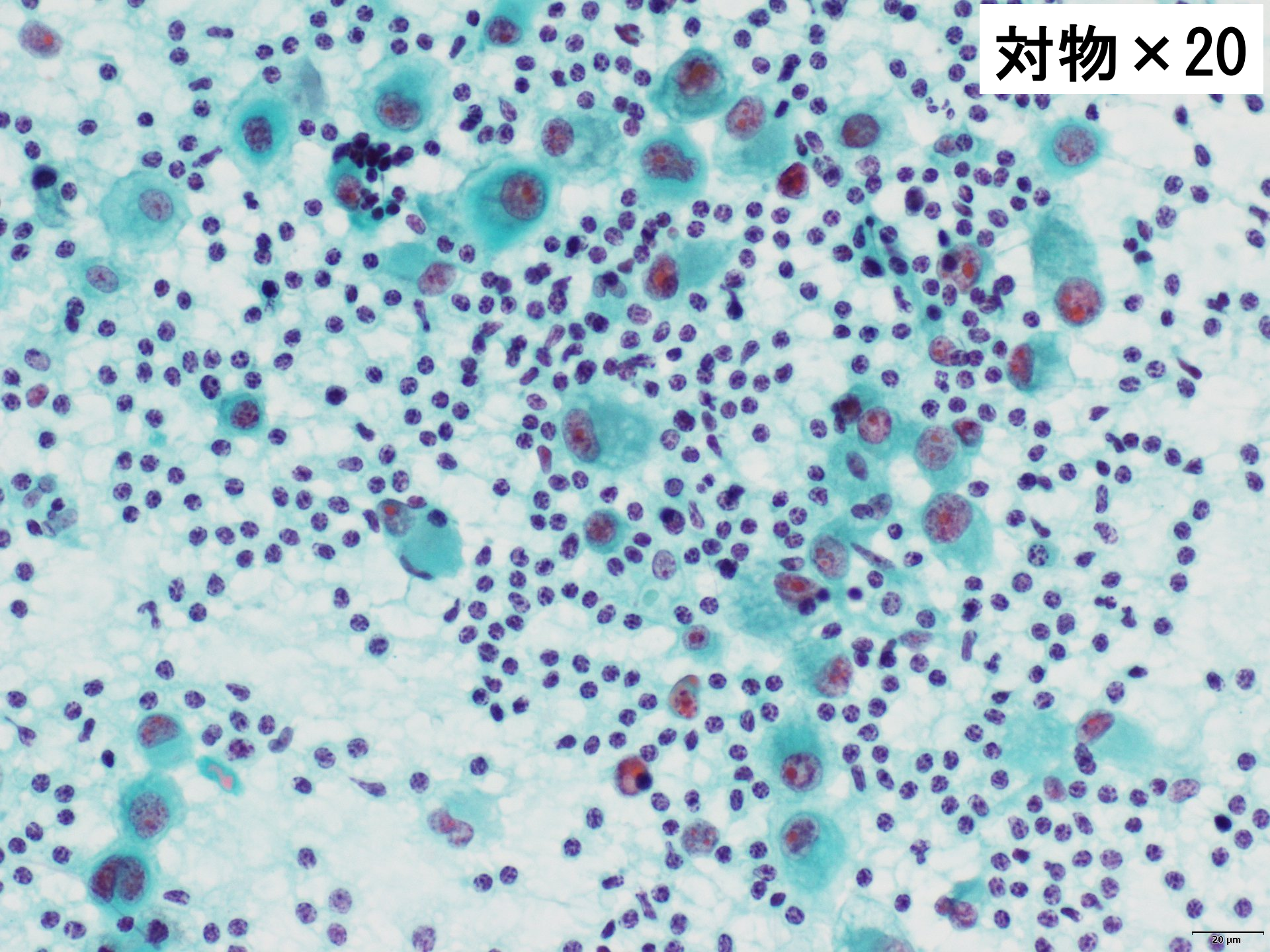

対物 × 40



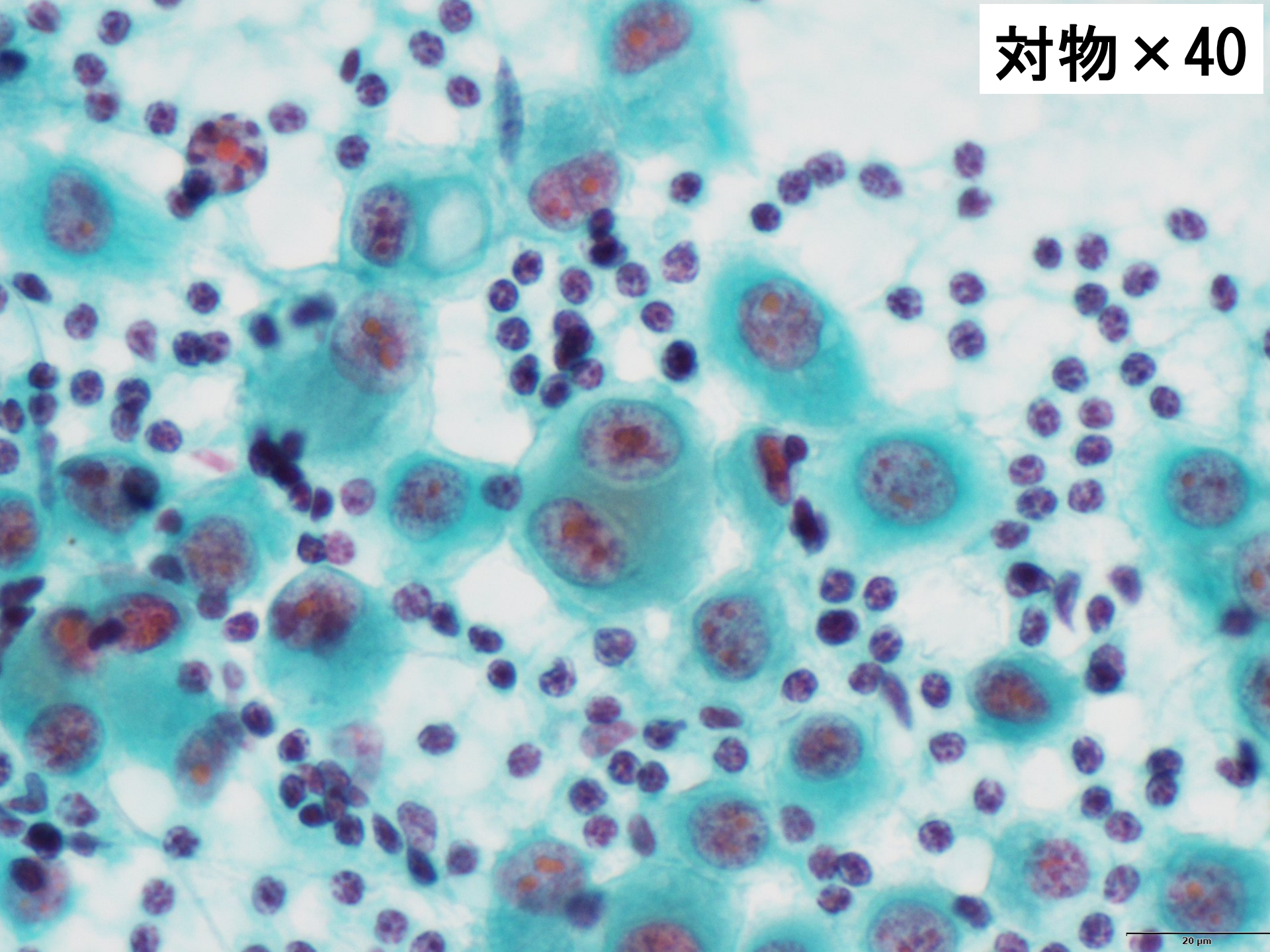

対物 × 20



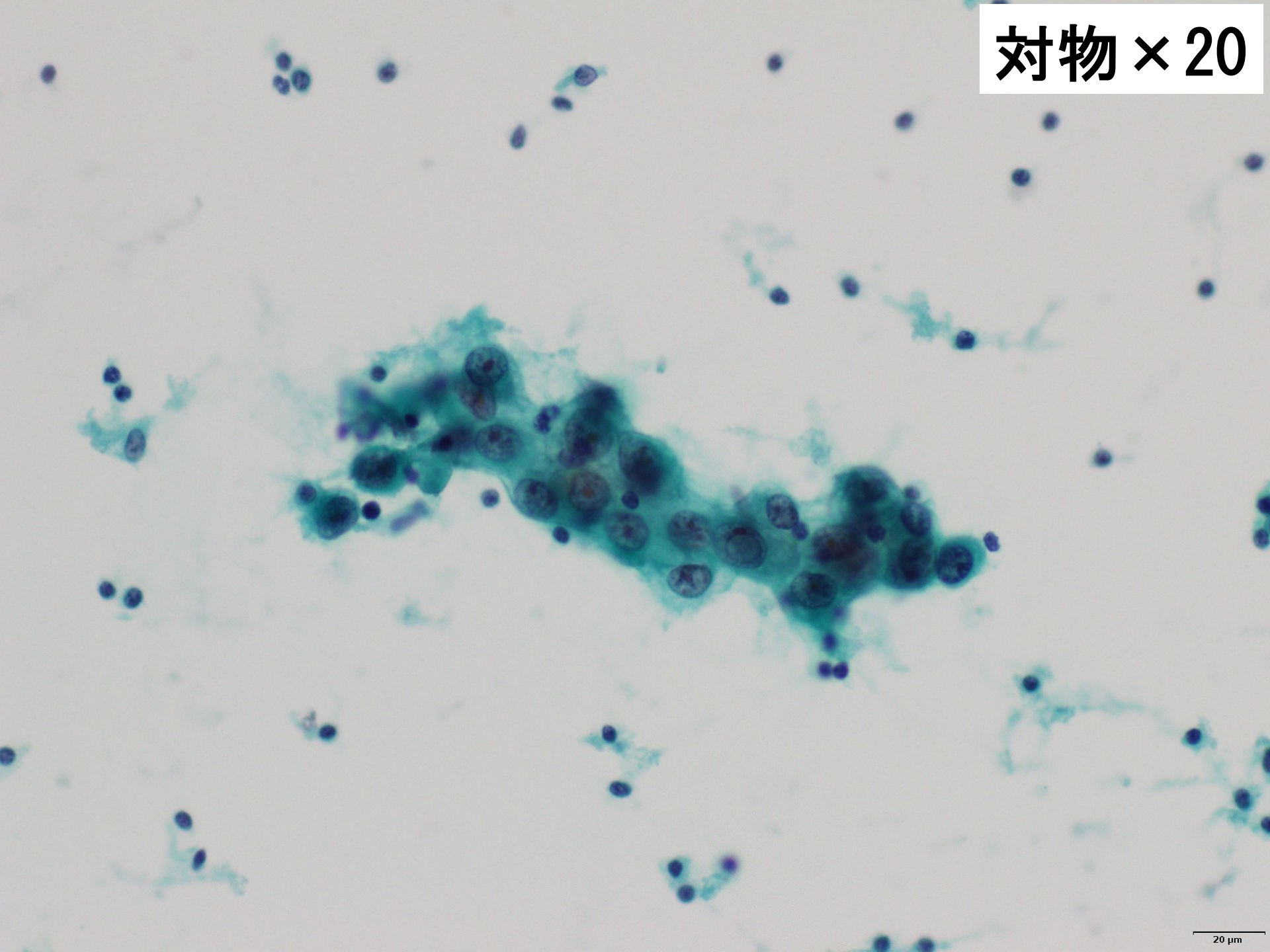

対物 × 40



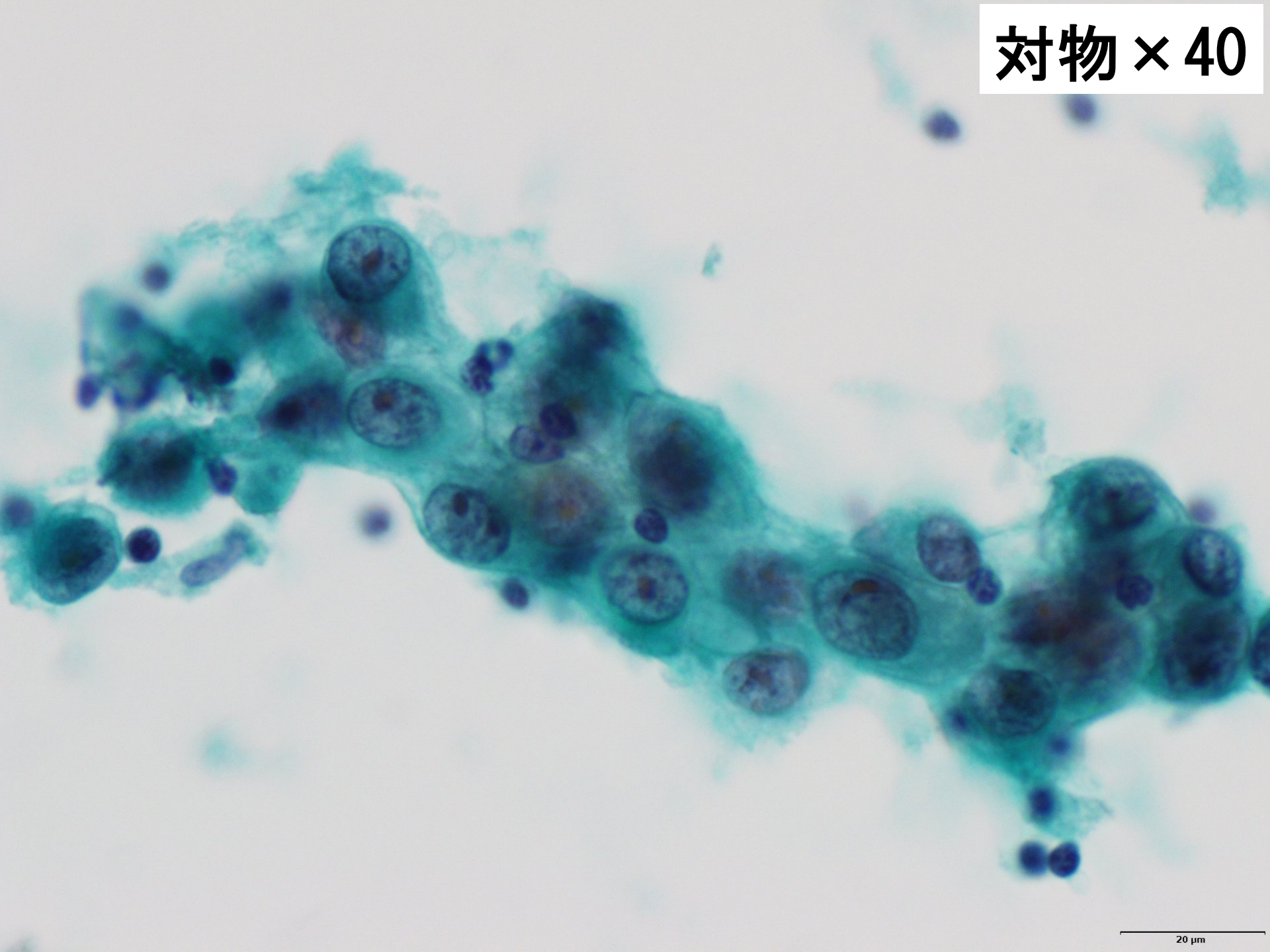

対物 × 40



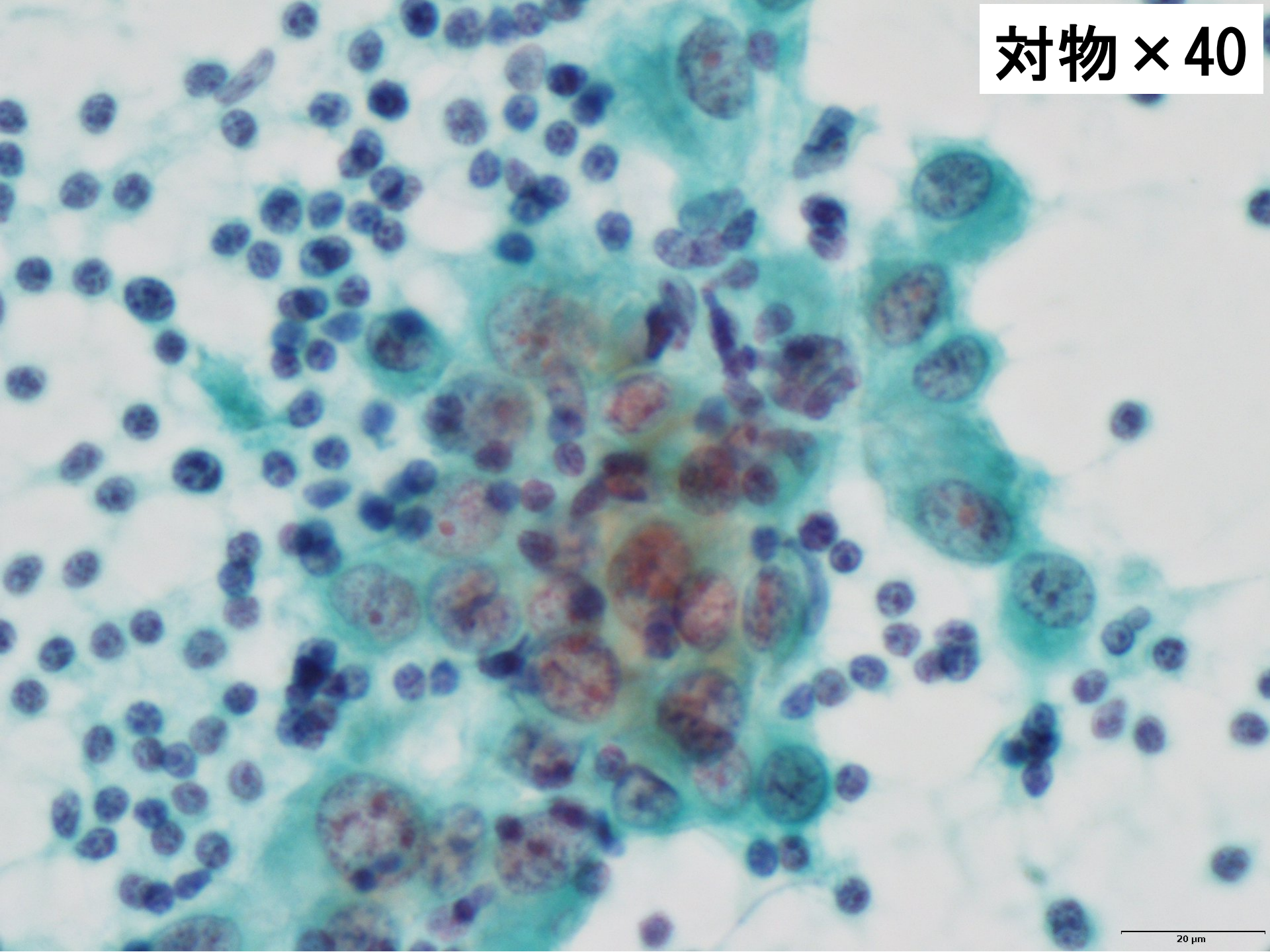

May-Giemsa 対物 × 20



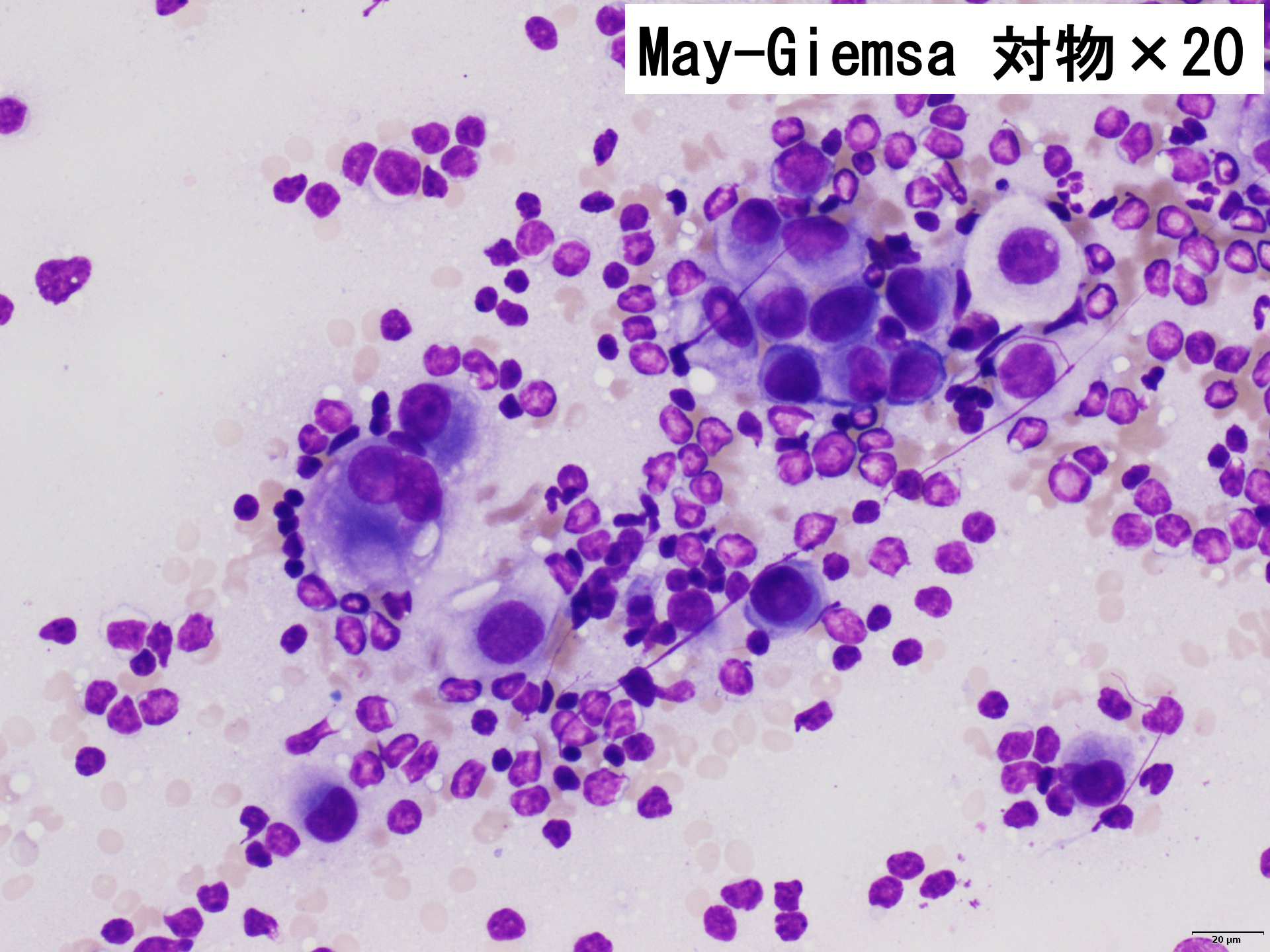

May-Giemsa 対物 × 20

