

スライドカンファレンス 症例 5

リンパ節

公益財団法人がん研究会
がん研究所 病理部
伊藤 藍

患者情報

症例：78歳 女性

主訴：ふらつき

既往歴：慢性関節リウマチ、糖尿病、高血圧、高脂血症

現病歴：貧血の原因検索目的に上部内視鏡検査を施行し、食道癌の診断となった。

食道癌の全身検索のために施行した CT 検査にて、全身のリンパ節腫脹および肝腫瘍が指摘された。リンパ節の精査目的にリンパ節生検が施行された。

検体：頸部リンパ節穿刺吸引

× 20



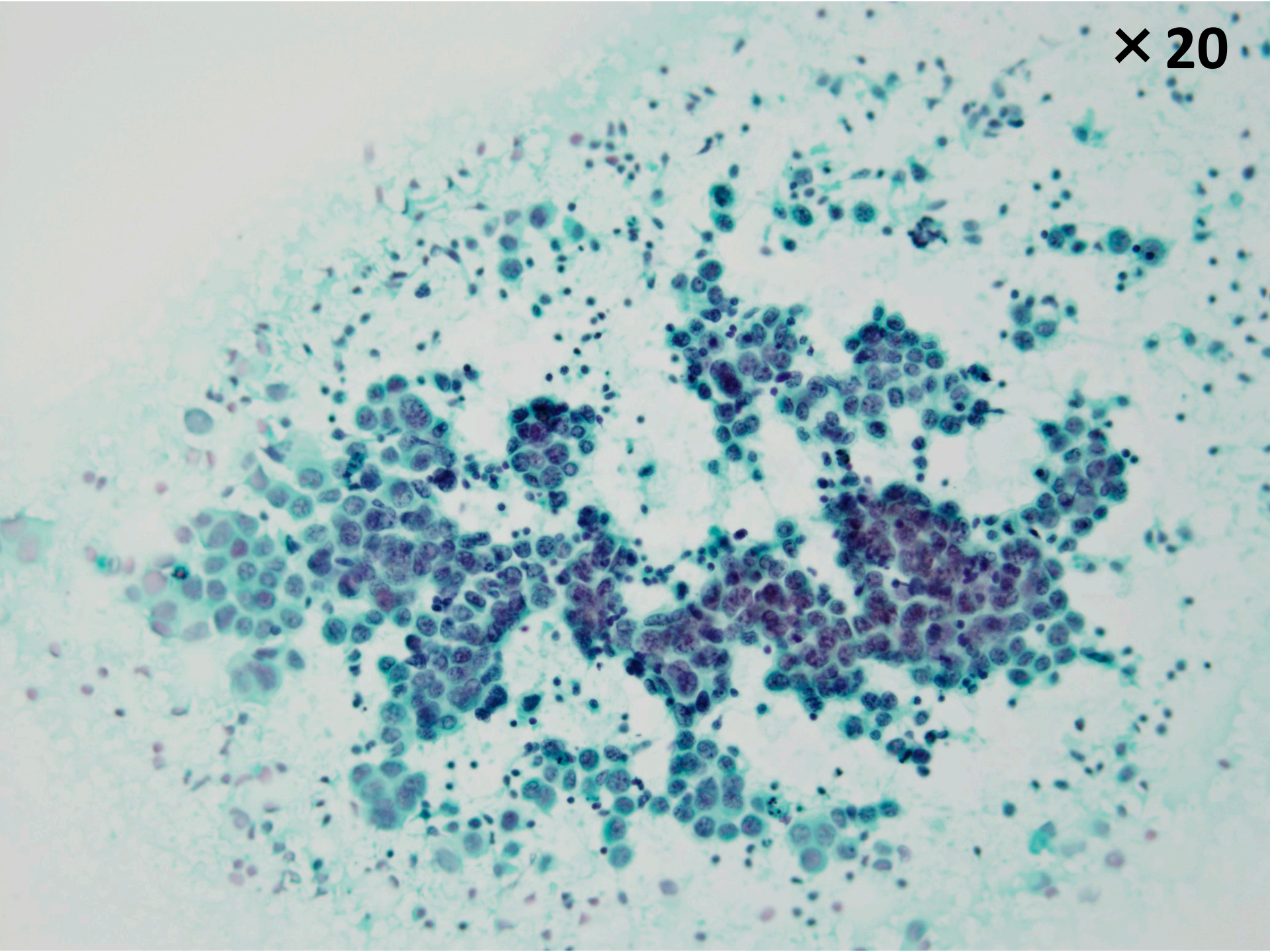

× 40



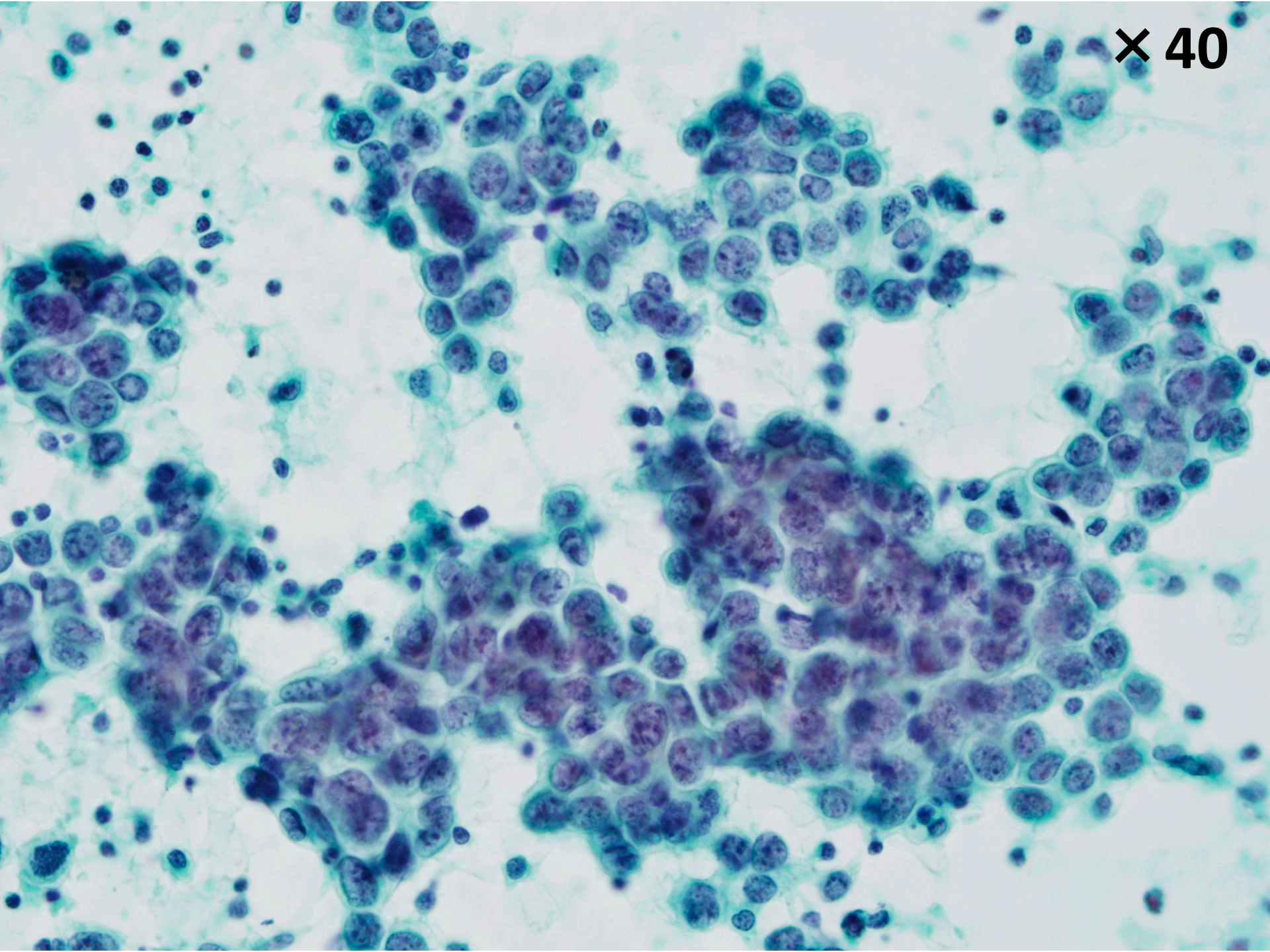

× 100



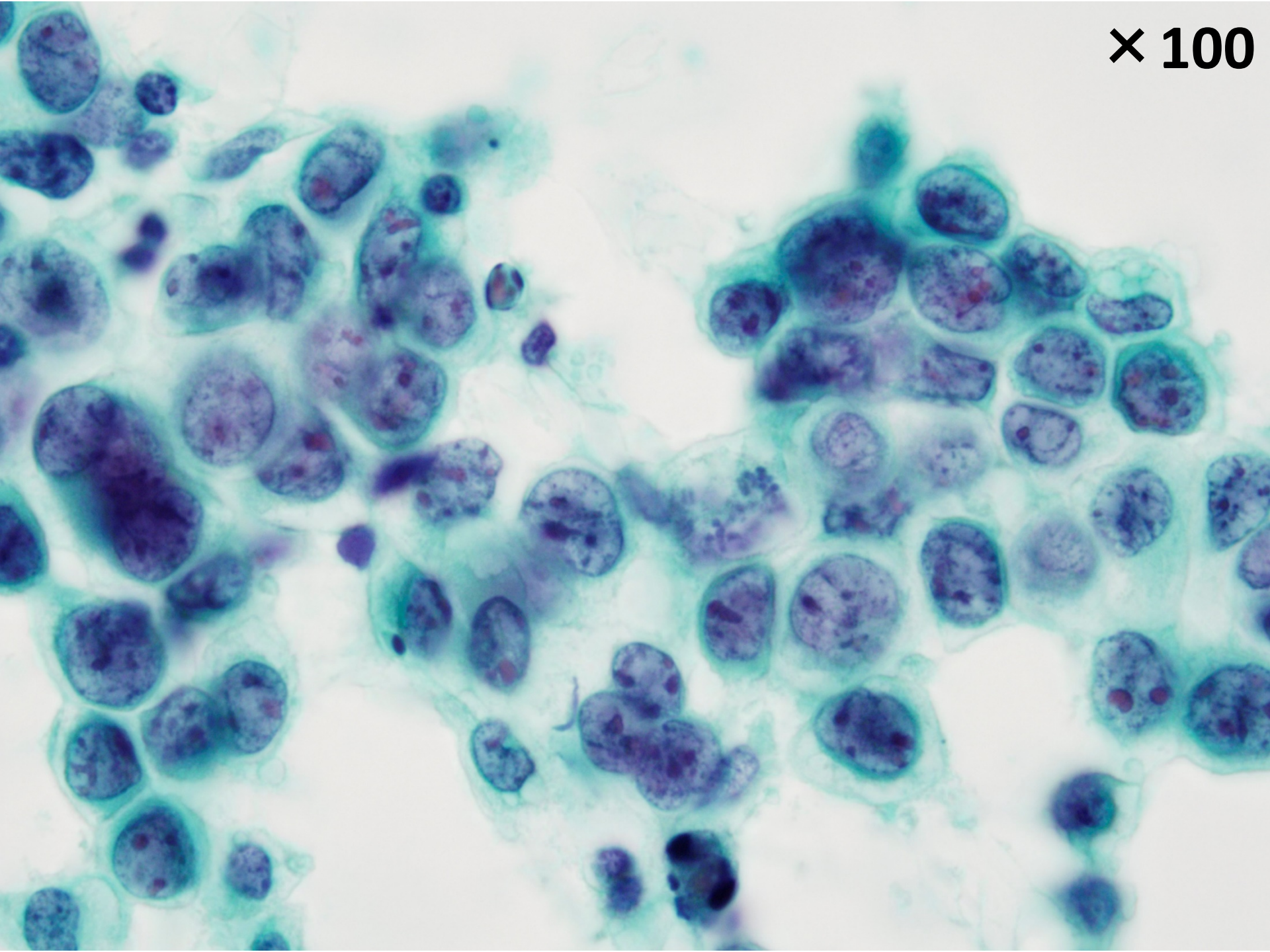

Giemsa × 20



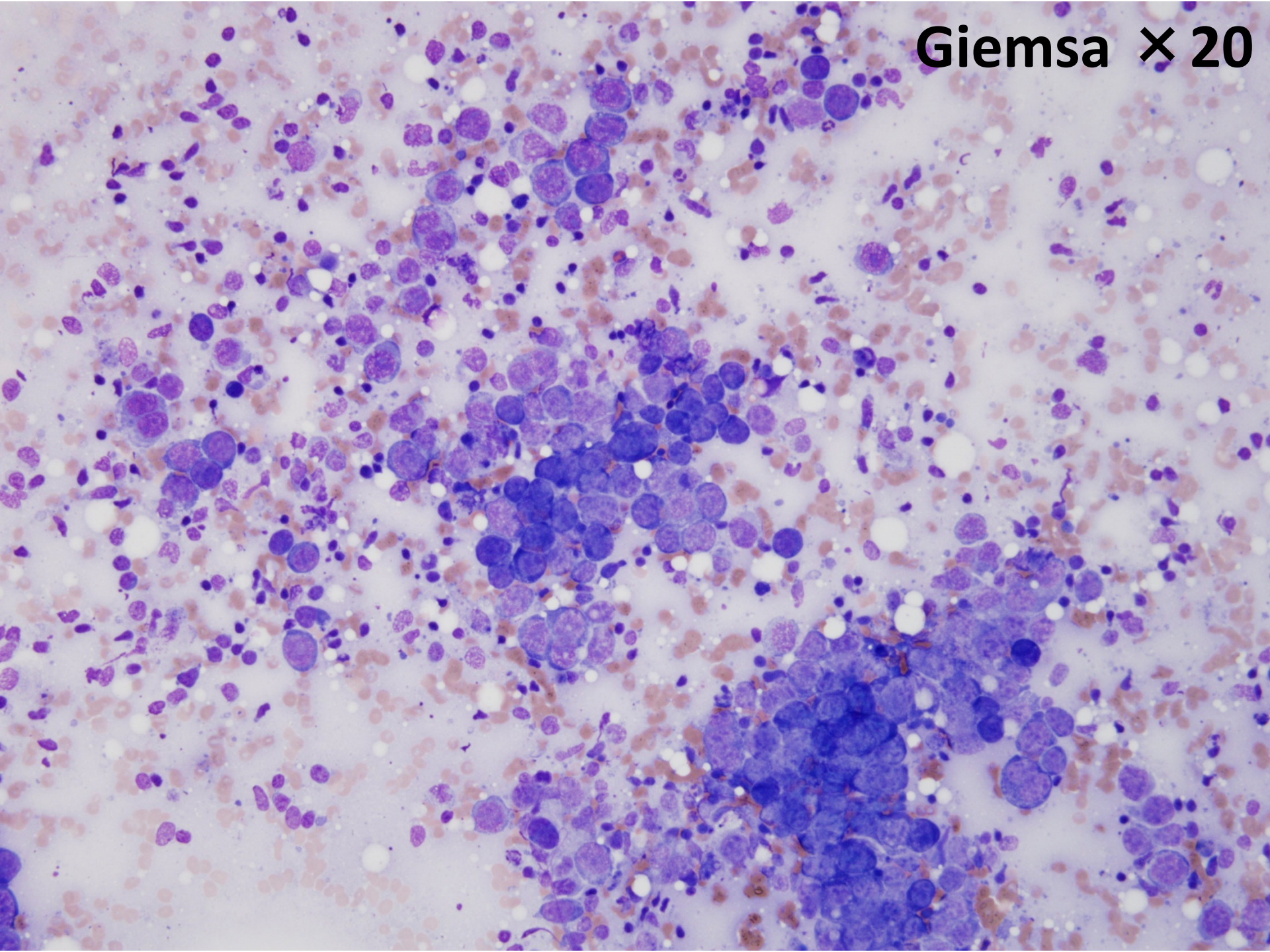

Giemsa × 40



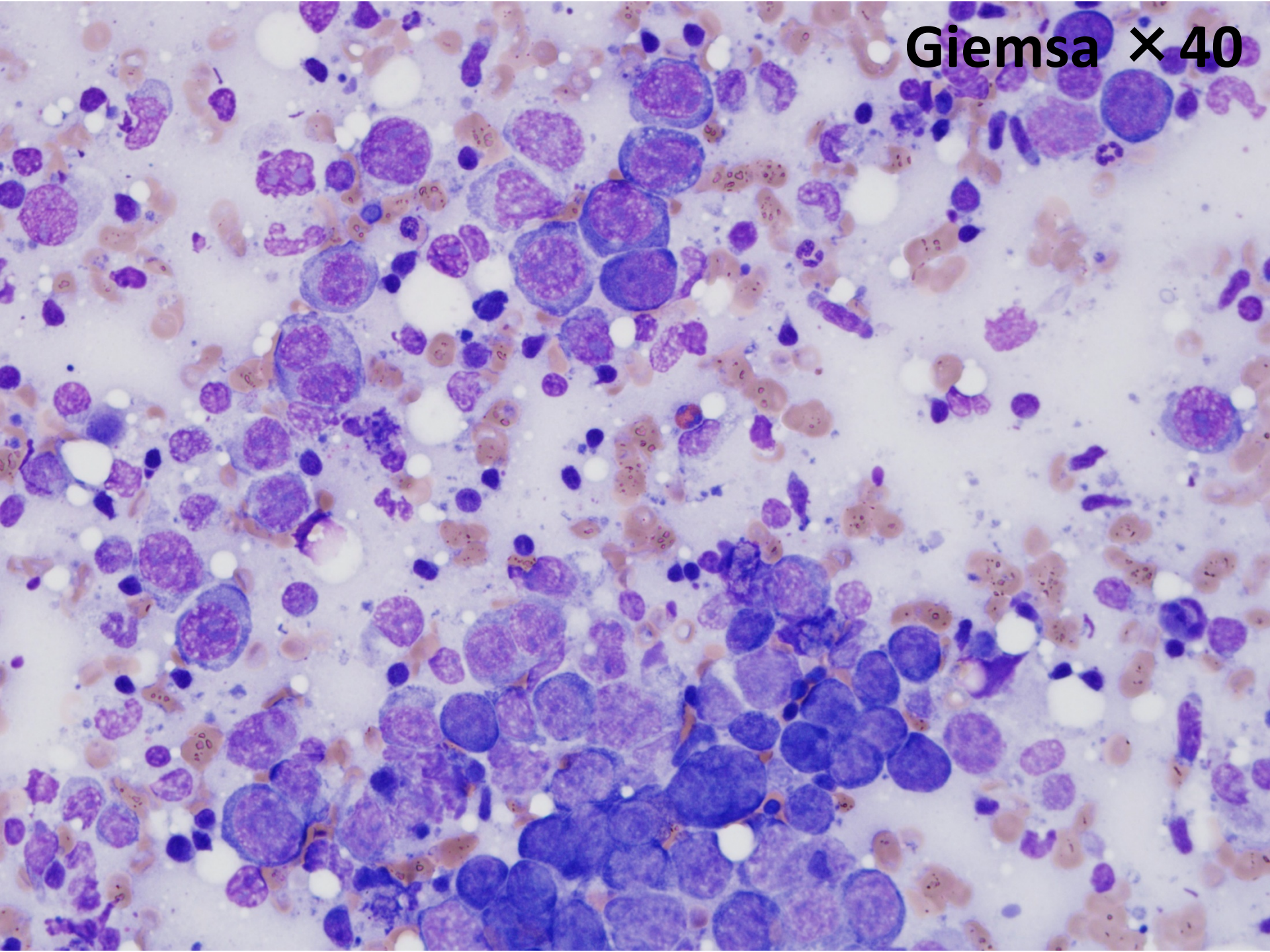

Giemsa × 100



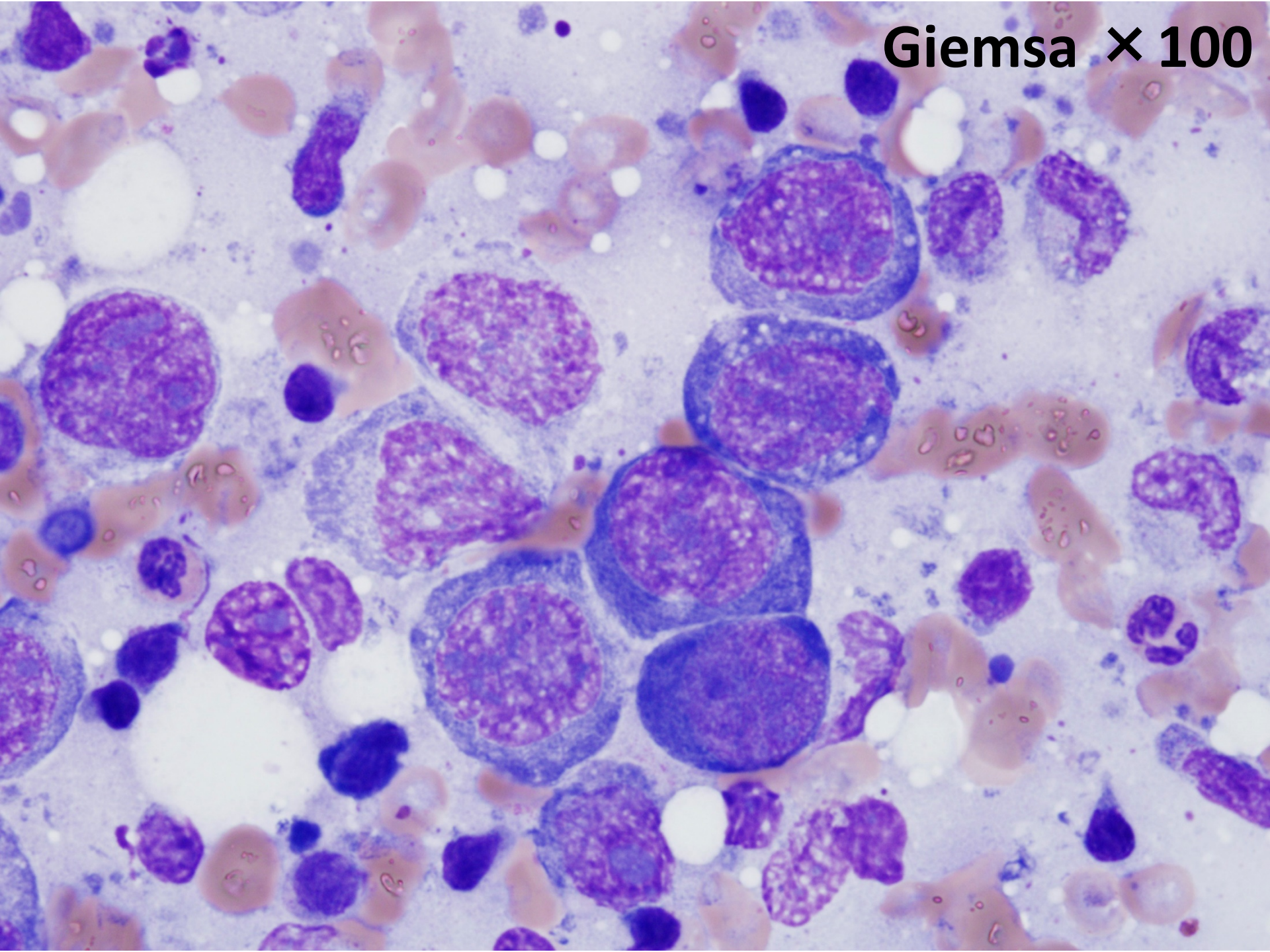

選択肢

- 1.扁平上皮癌
- 2.腺癌
- 3.未分化大細胞型リンパ腫
- 4.神経内分泌癌
- 5.メルケル細胞癌