

スライドカンファレンス 症例 4

婦人科子宮頸部

出題者

がん・感染症センター 都立駒込病院 病理科
齋藤 菜帆

- 症 例 : 30代, 女性
- 主 訴 : 特になし
- 既 往 歴 : 左乳癌術後(TAM内服中), 虫垂炎
- 現 症 : 検診にて子宮頸部異常を指摘。当院を紹介受診。HPV18, 52, 58型陽性。
- 検 体 : サイトブラシによる子宮頸管擦過標本



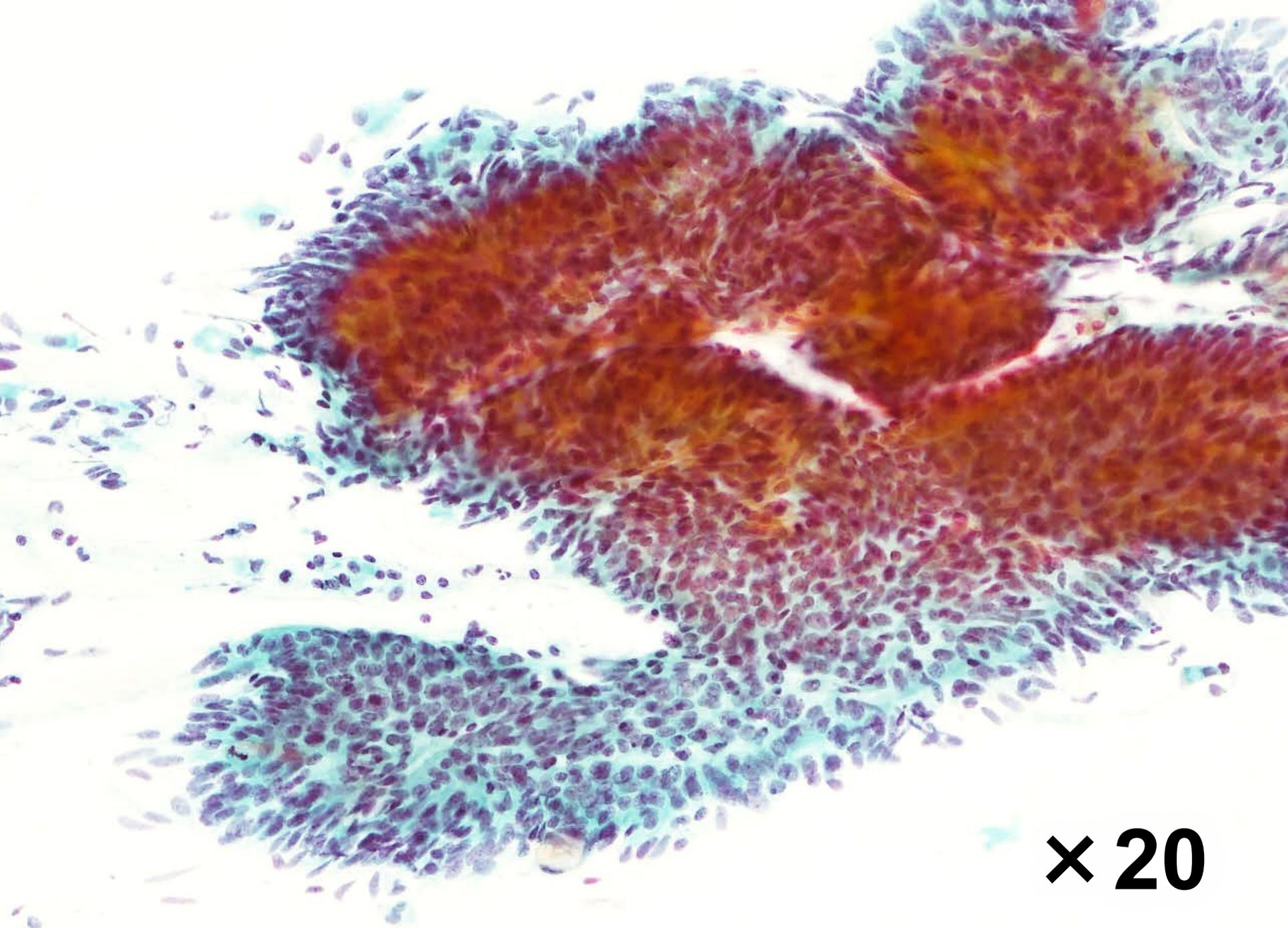

× 20



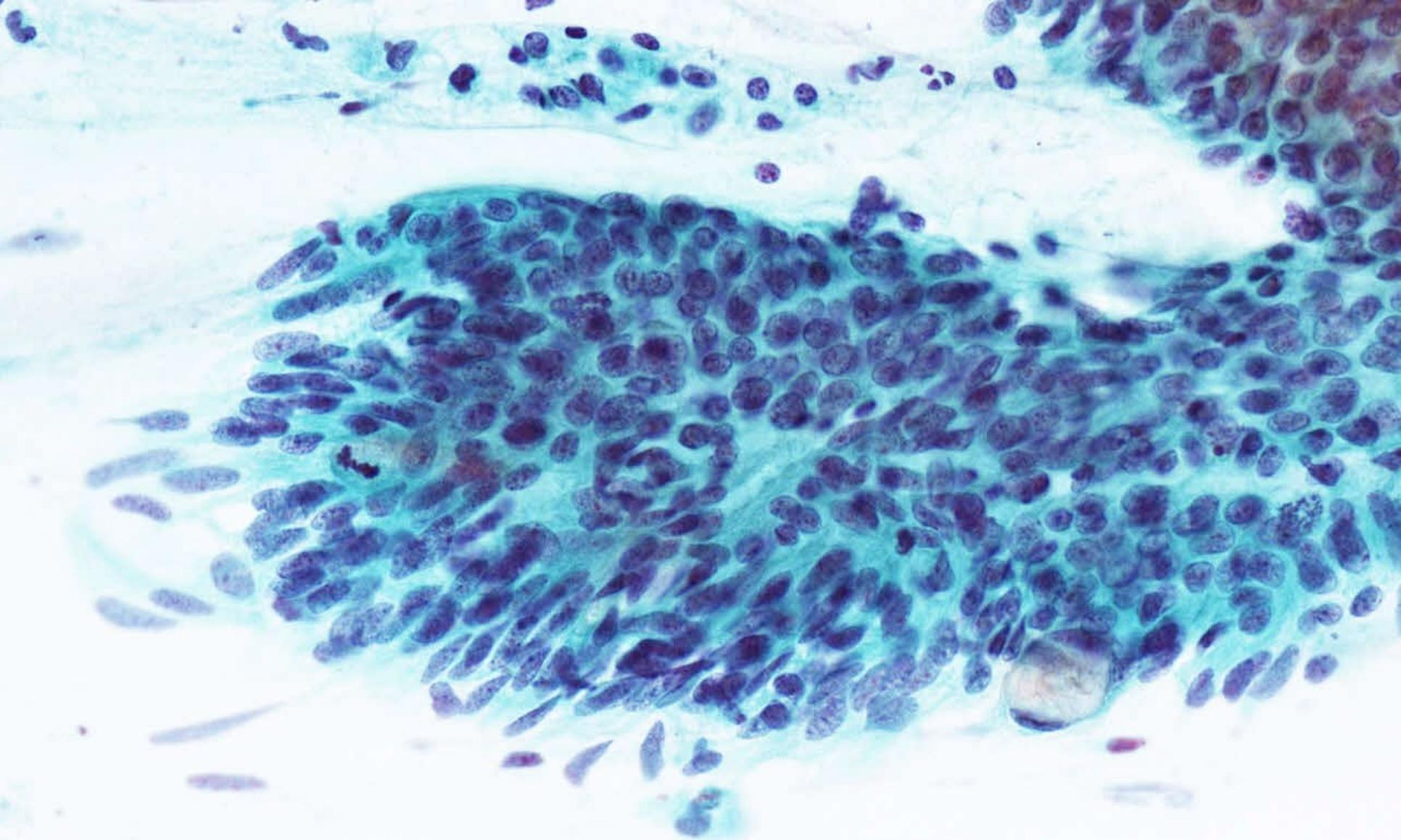

× 60



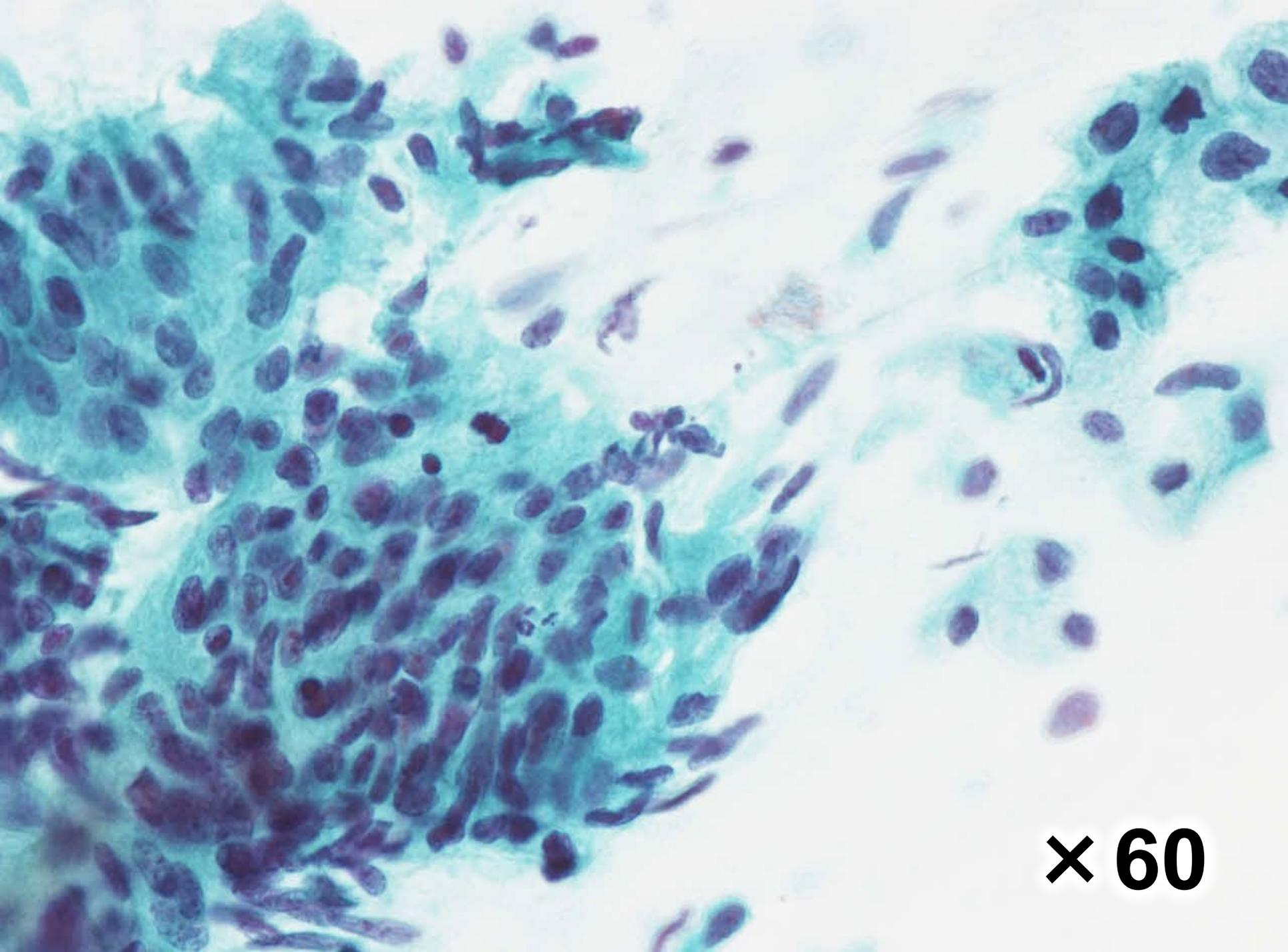

x 60



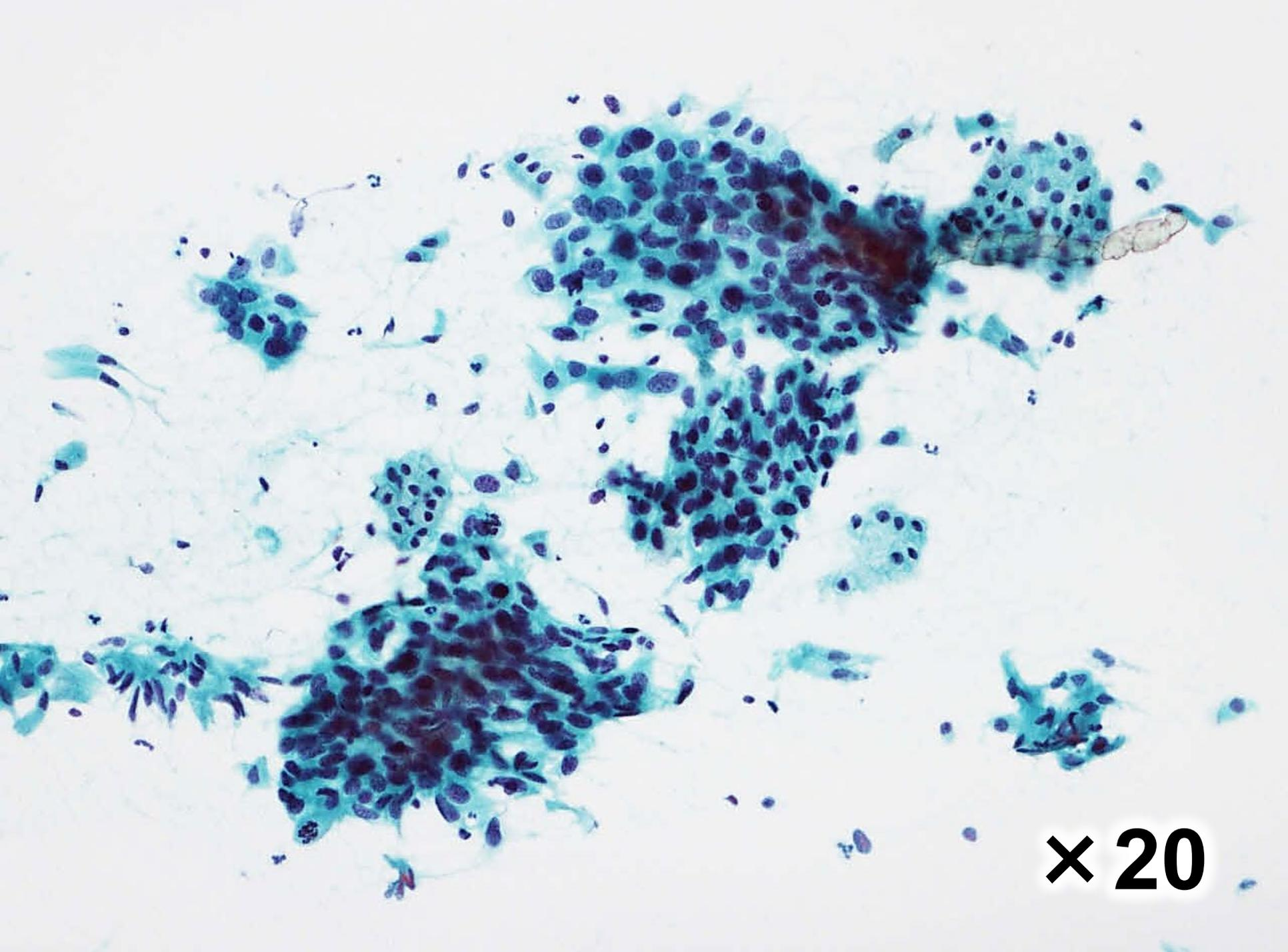

× 20



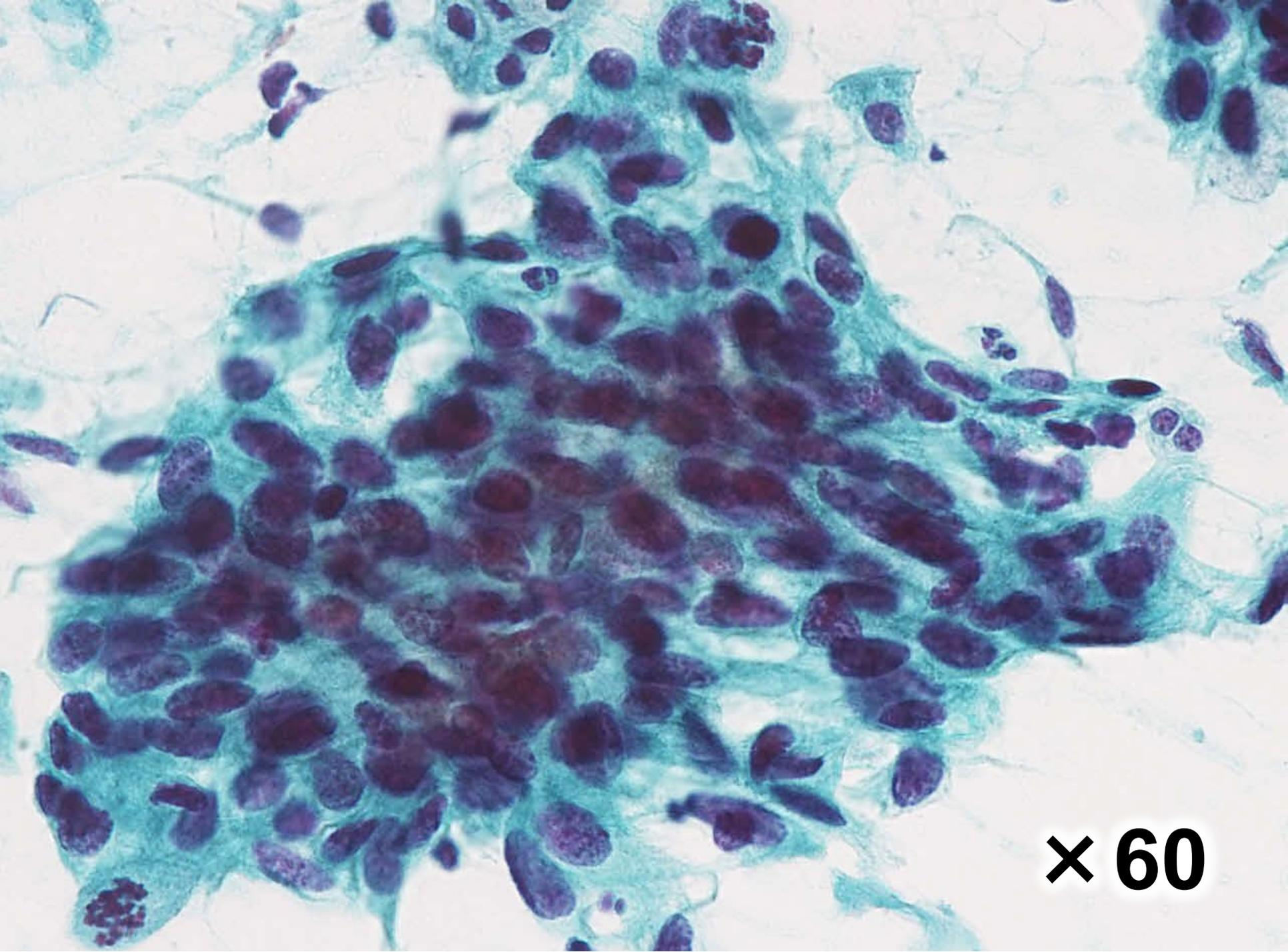

× 60



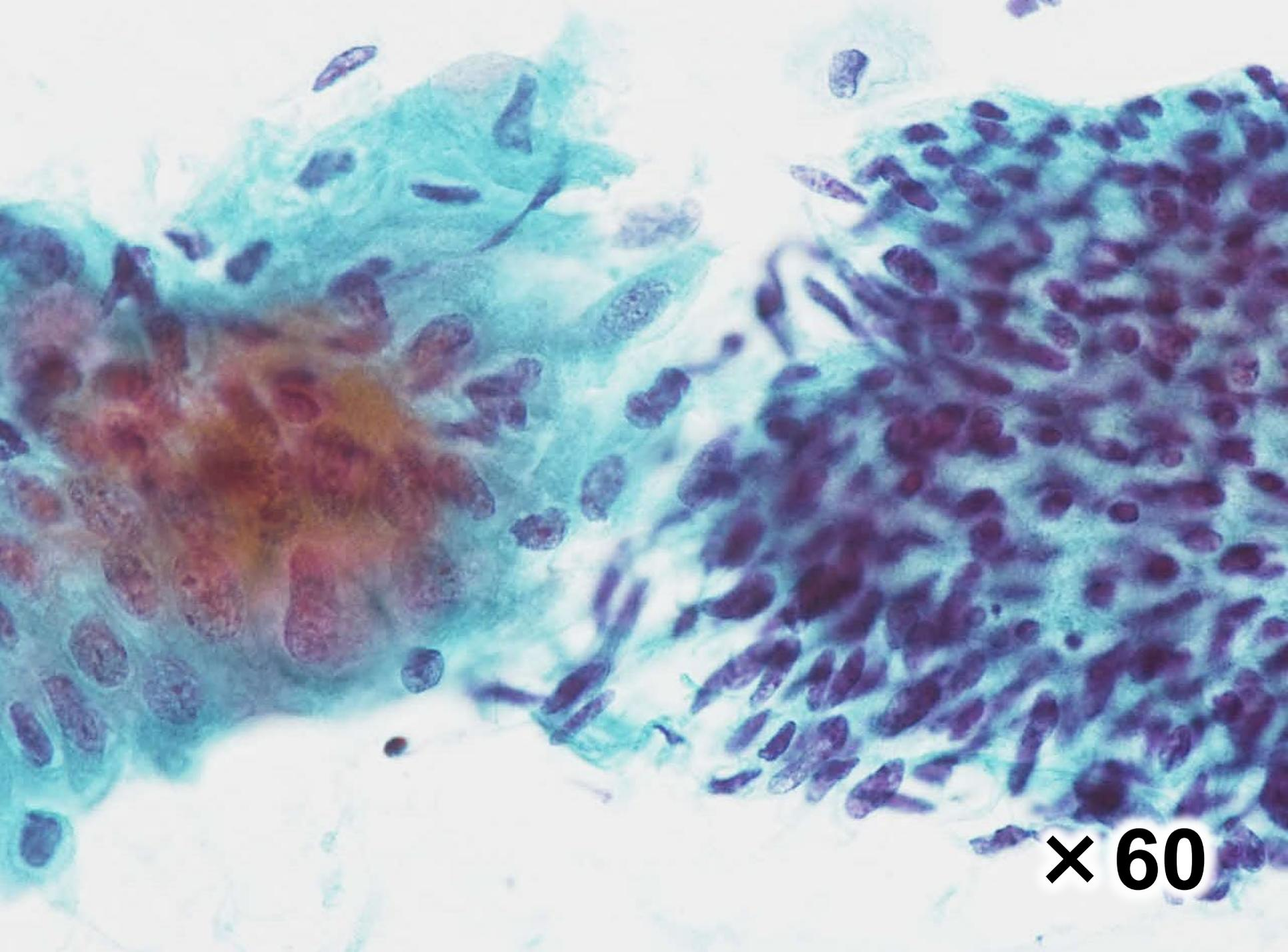

× 60

選択肢

1. H-SIL
2. AIS
3. AIS+H-SIL
4. SMILE (stratified mucin-producing intraepithelial lesion)
5. Adenocarcinoma