

スライドカンファレンス 症例2

婦人科 子宮体部

慶應義塾大学病院 病理診断科
後藤 大輔

症例　　：　80歳代

主訴　　：　不正性器出血

画像所見： MRIにて子宮体部に7cm大の腫瘍あり

採取器具： スクリューブラシ

標本作製： 従来法



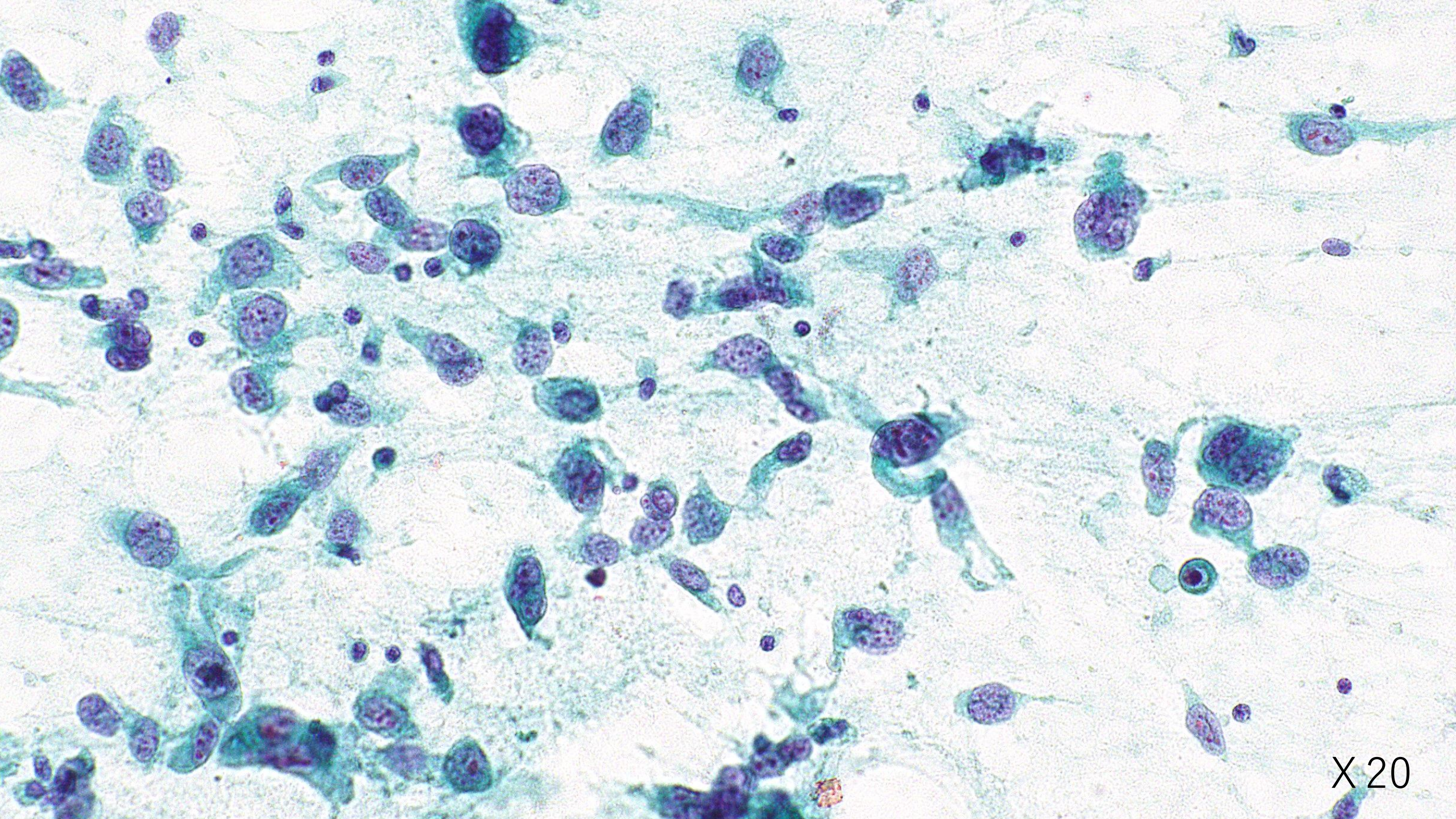

X 20



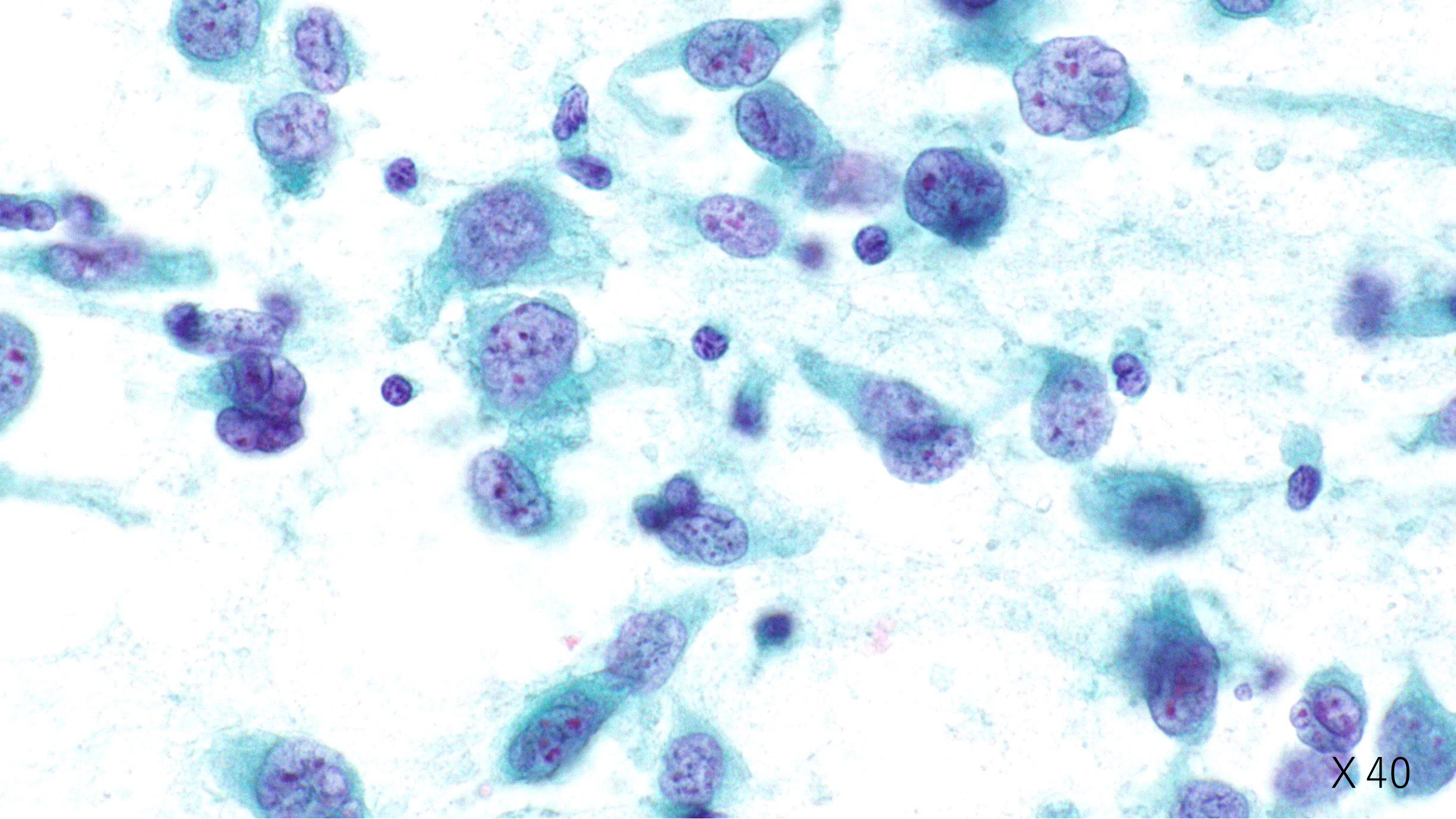

X 40



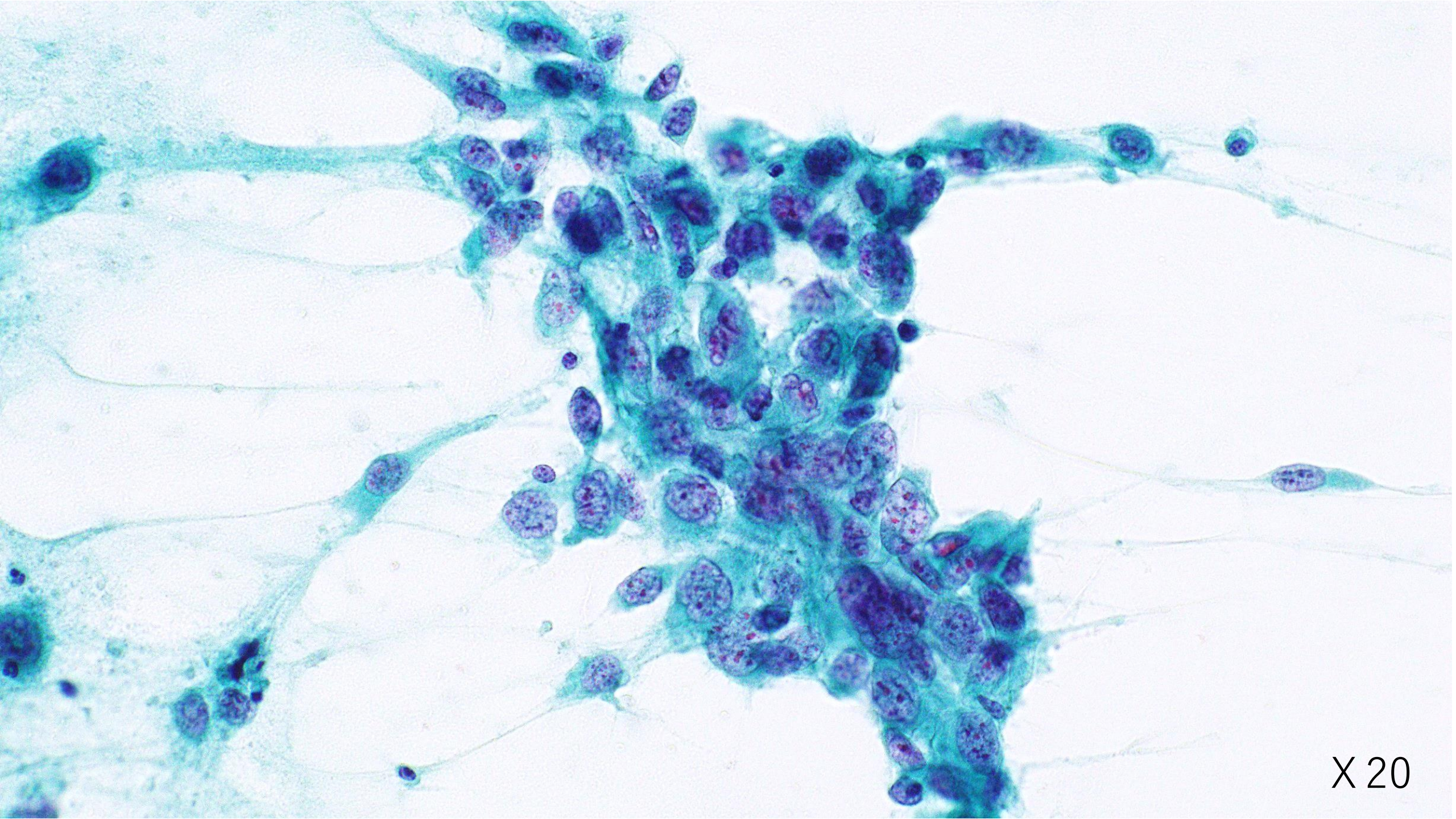

X 20

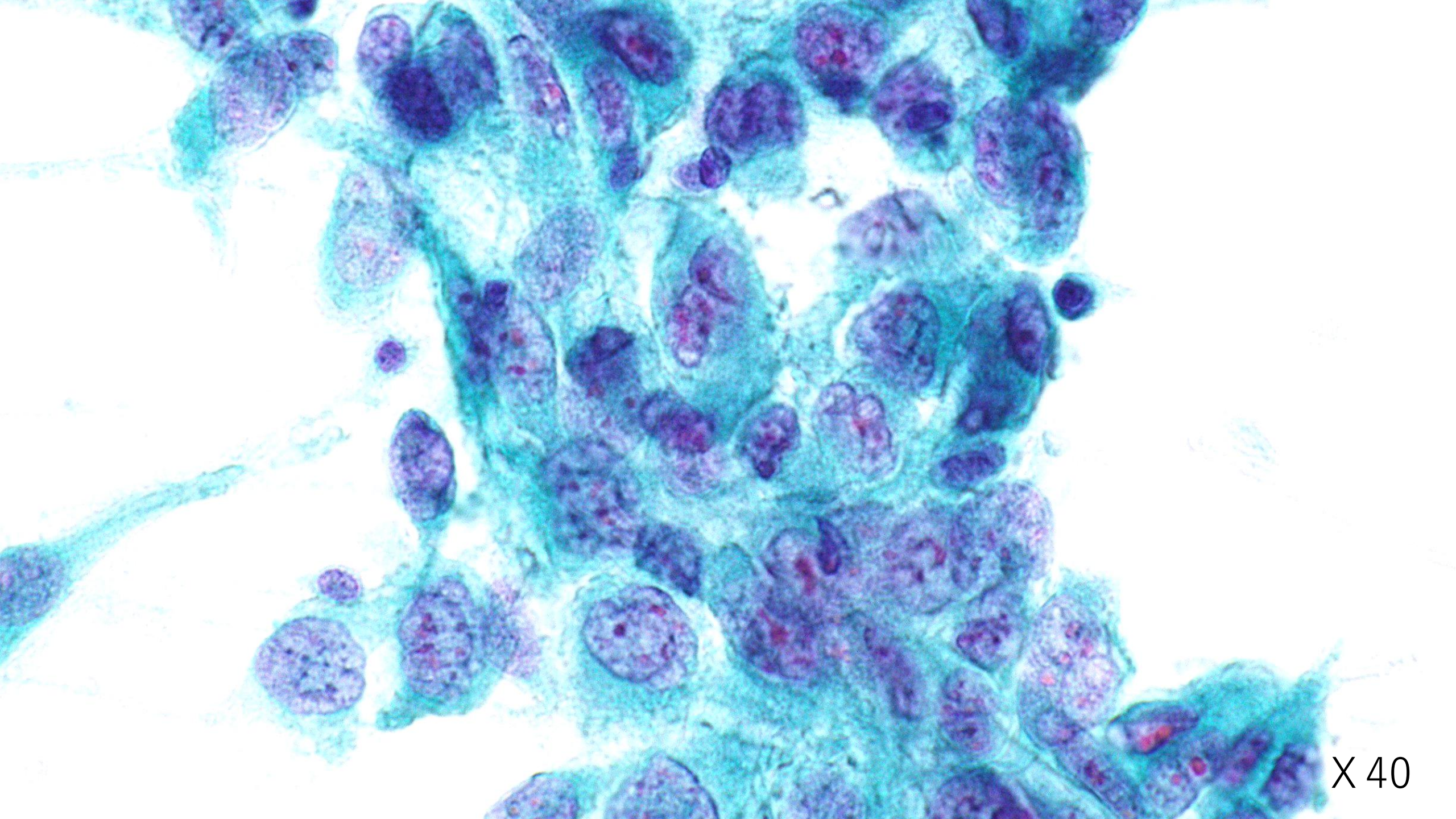

X 40



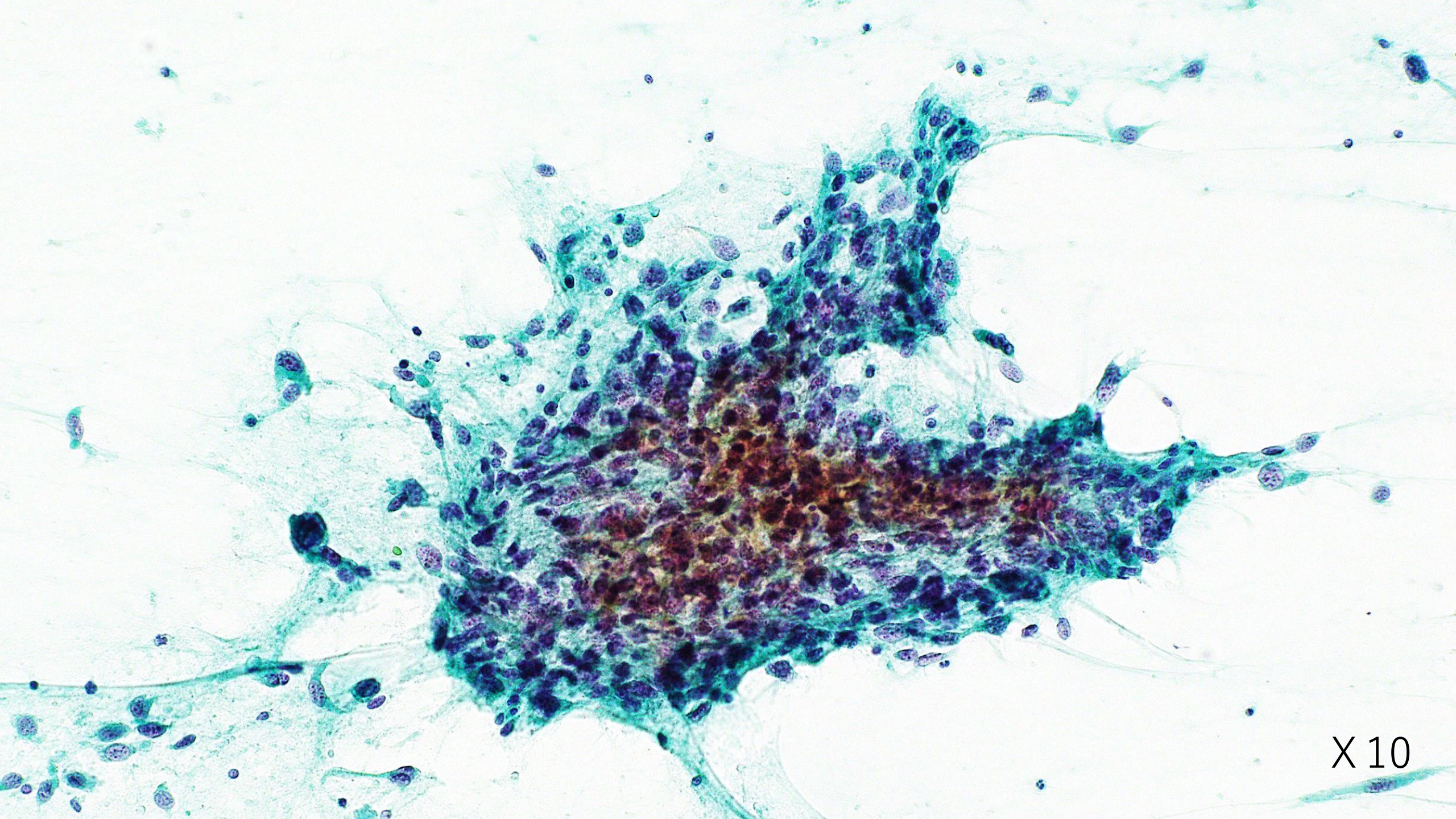

X 10

X 20



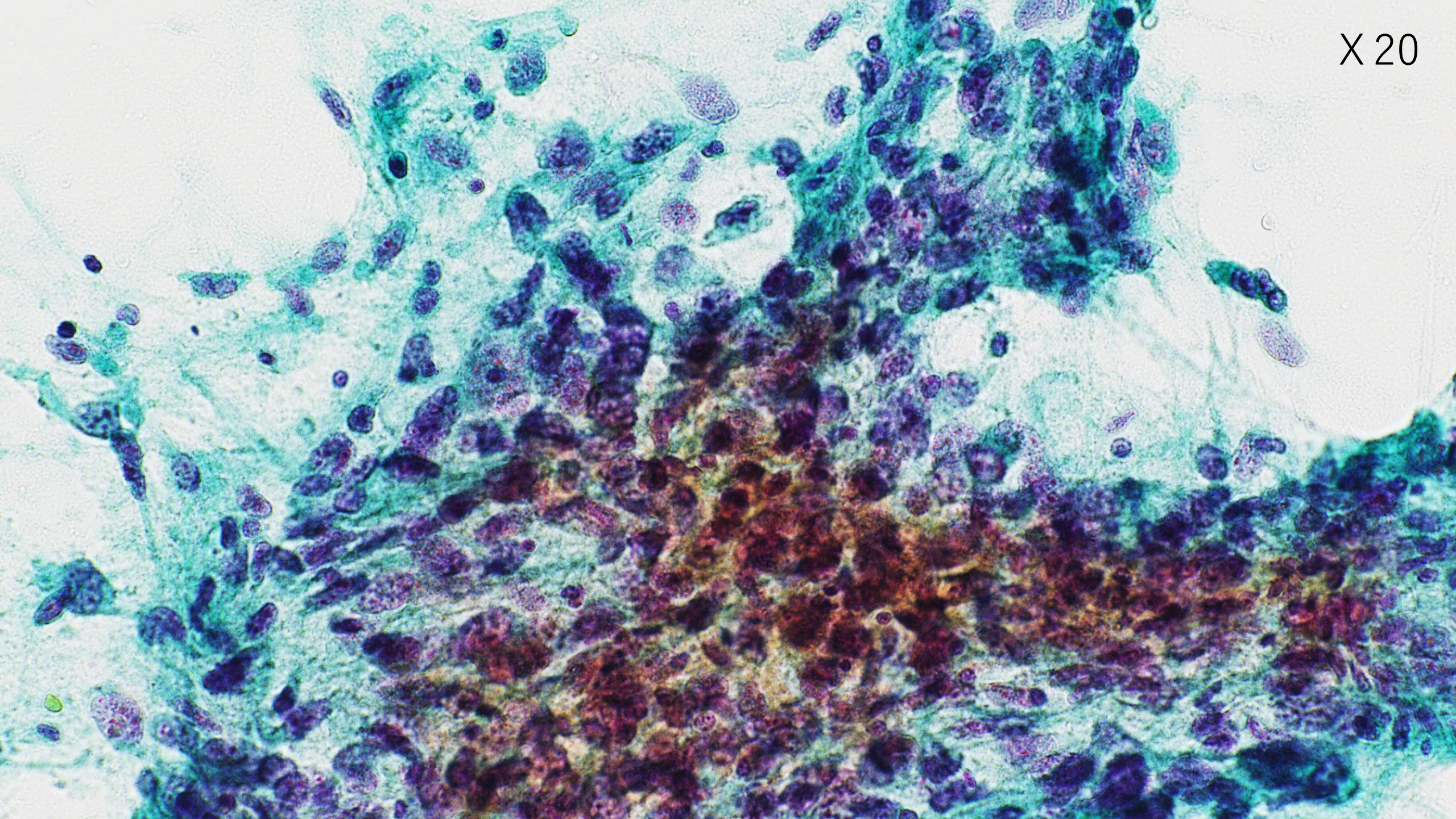

選択肢

1. 高異型度子宮内膜間質肉腫
2. 通常型平滑筋肉腫
3. 癌肉腫
4. 類内膜癌 G3
5. 轉移性腺癌（大腸癌）