

スライドカンファレンス

症例 3 呼吸器

東京医科大学八王子医療センター病理診断部
中津川宗秀

- 症 例 : 60代, 男性
- 主 訴 : 胸部異常陰影
- 既 往 歴 : 約9ヶ月前に鼻腔腫瘍切除
- 臨床所見 : 鼻腔腫瘍術後、follow upの胸部CT上、
右下葉に結節影を指摘
- 採取部位 : 右肺下葉
- 採取方法 : 右下葉部分切除術
- 標本作製 : 手術検体 捺印細胞診

胸部CT



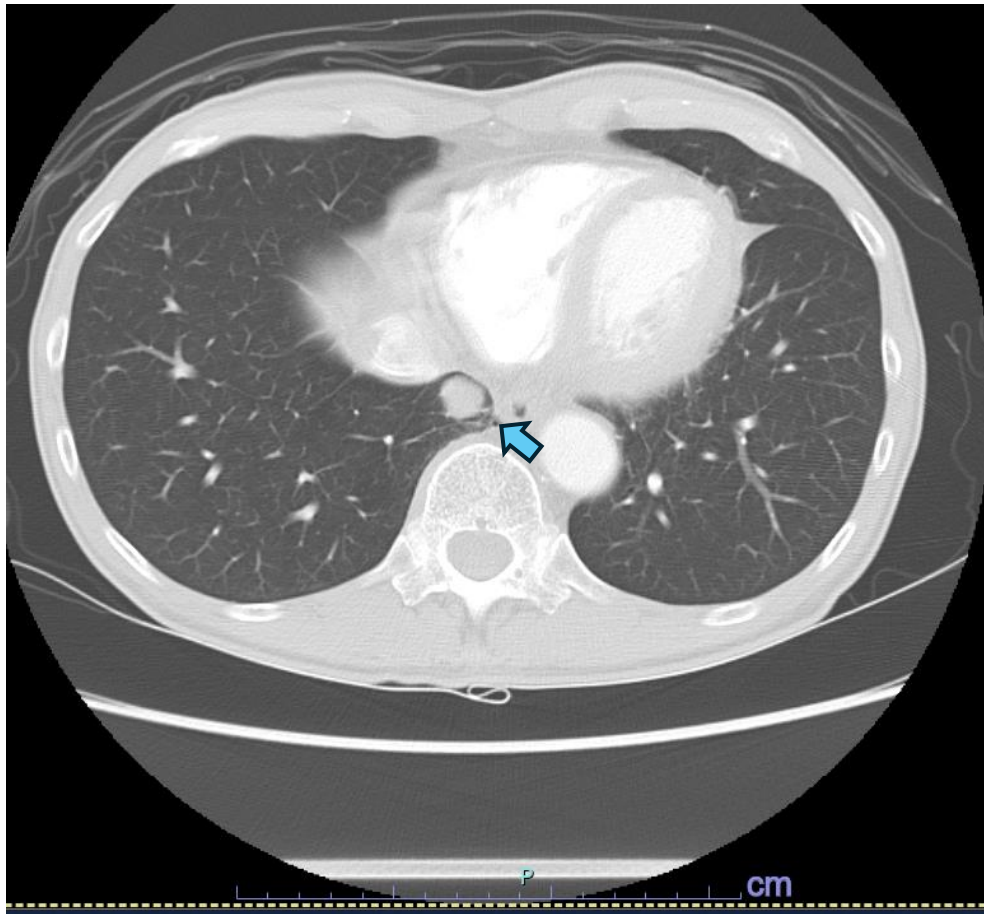

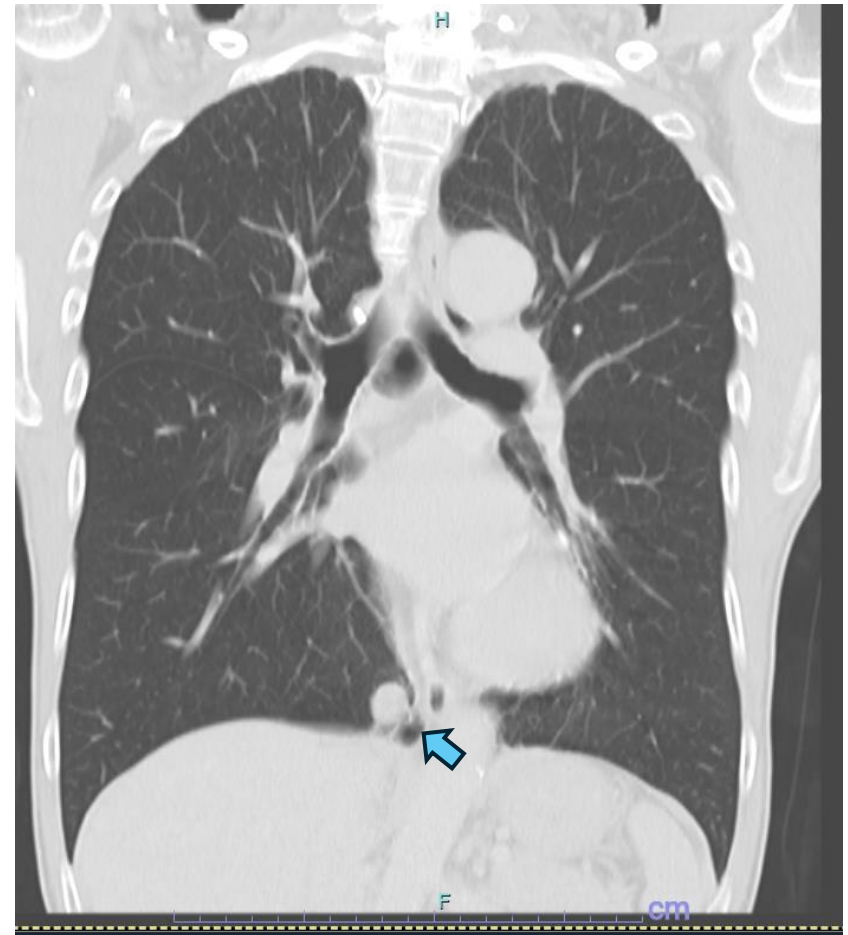

右下葉末梢側に2cm大の比較的境界明瞭な結節影を認める

× 10



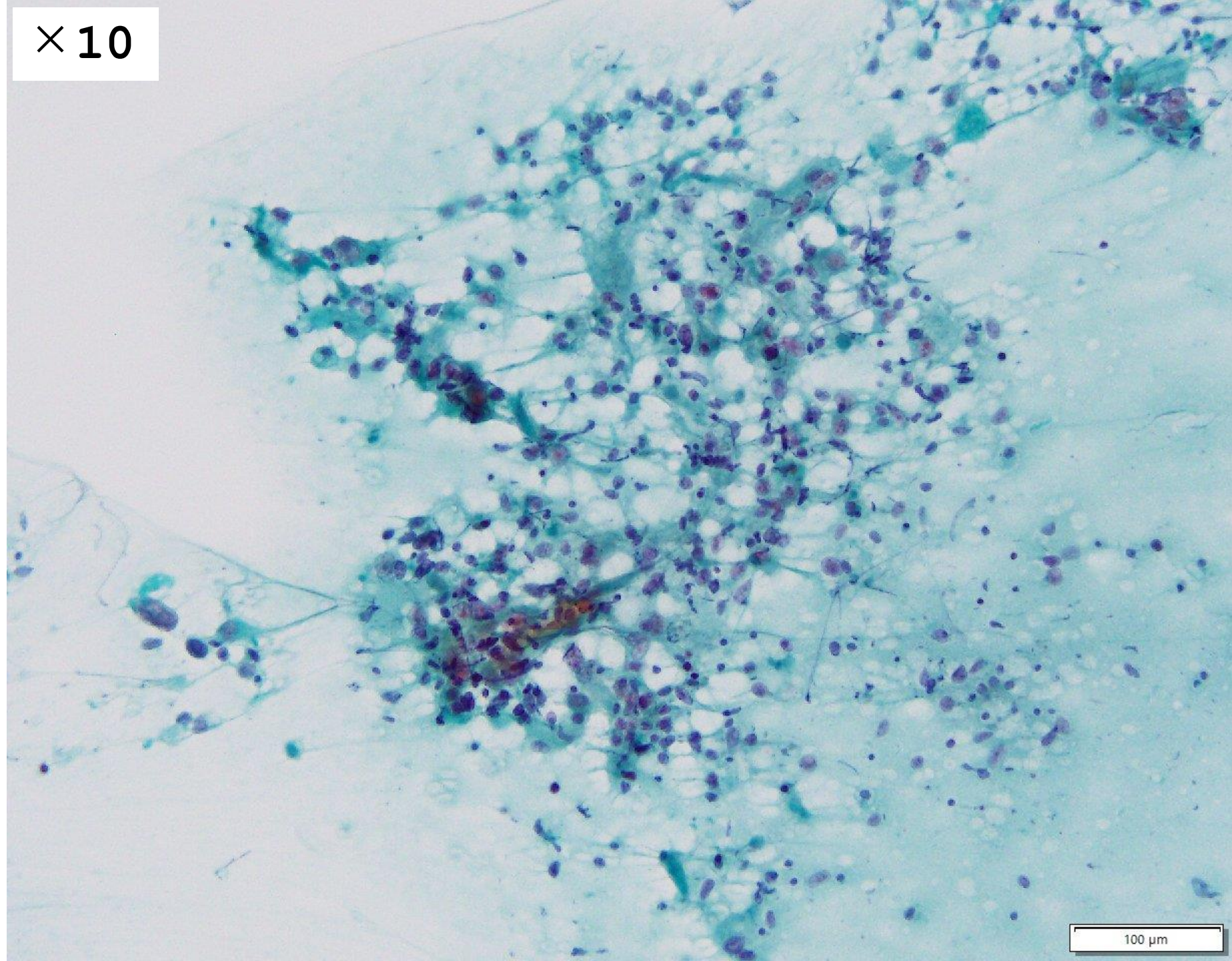

100 μm

× 20

50 μ m

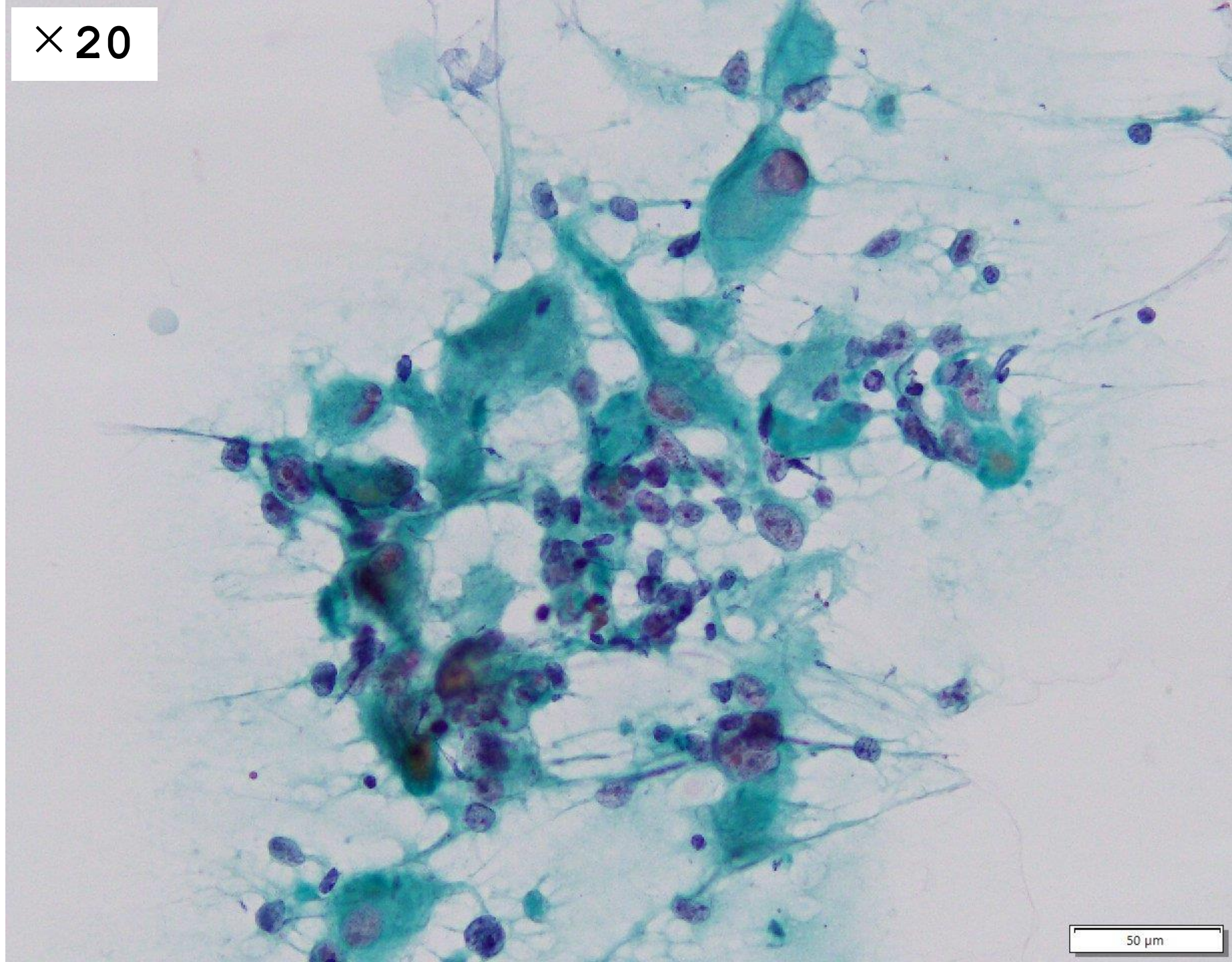

× 40



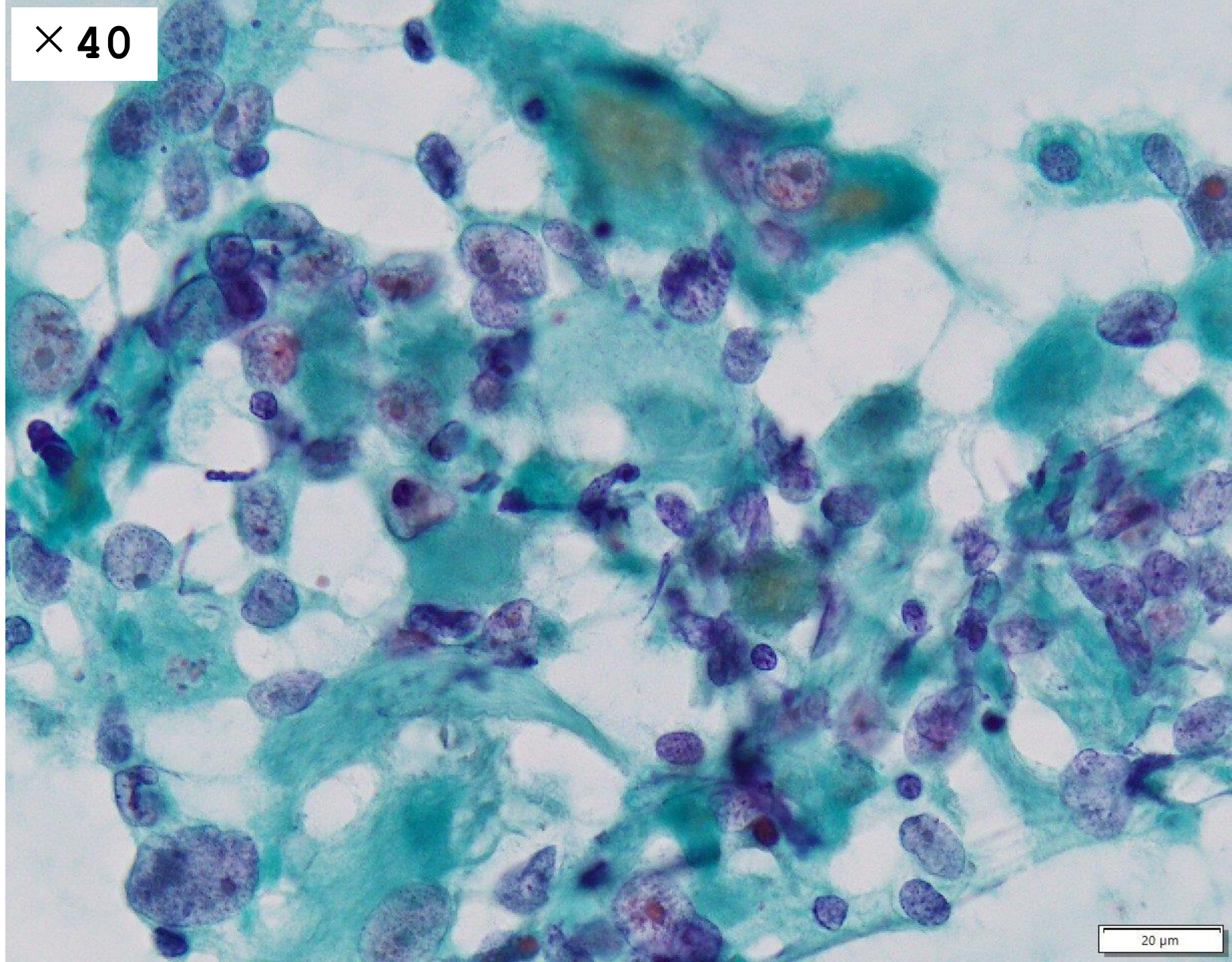

20 μm

× 40



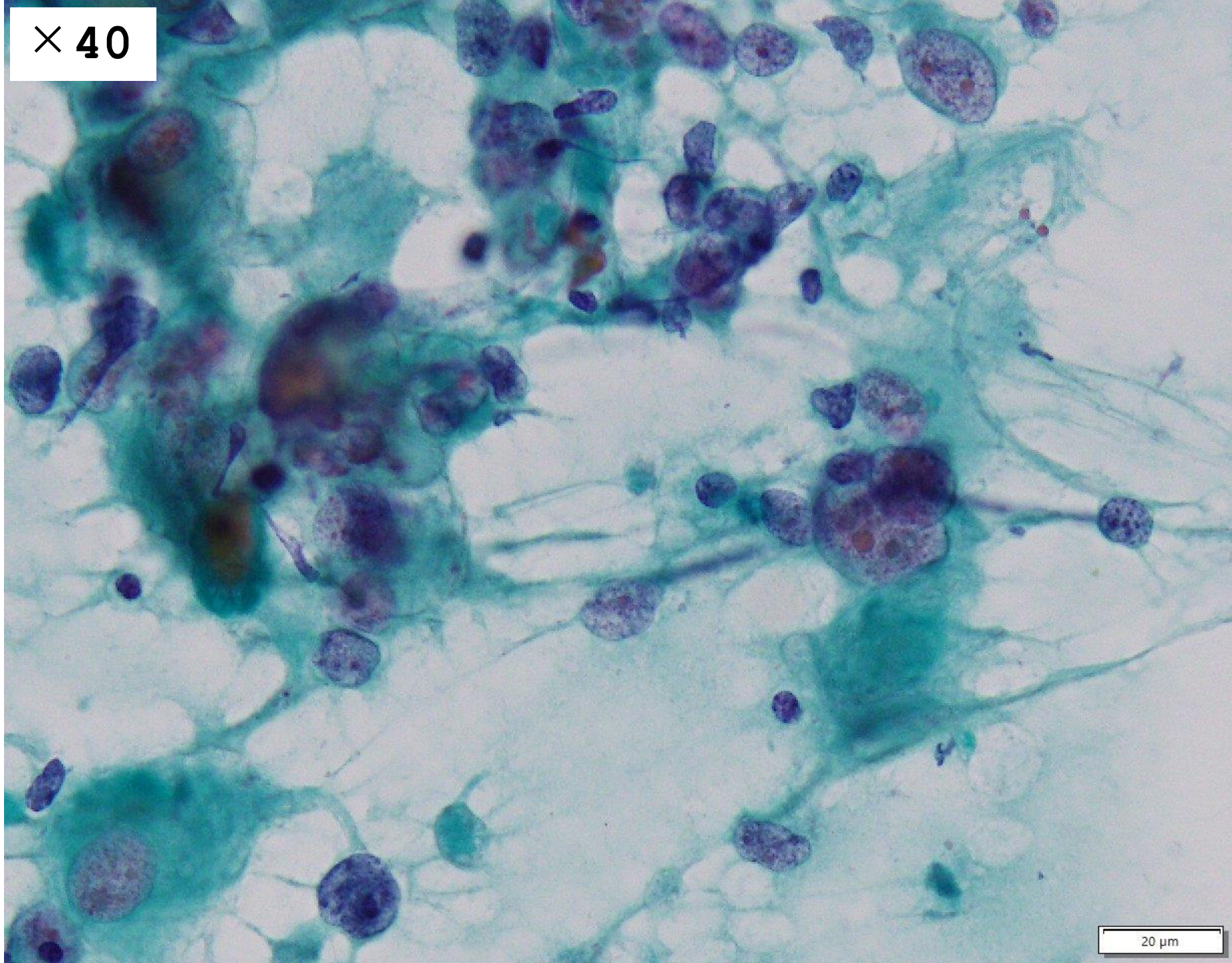

20 μm

× 40



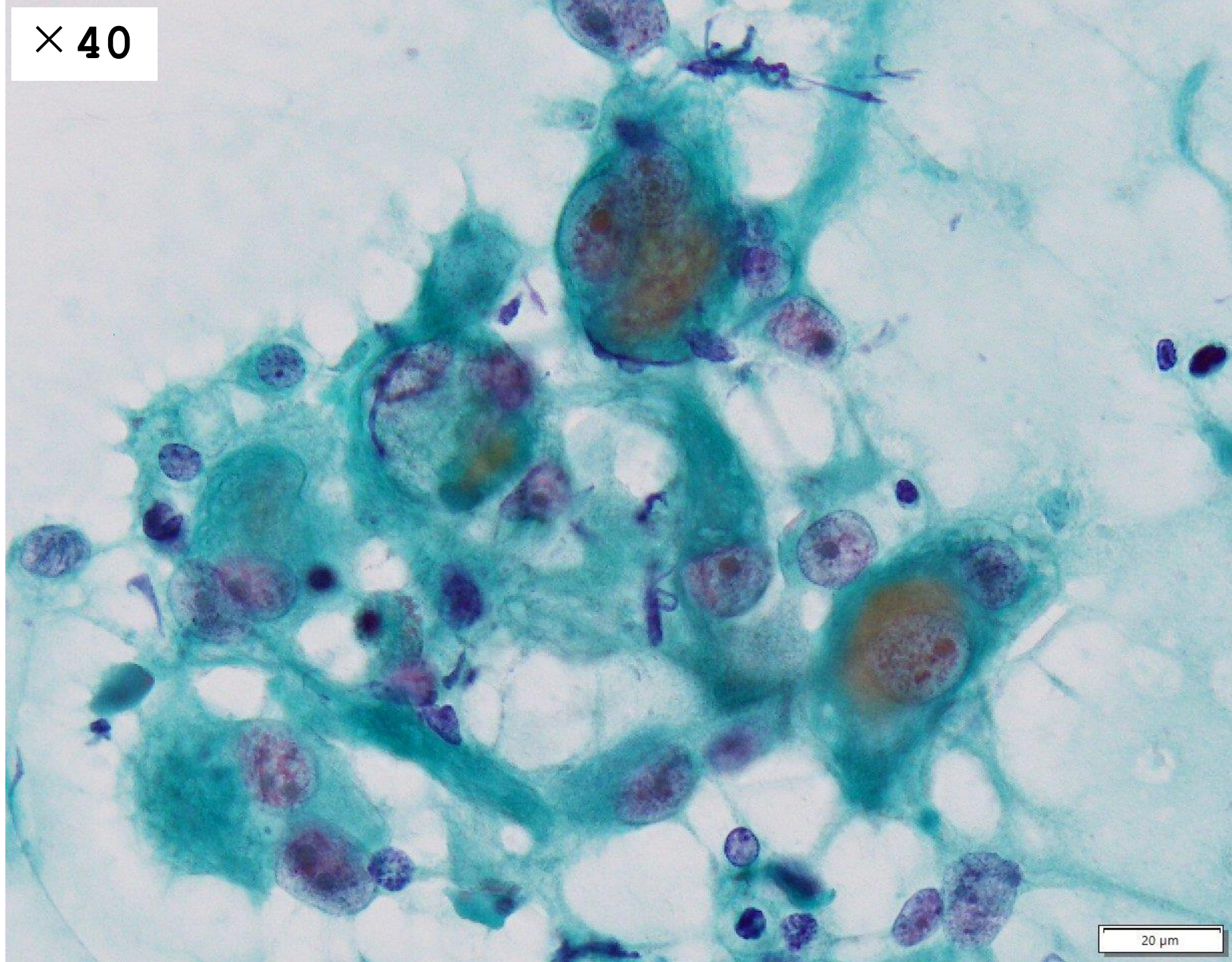

20 μm

× 40



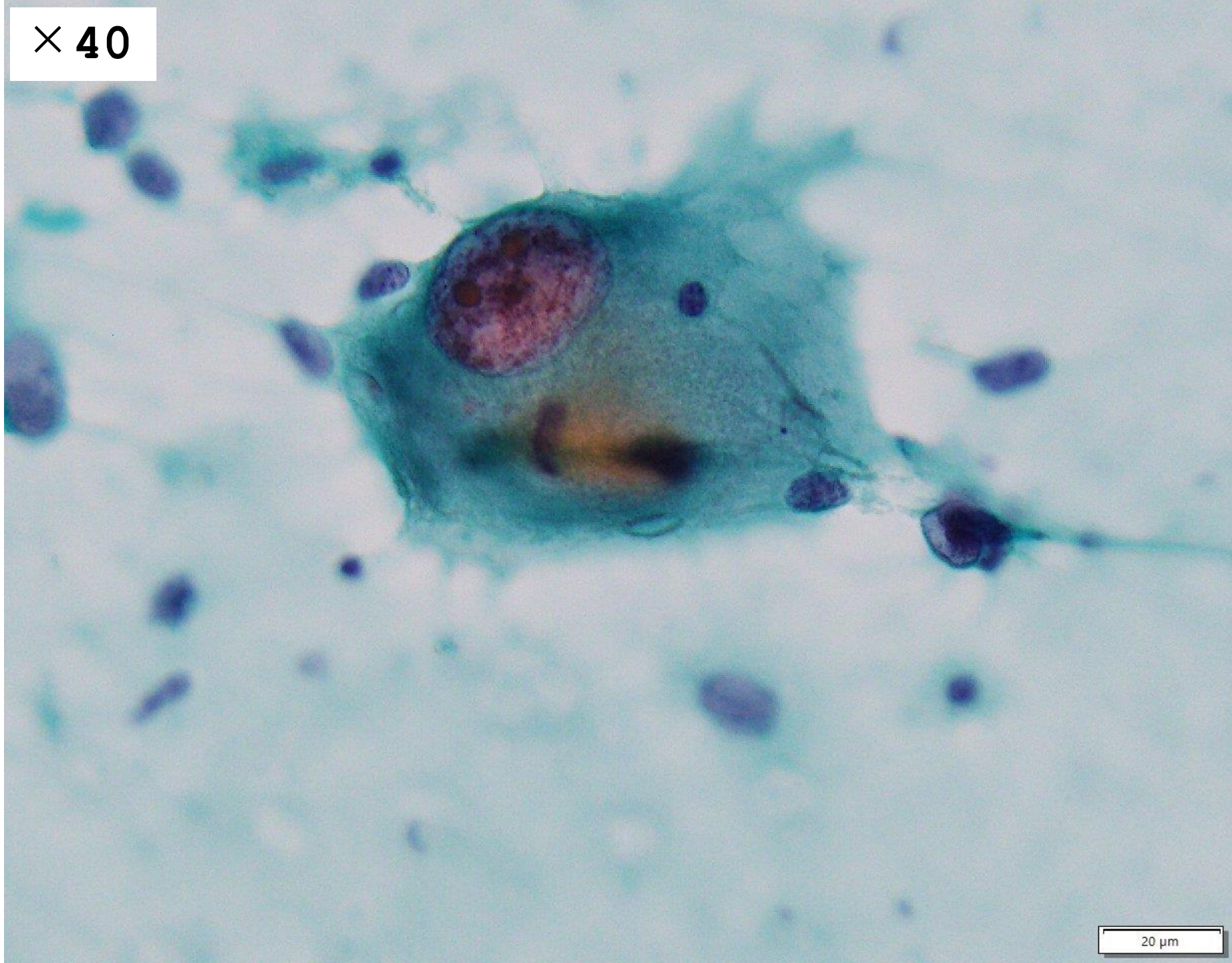

20 μm

選択肢

1. 腺癌
2. 多形癌
3. 未分化大細胞リンパ腫
4. 横紋筋肉腫
5. SMARCA4欠損未分化腫瘍