

スライドカンファレンス

症例5 乳腺

北里大学 北里研究所病院 病理診断科
小穴 良保



症例5 乳腺

●**年齢**：60歳代 ●**性別**：女性

●**部位**：右乳房CD領域

●**臨床診断**：右乳房腫瘍

●**臨床経過ならびに所見**

:右乳房腫瘍を自覚し受診.

乳頭分泌なし, 腋窩・鎖骨リンパ節触知せず.

左AB領域に粉瘤の痕を認めた.

USで右CD領域に18×13×11mmの不整形嚢胞性腫瘍を認めた.

細胞像：乳腺穿刺吸引細胞診

× 10



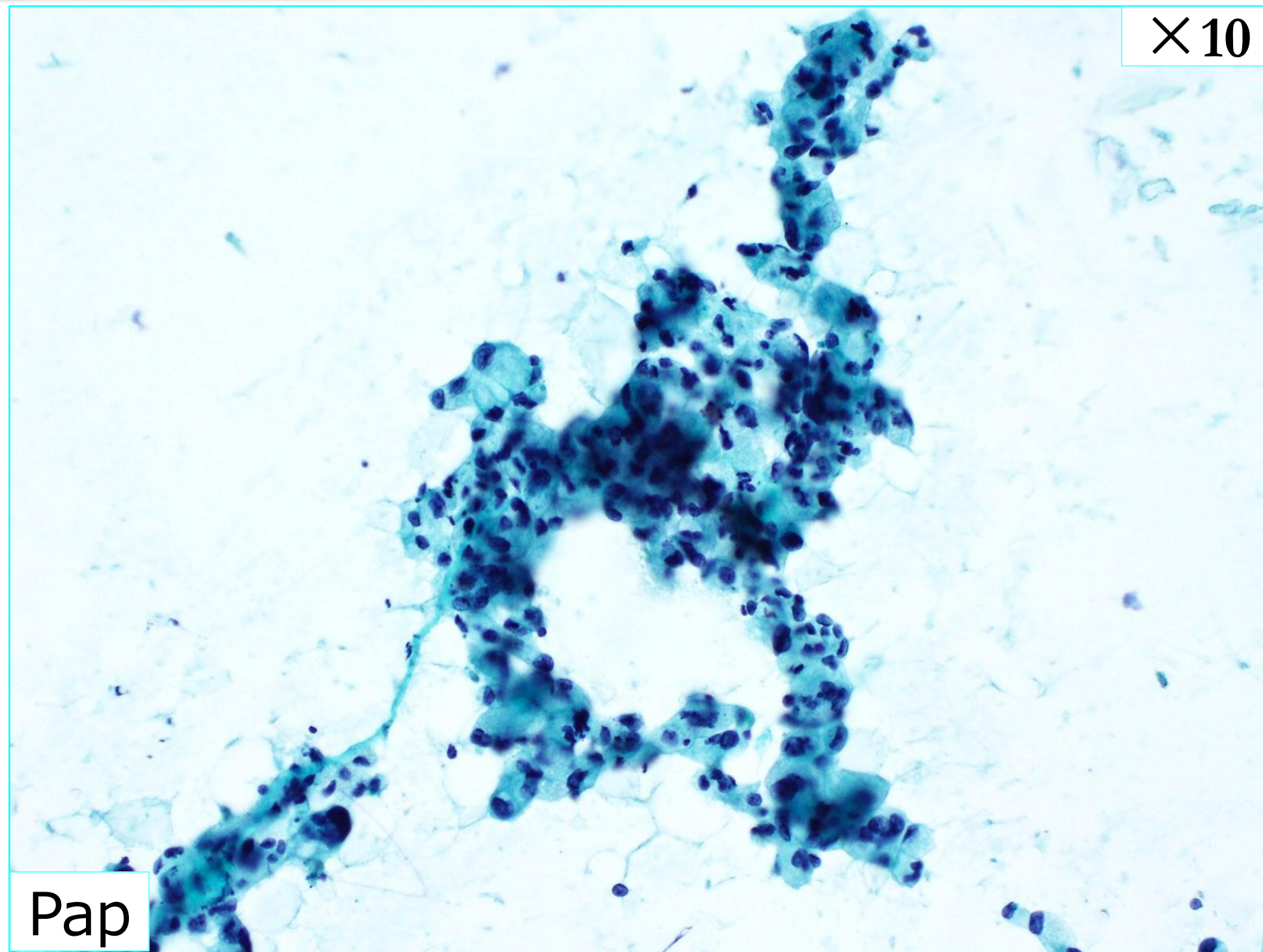

Pap

細胞像：乳腺穿刺吸引細胞診

× 20



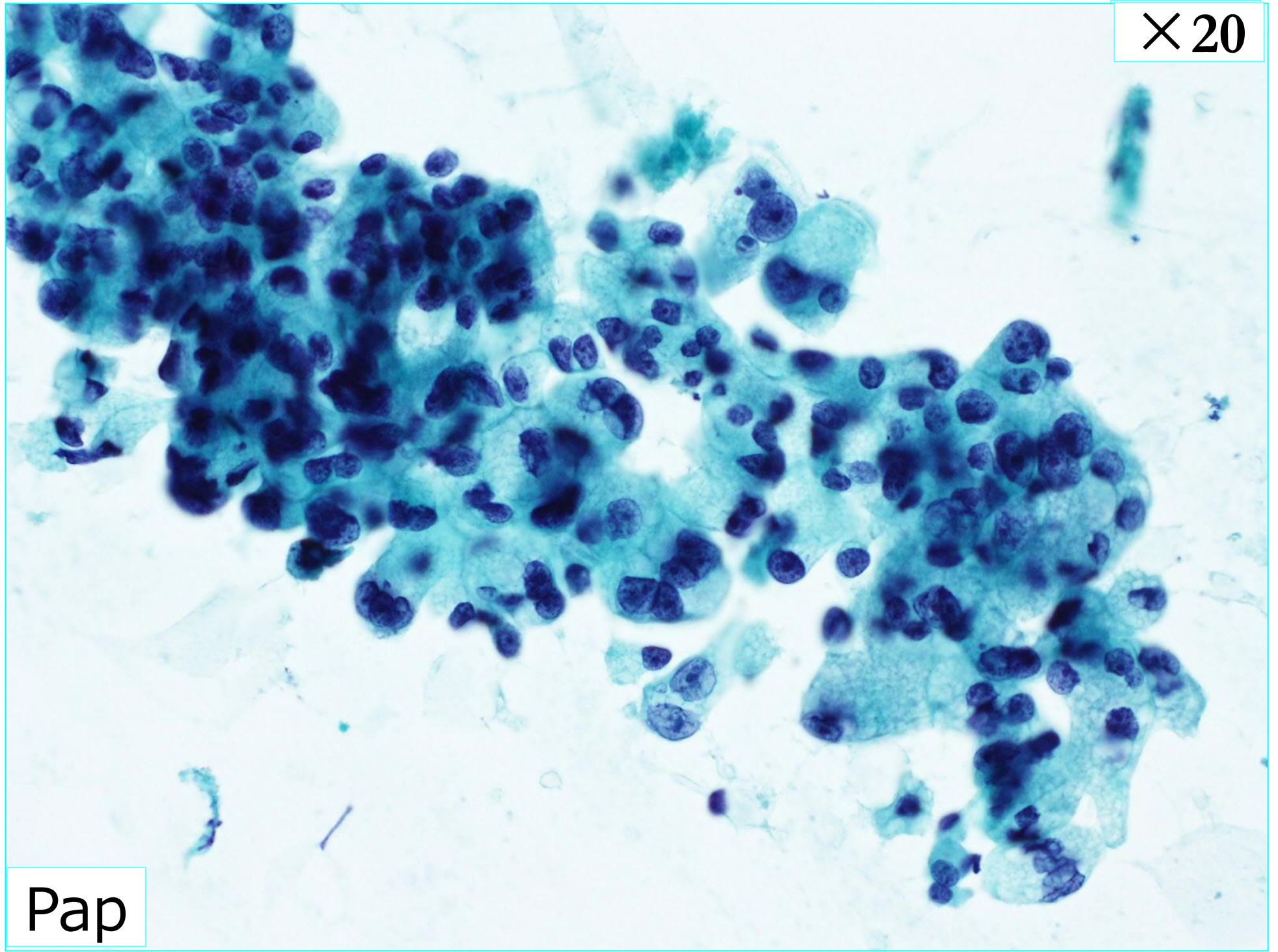

Pap

細胞像：乳腺穿刺吸引細胞診

× 40



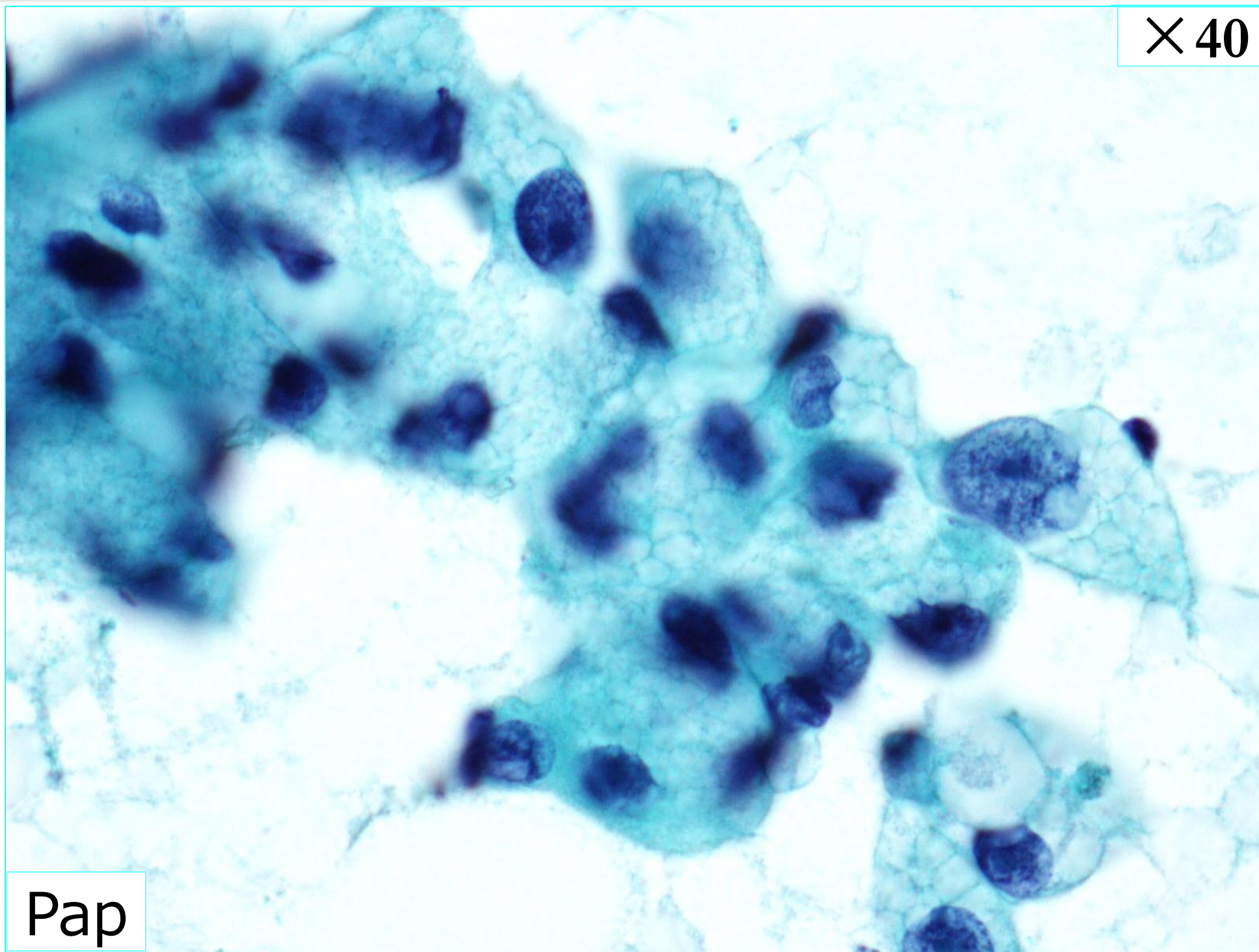

Pap

細胞像：乳腺穿刺吸引細胞診



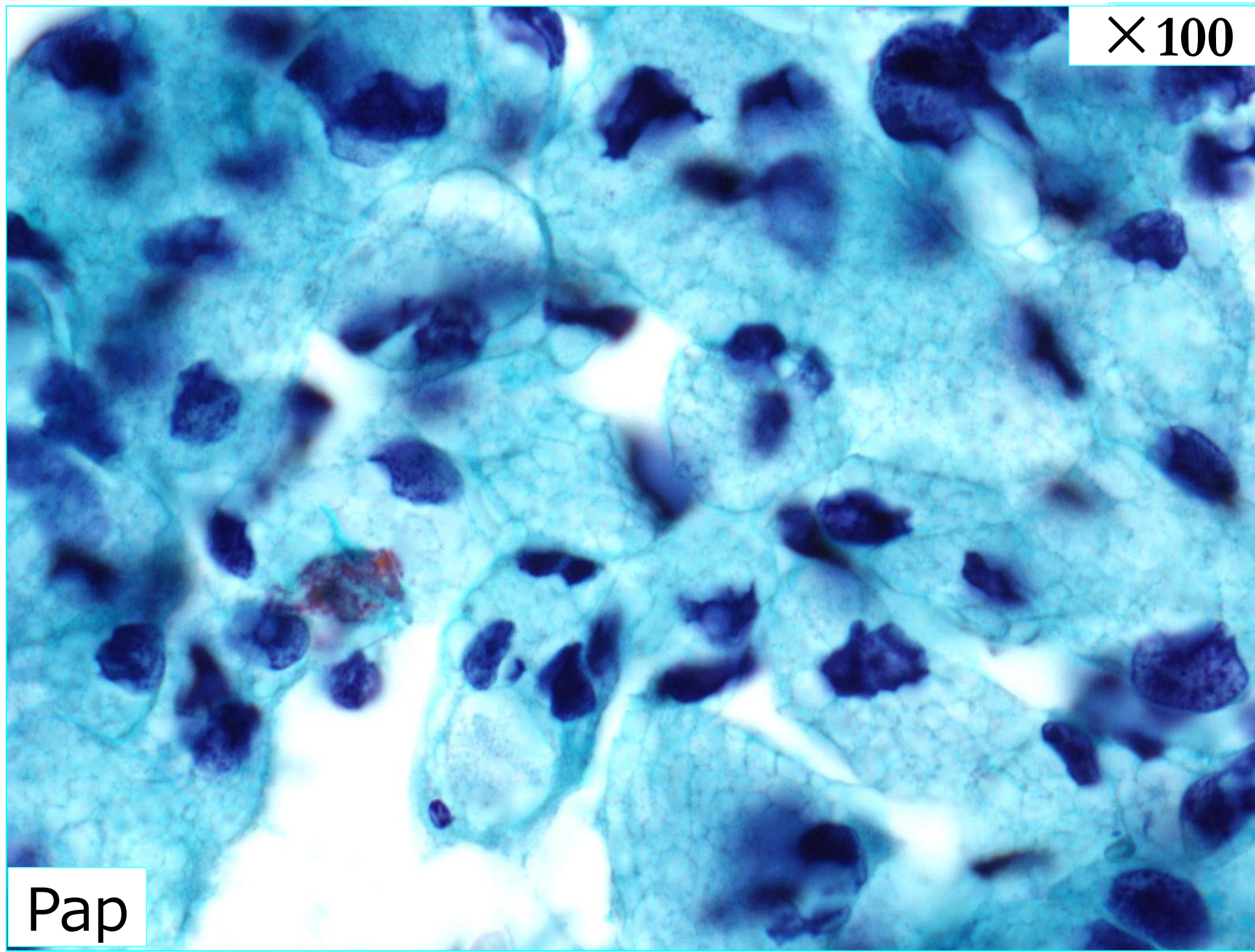

細胞像：乳腺穿刺吸引細胞診

× 20



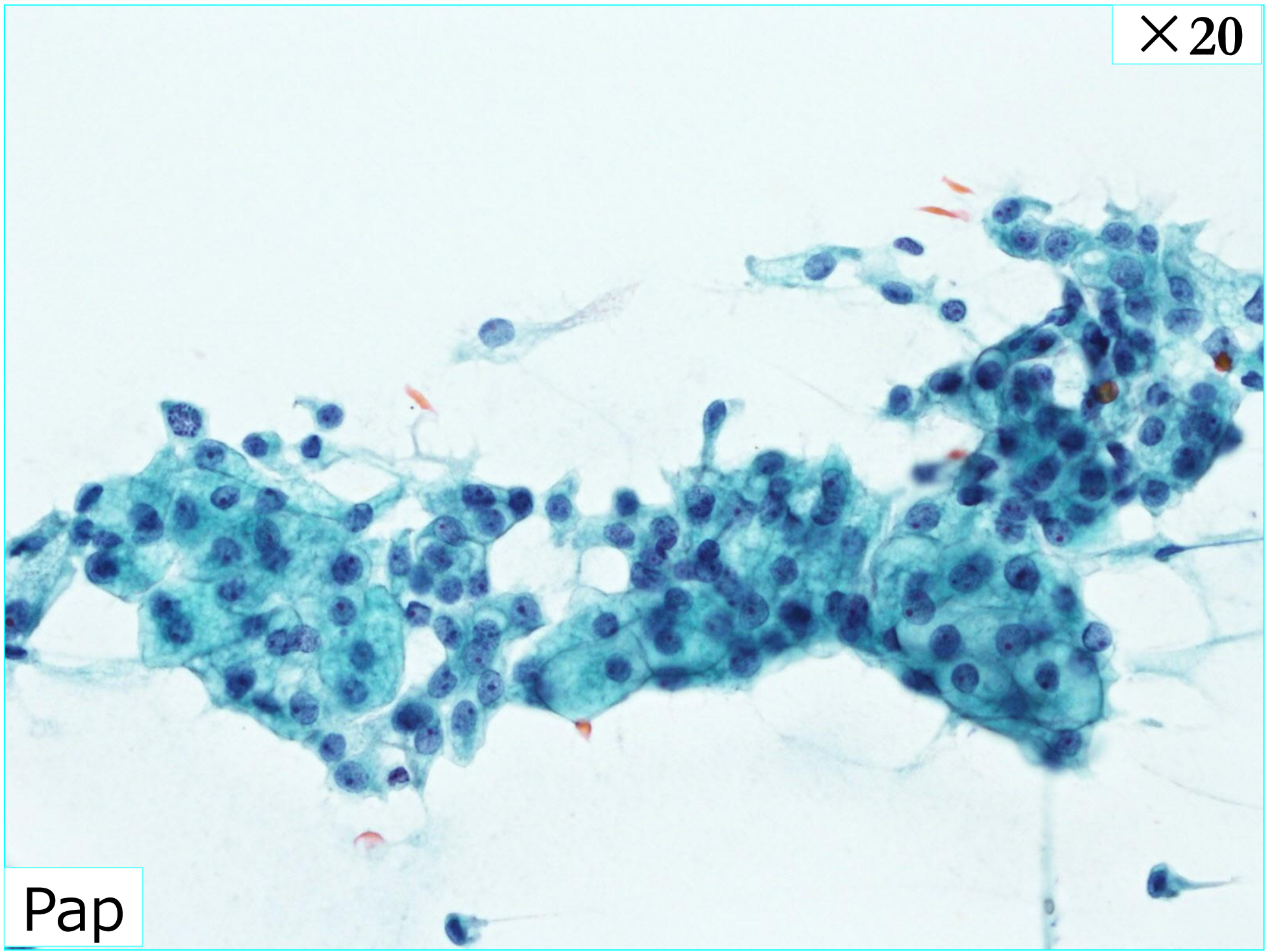

Pap

細胞像：乳腺穿刺吸引細胞診



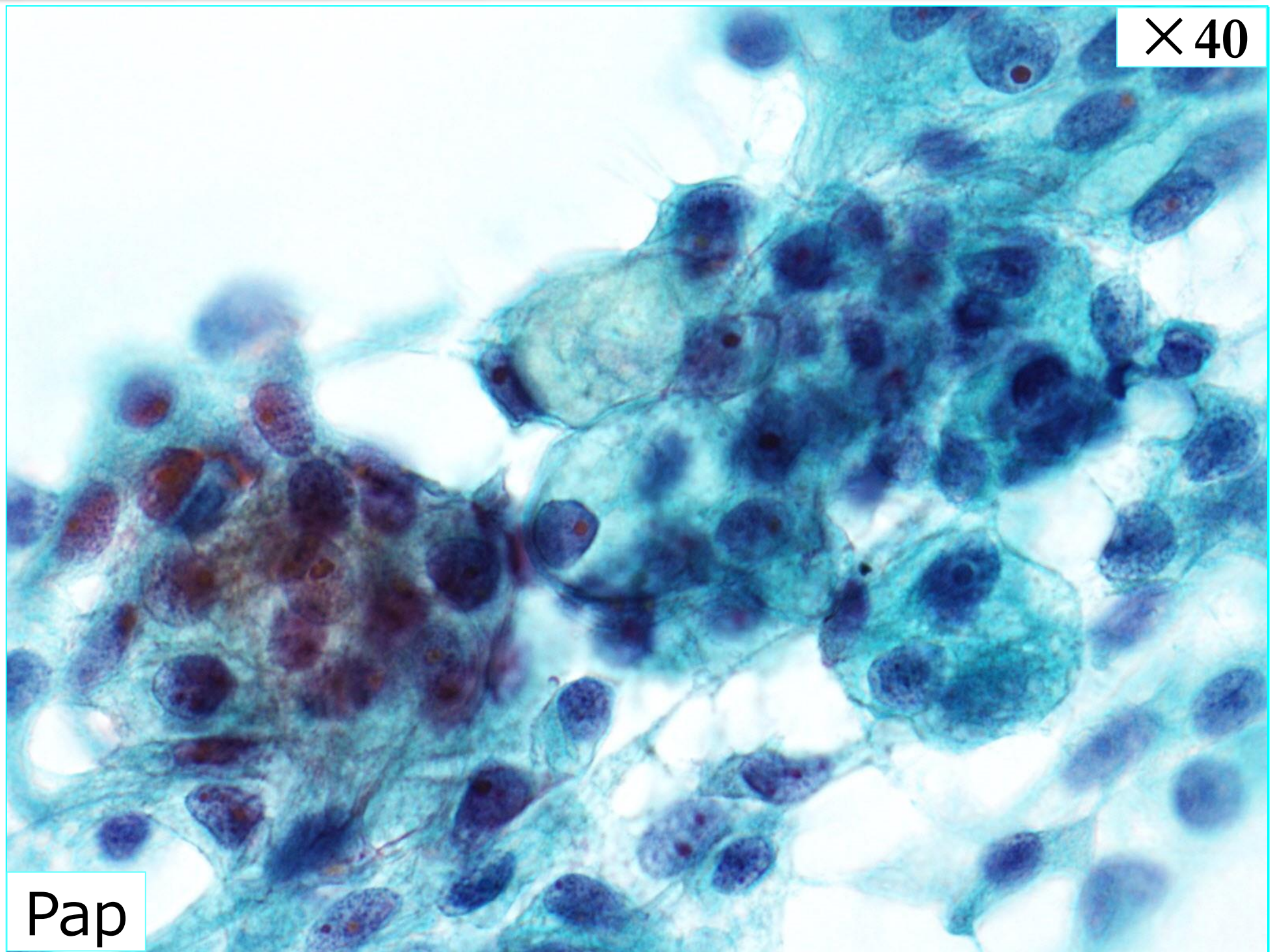

細胞像：乳腺穿刺吸引細胞診

× 40



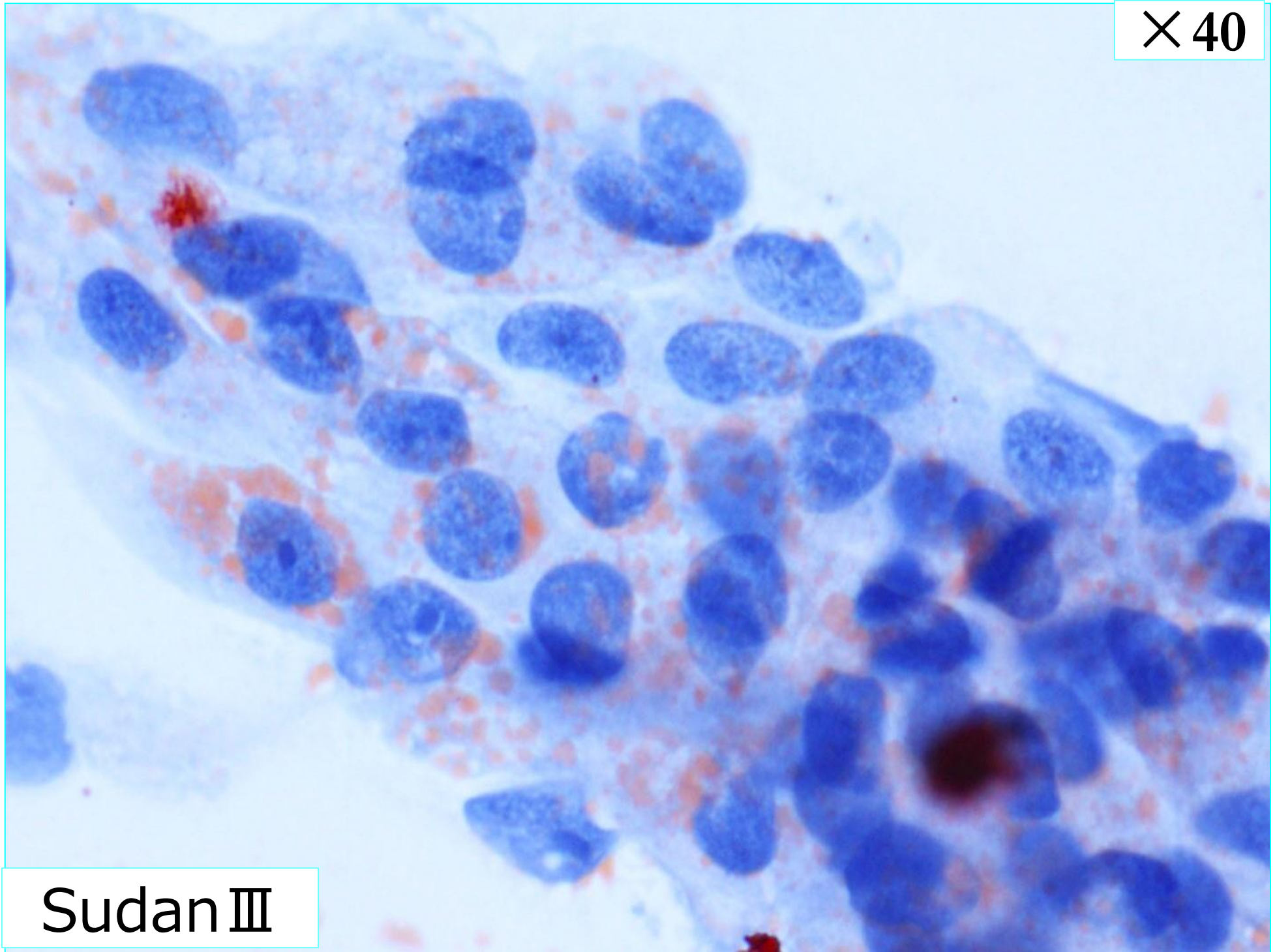

Sudan III

選択肢

1. 泡沫細胞
2. 脂肪壊死
3. アポクリン癌
4. 浸潤性小葉癌
5. 脂質分泌癌