

第44回東京都臨床細胞学会総会・学術集会
スライドカンファレンス

症例2 子宮体部

がん研究会がん研究所病理部/
がん研究会有明病院臨床病理センター
病理診断科 小嶋 結

症例：60歳代女性

臨床診断：子宮内膜癌

現病歴：水様性帯下で前医を受診し、経膈エコーで内膜肥厚を指摘された。子宮内膜癌が疑われ当院紹介受診。MRIで子宮内腔に充満する長径20mmの腫瘤を認めた。

採取法：内膜ブラシ

塗抹法：直接塗抹法

MRI画像

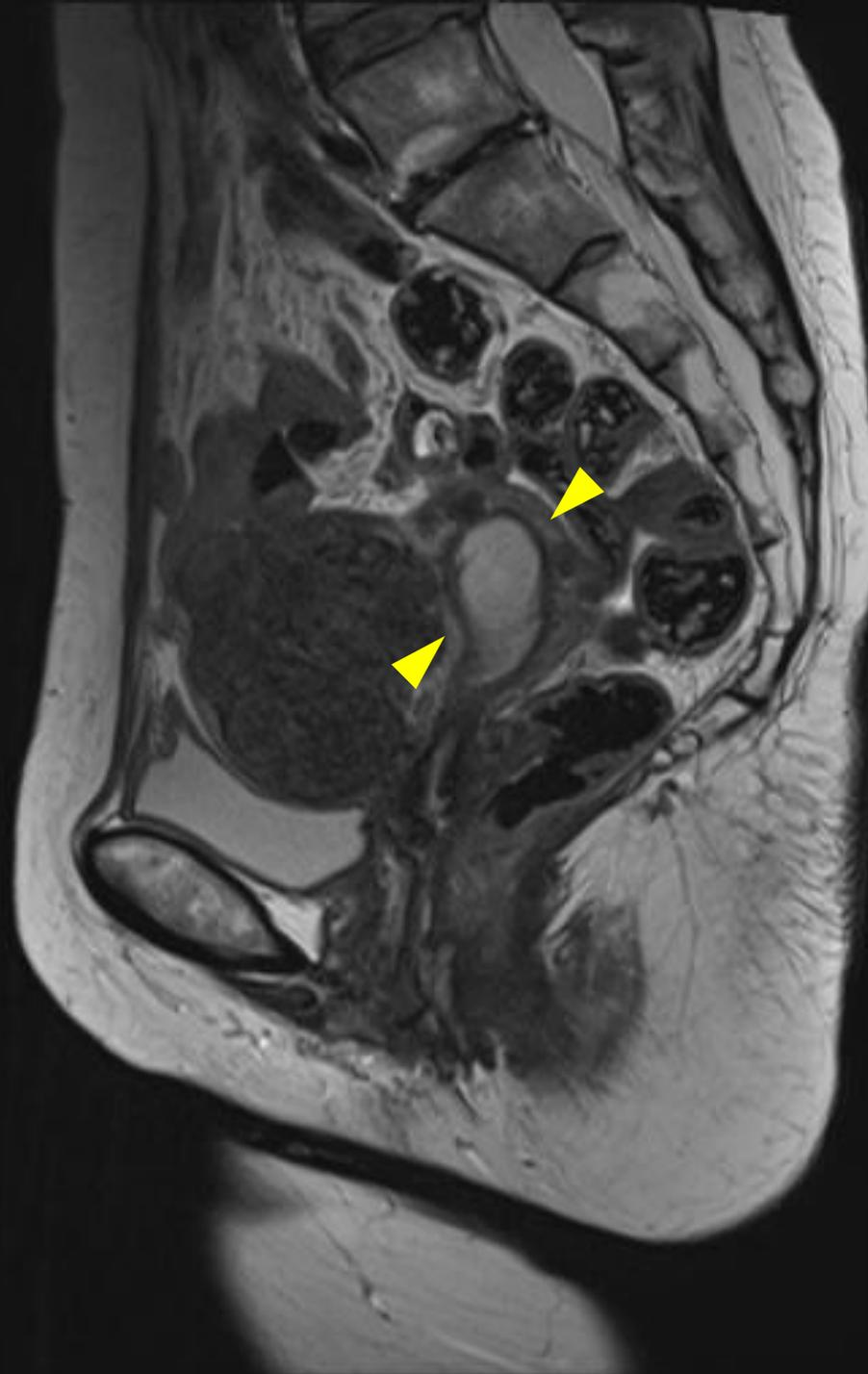

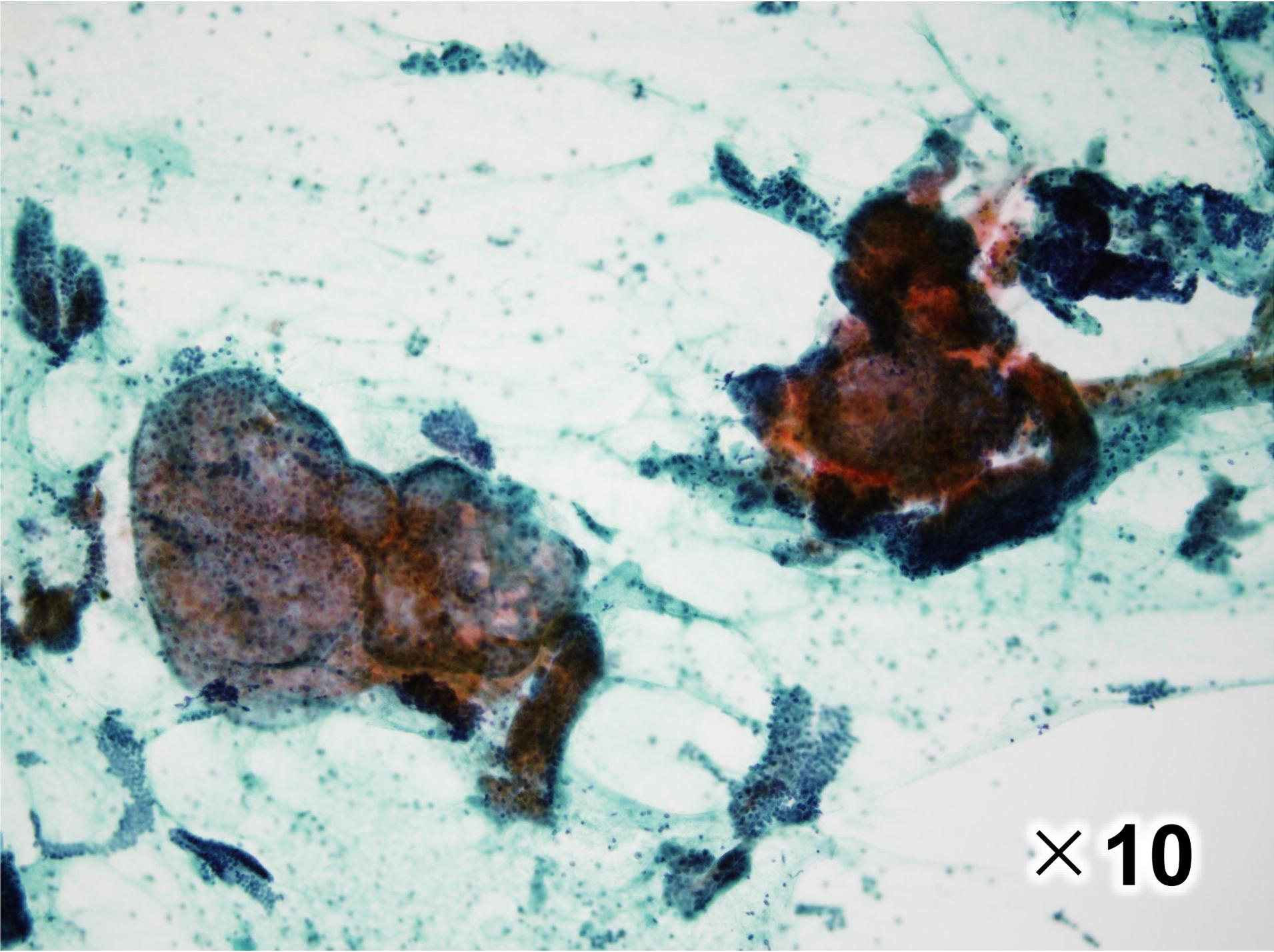

× 10



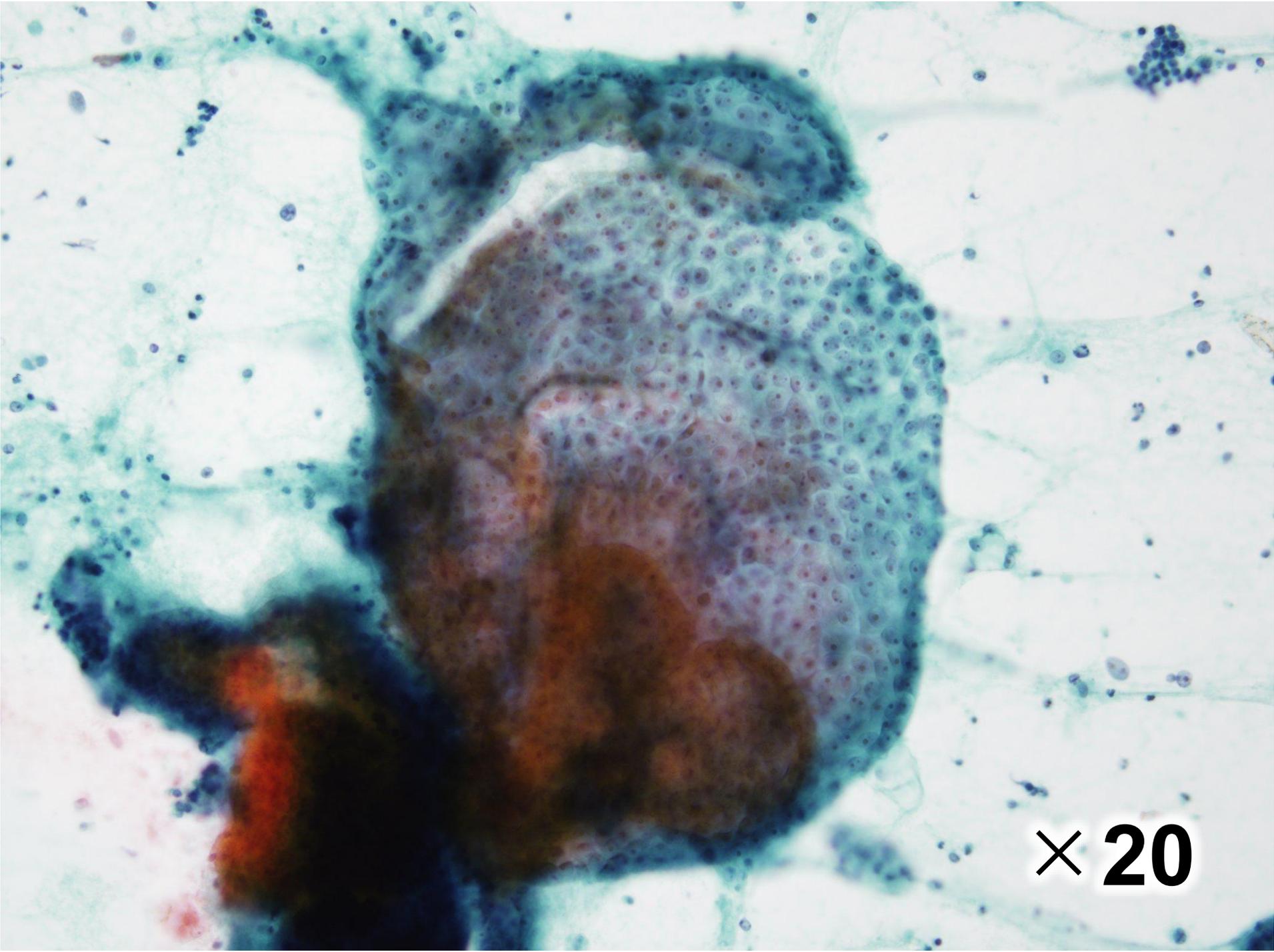

× 20



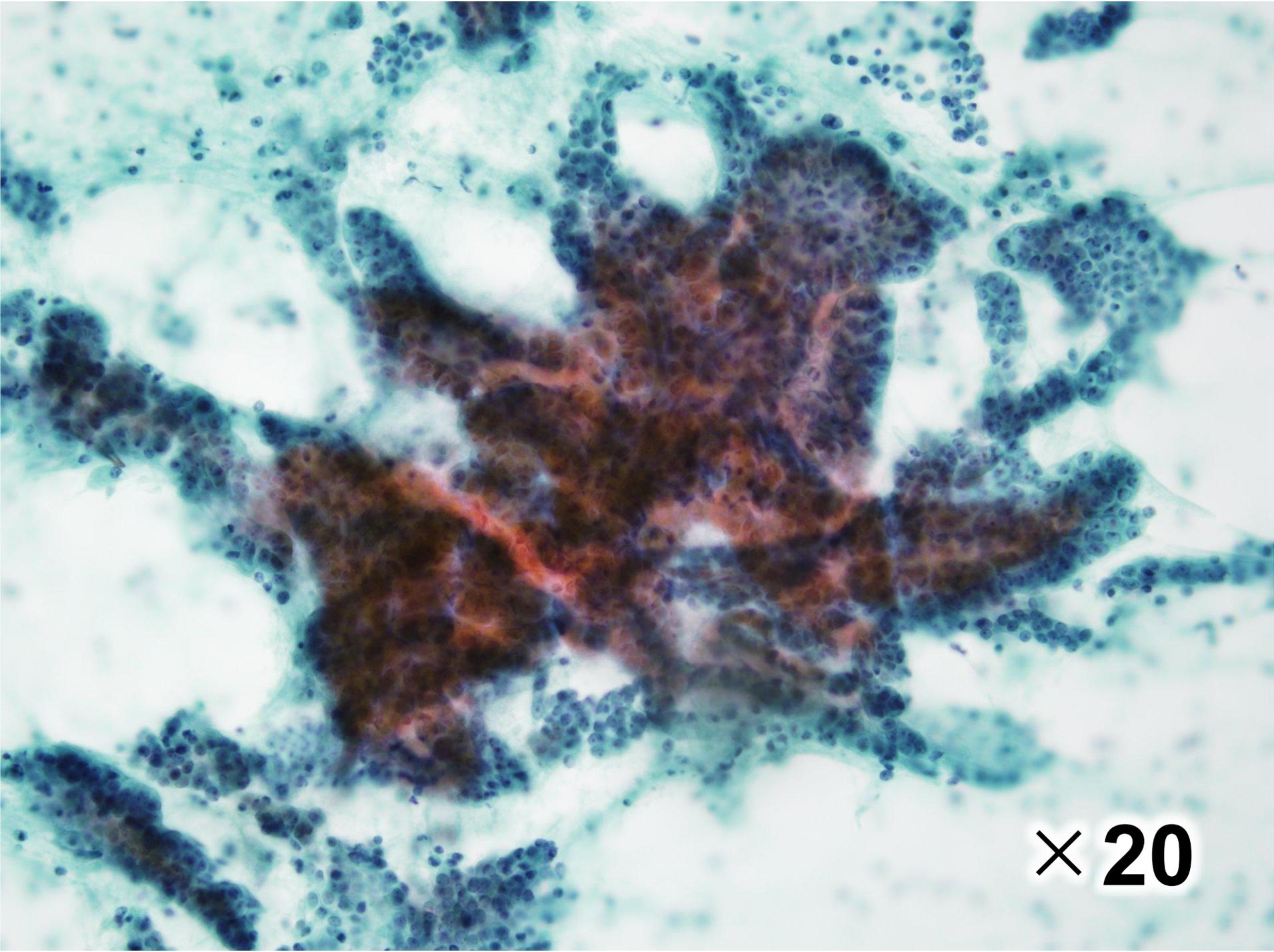

× 20



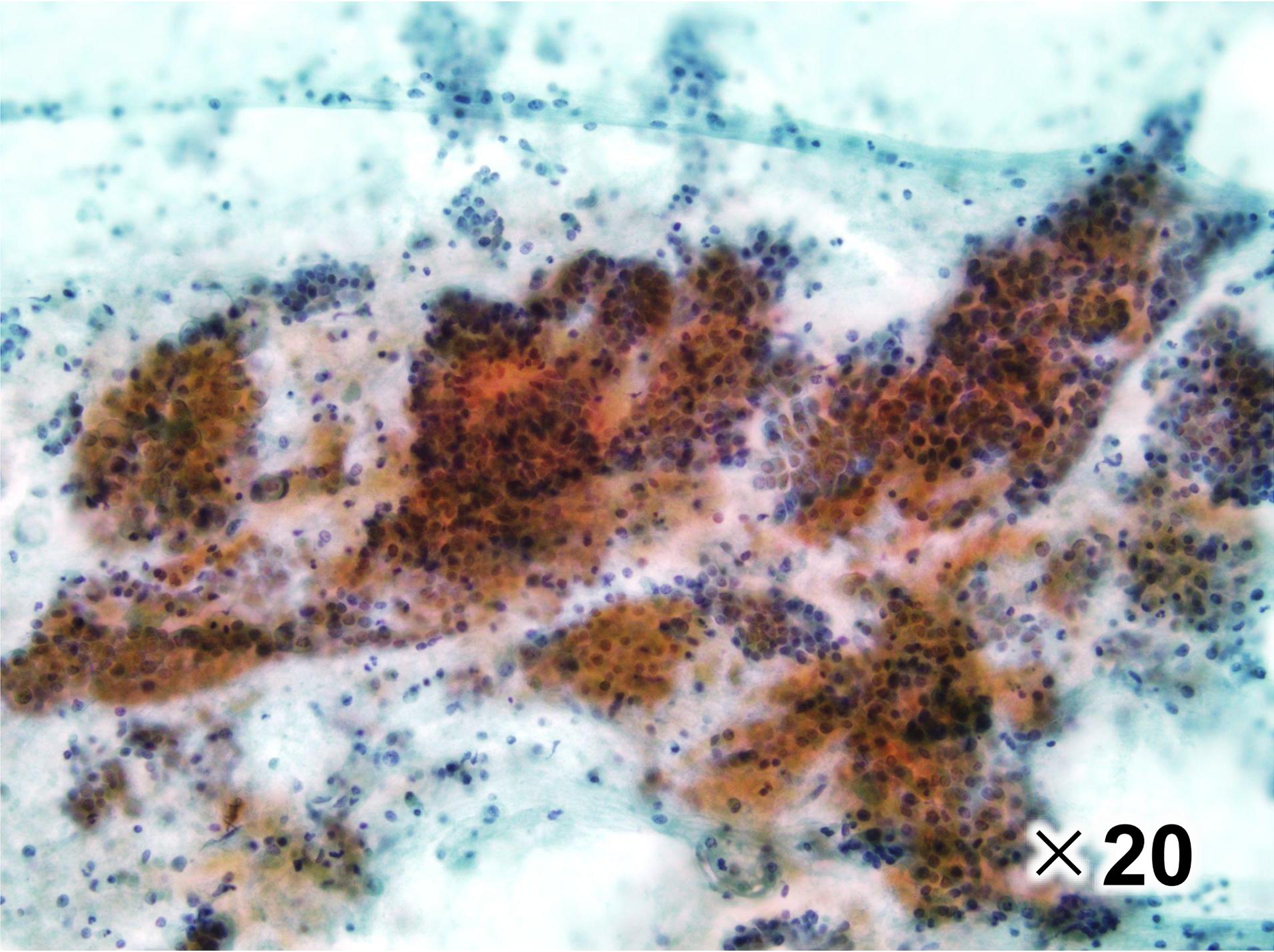

× 20



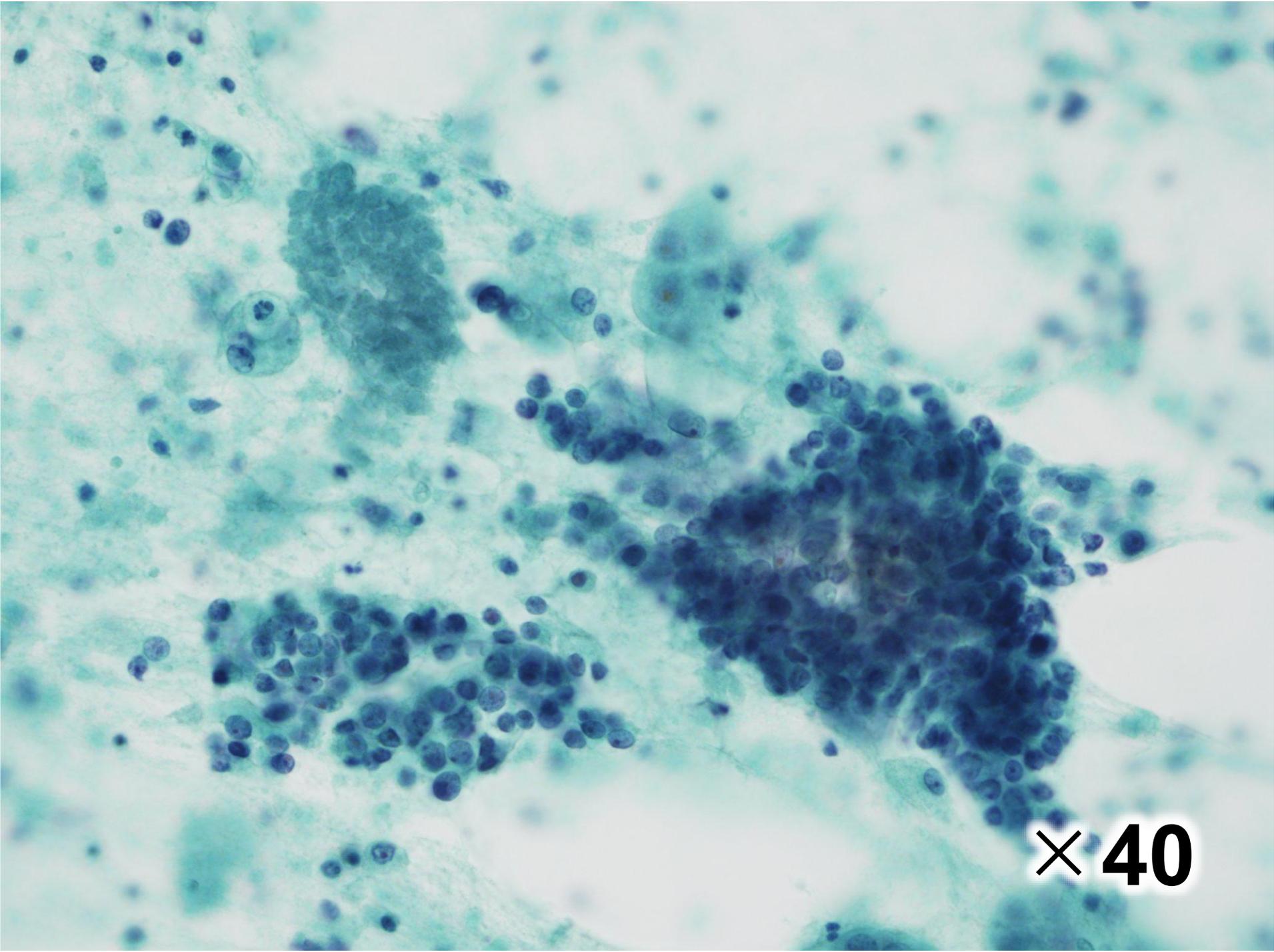

× 40



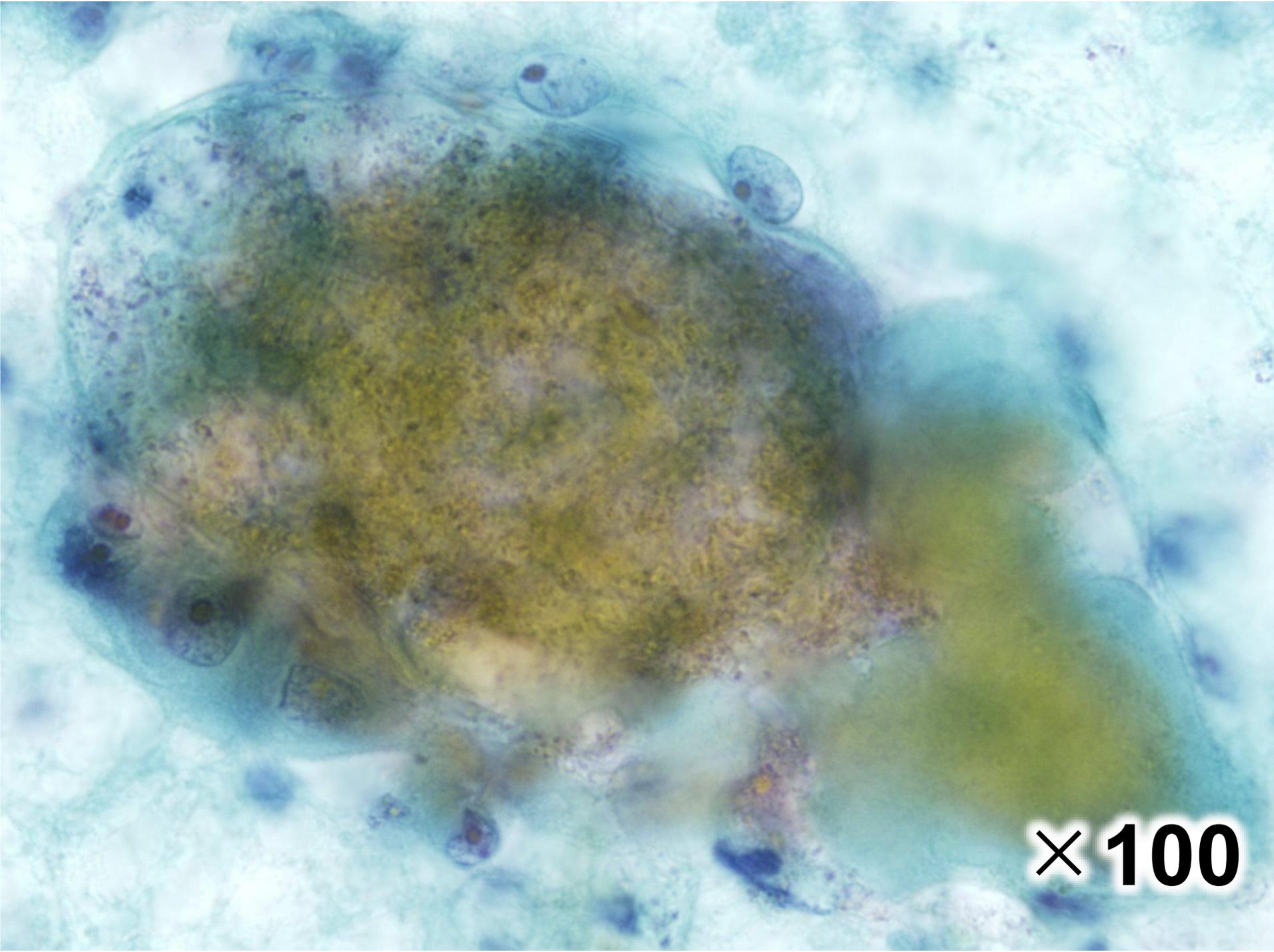

× 100

選択肢

1. ホルモン環境異常による変化
2. 類内膜癌G1
3. 明細胞癌
4. 漿液性癌
5. 中腎様腺癌