

第44回東京都臨床細胞学会総会・学術集会
スライドカンファレンス

症例3 呼吸器

国立がん研究センター中央病院

臨床検査科・病理診断科

中谷 久美

症例：70歳代女性

現病歴：検診で胸部異常影を指摘。前医CTで前縦隔に腫瘍を認め、当院紹介となる。

既往歴：Cushing症候群、腸閉塞、膣吊り上げ手術、
脳梗塞疑い

生活歴：BI：960

採取部位：縦隔

検体採取法：縦隔穿刺吸引

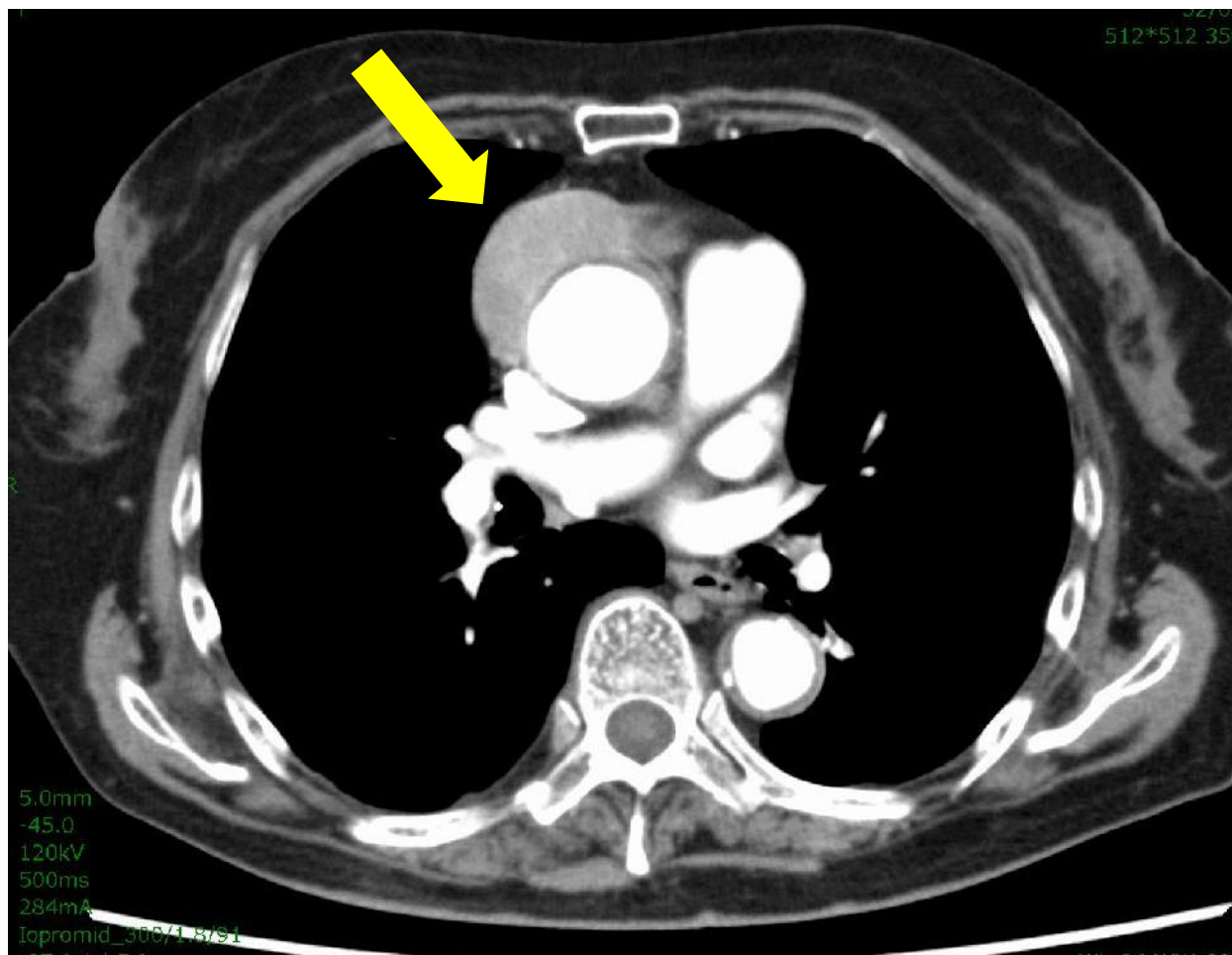

前縦隔に境界明瞭な約5cmの腫瘤
胸腺腫疑い

× 10



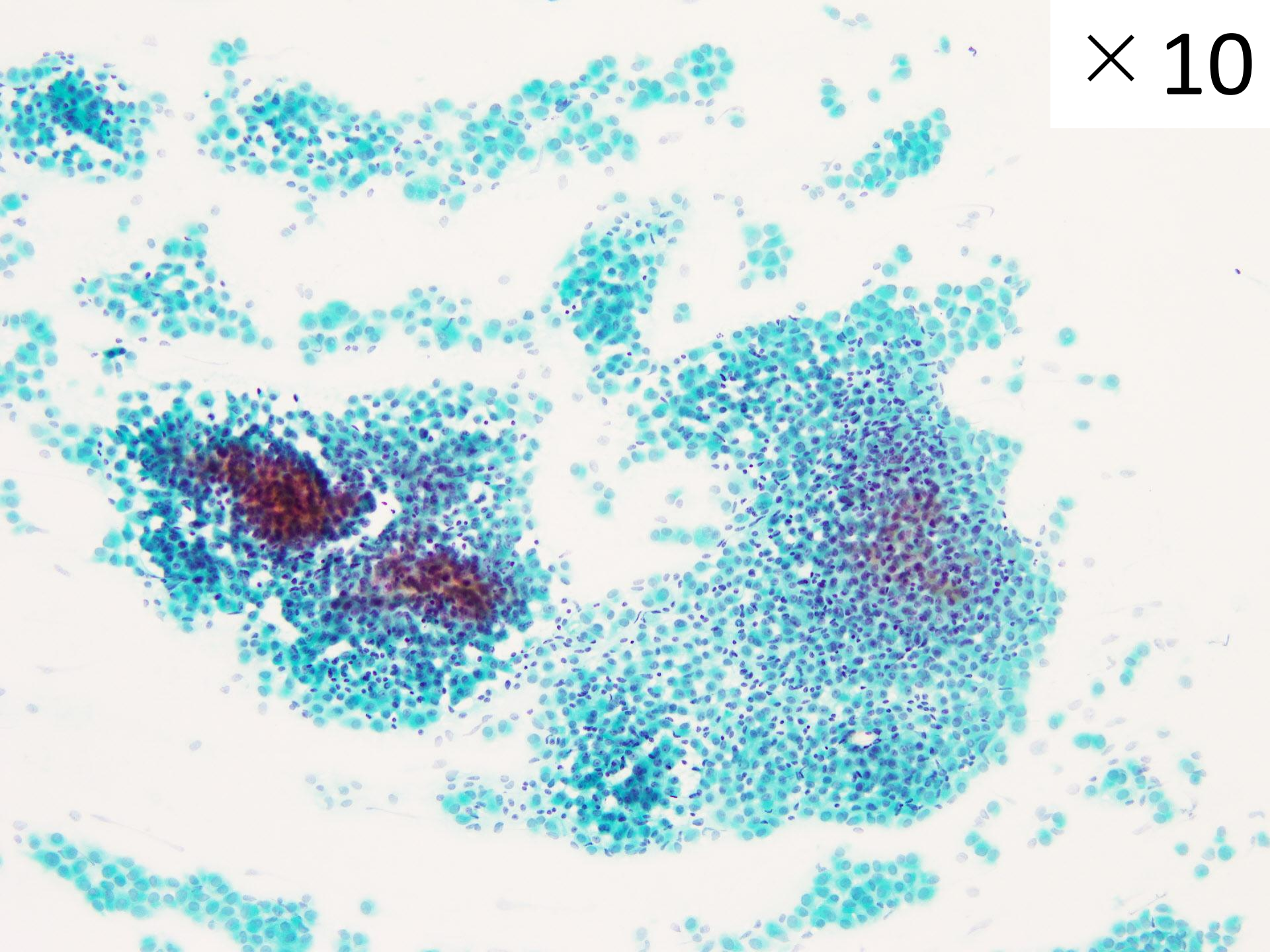

× 40



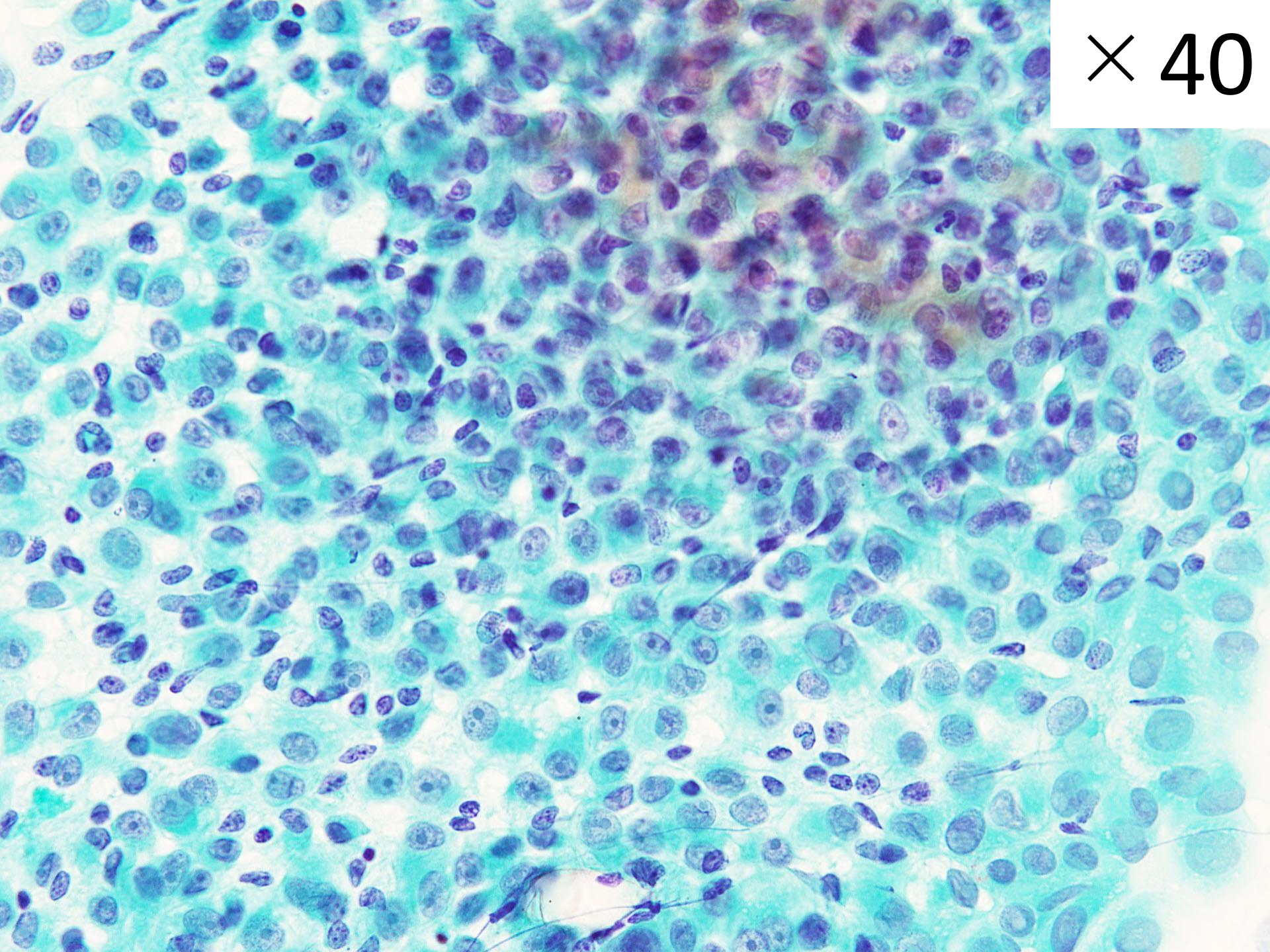

× 10



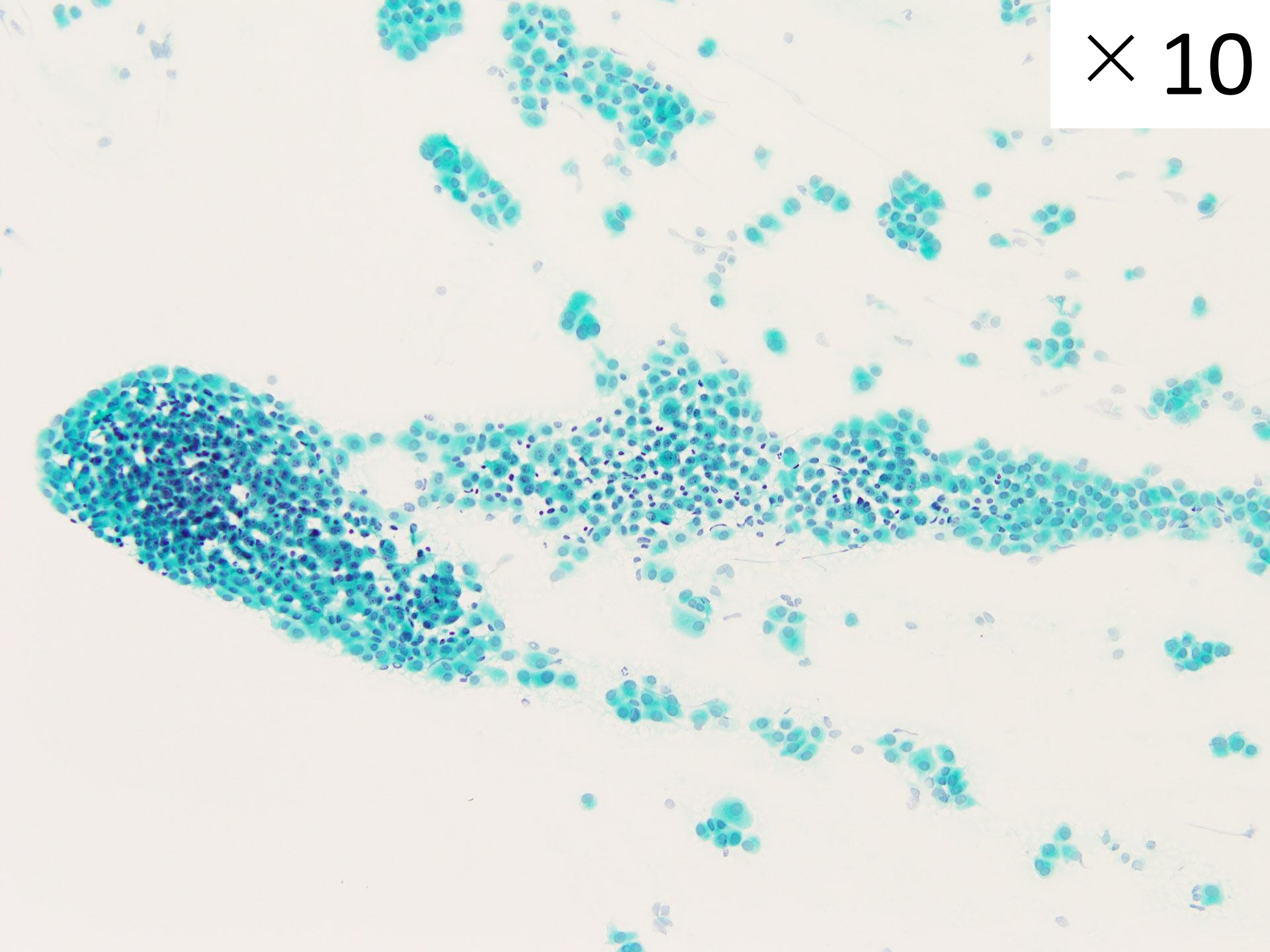

× 40



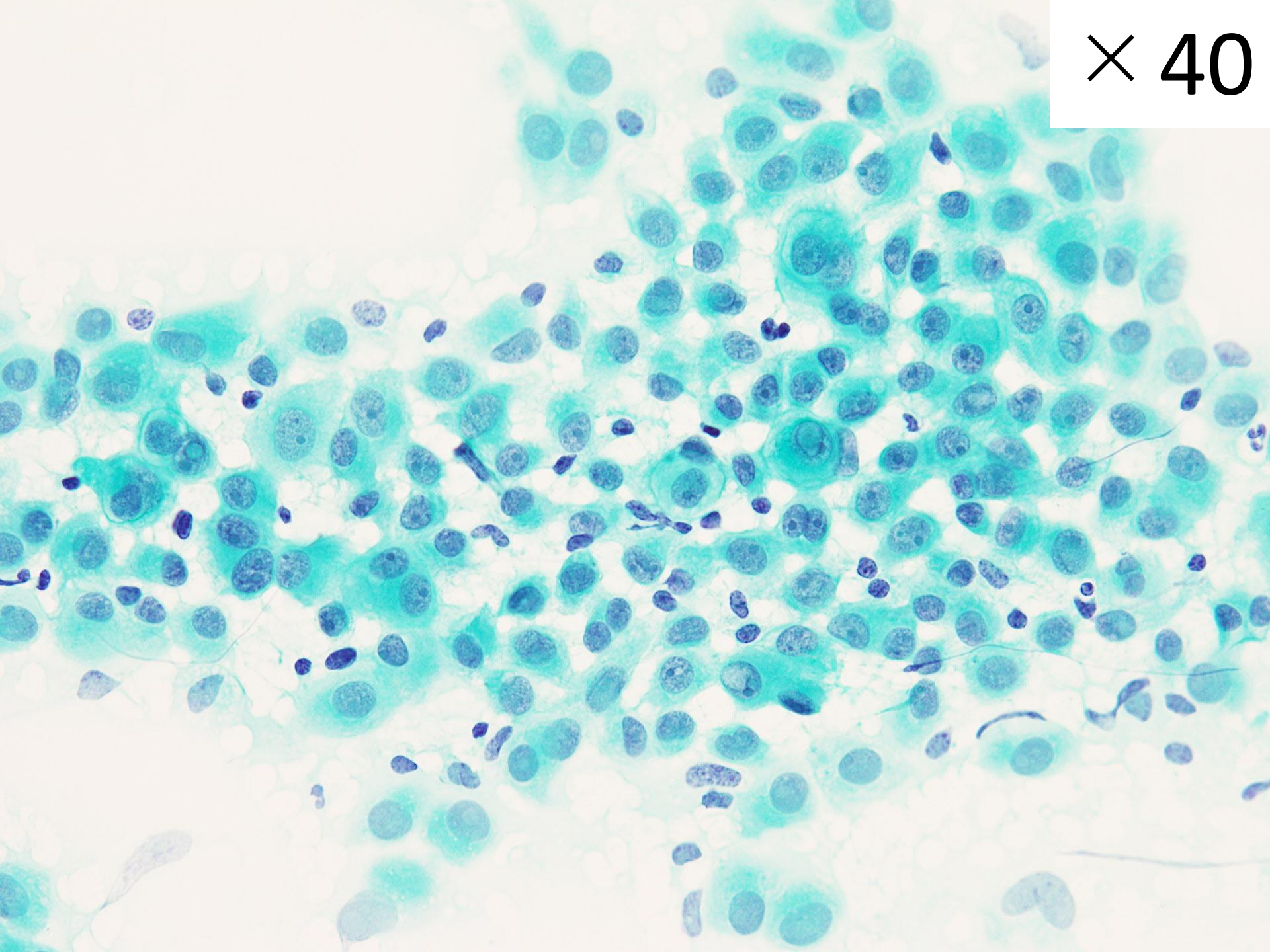

× 40



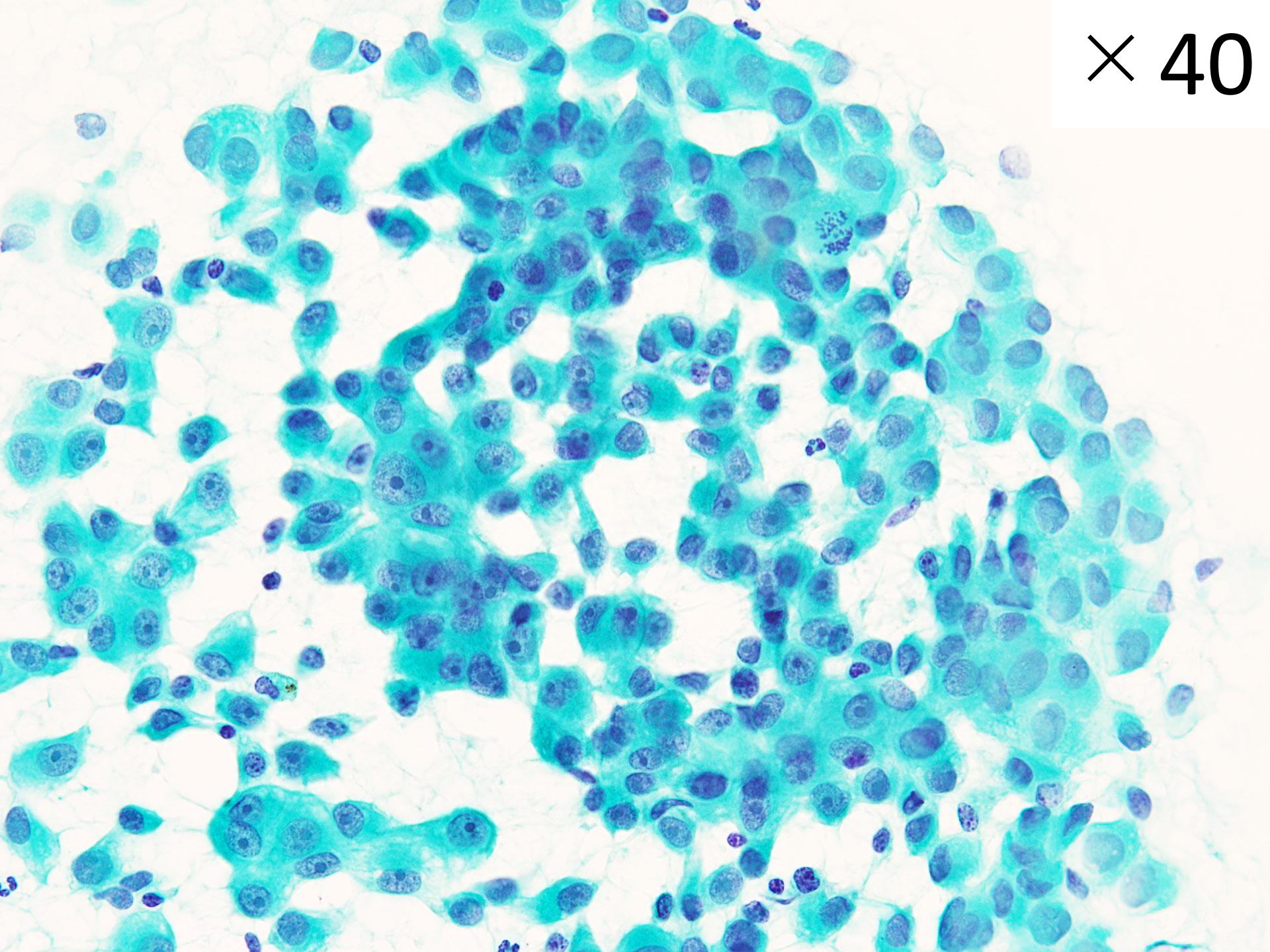

× 40



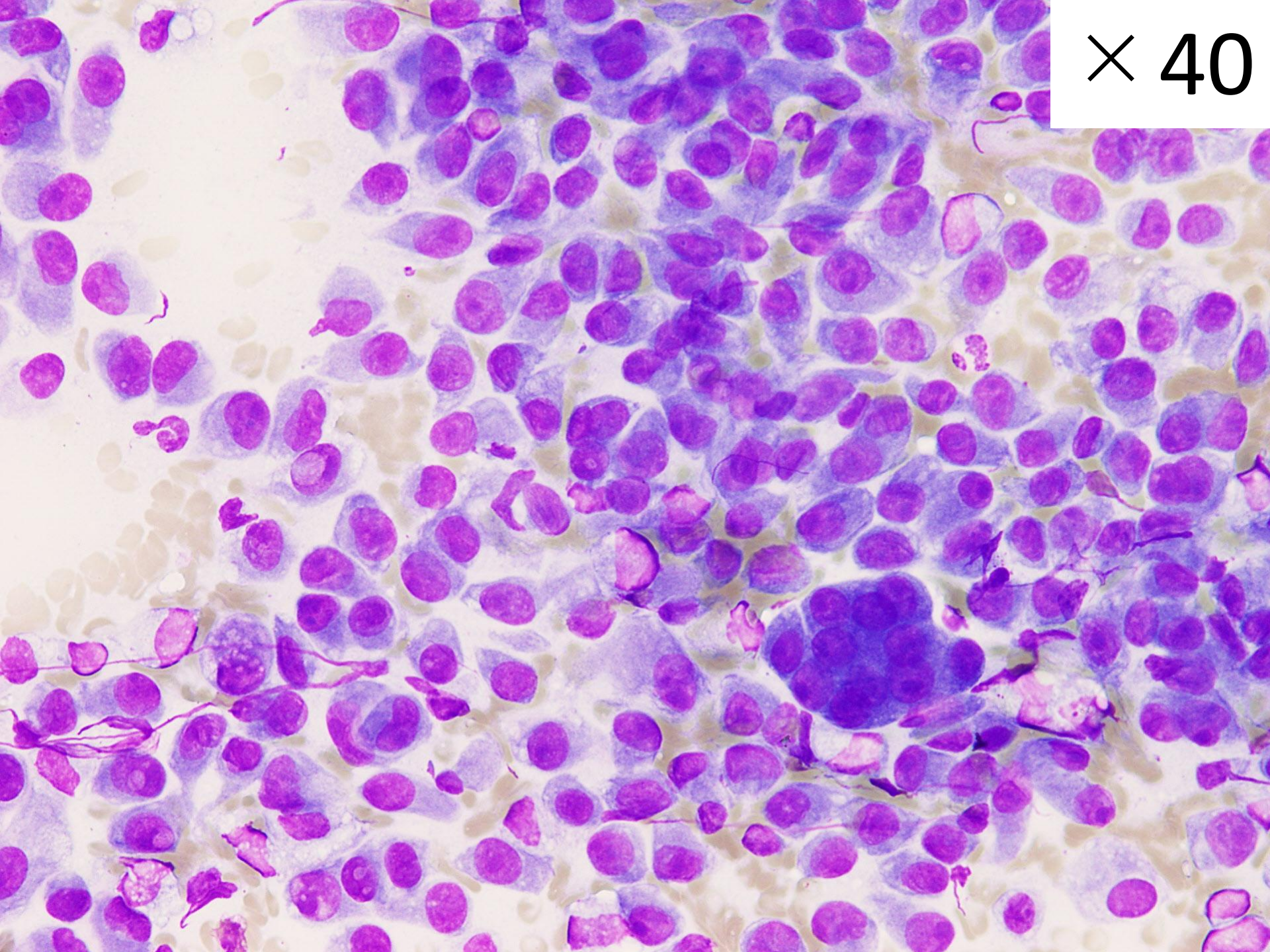

選択肢

1. 胸腺癌(扁平上皮癌)
2. 肺腺癌
3. 甲状腺乳頭癌
4. 悪性中皮腫
5. 悪性黒色腫