

第44回東京都臨床細胞学会総会・学術集会  
スライドカンファレンス

症例4 唾液腺

東京医科大学 人体病理学分野  
内海由貴

症例：70歳代女性

臨床経過：7年前からの右耳下部腫脹を主訴に受診。

5～6年前からは顔面神経麻痺も出現していた。

画像所見：エコー/MRIで右耳下部に境界明瞭な3cm大の腫瘍が認められた。

採取部位：右耳下腺

検体採取法：右耳下腺穿刺吸引細胞診、直接塗抹法

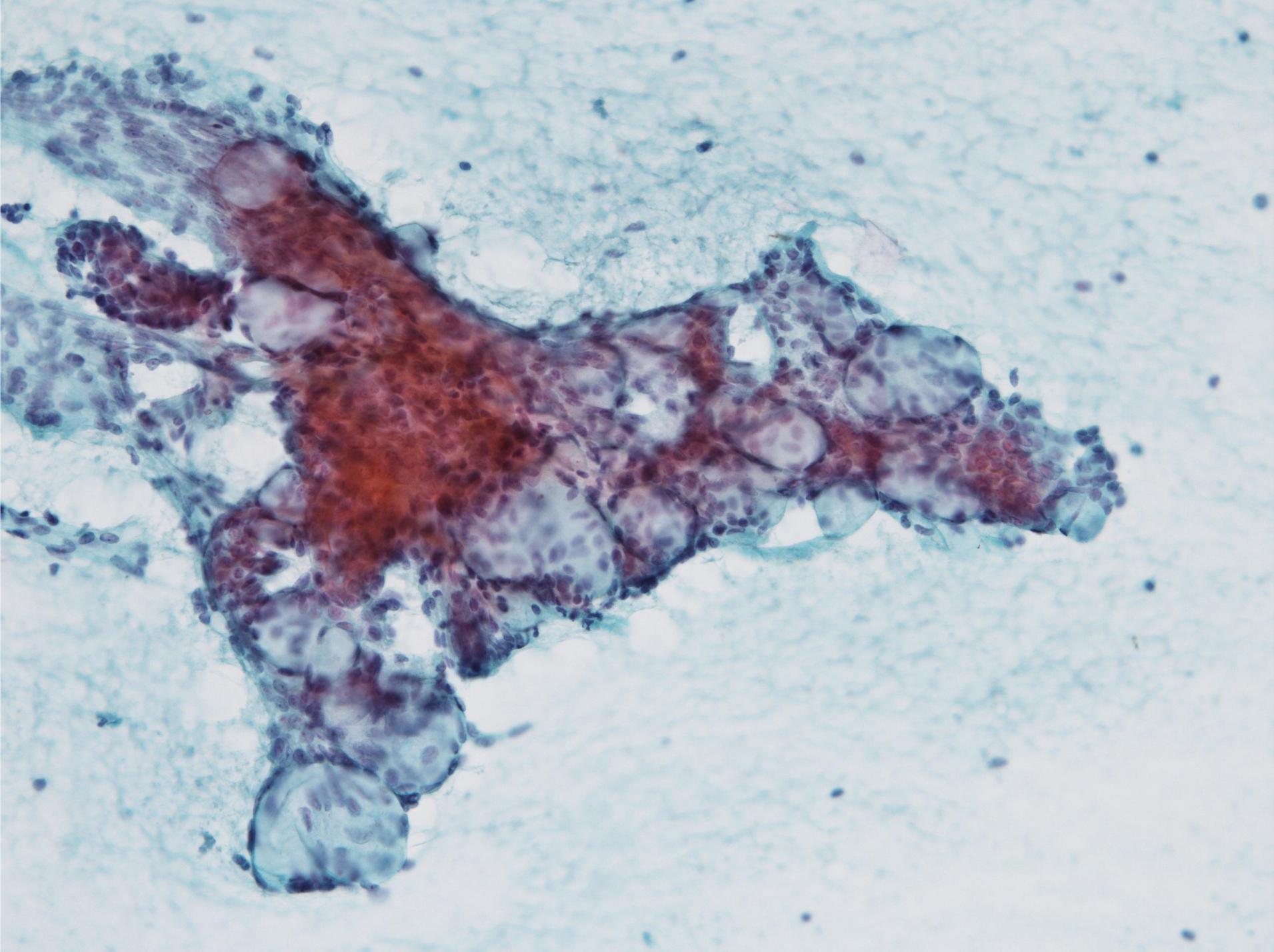

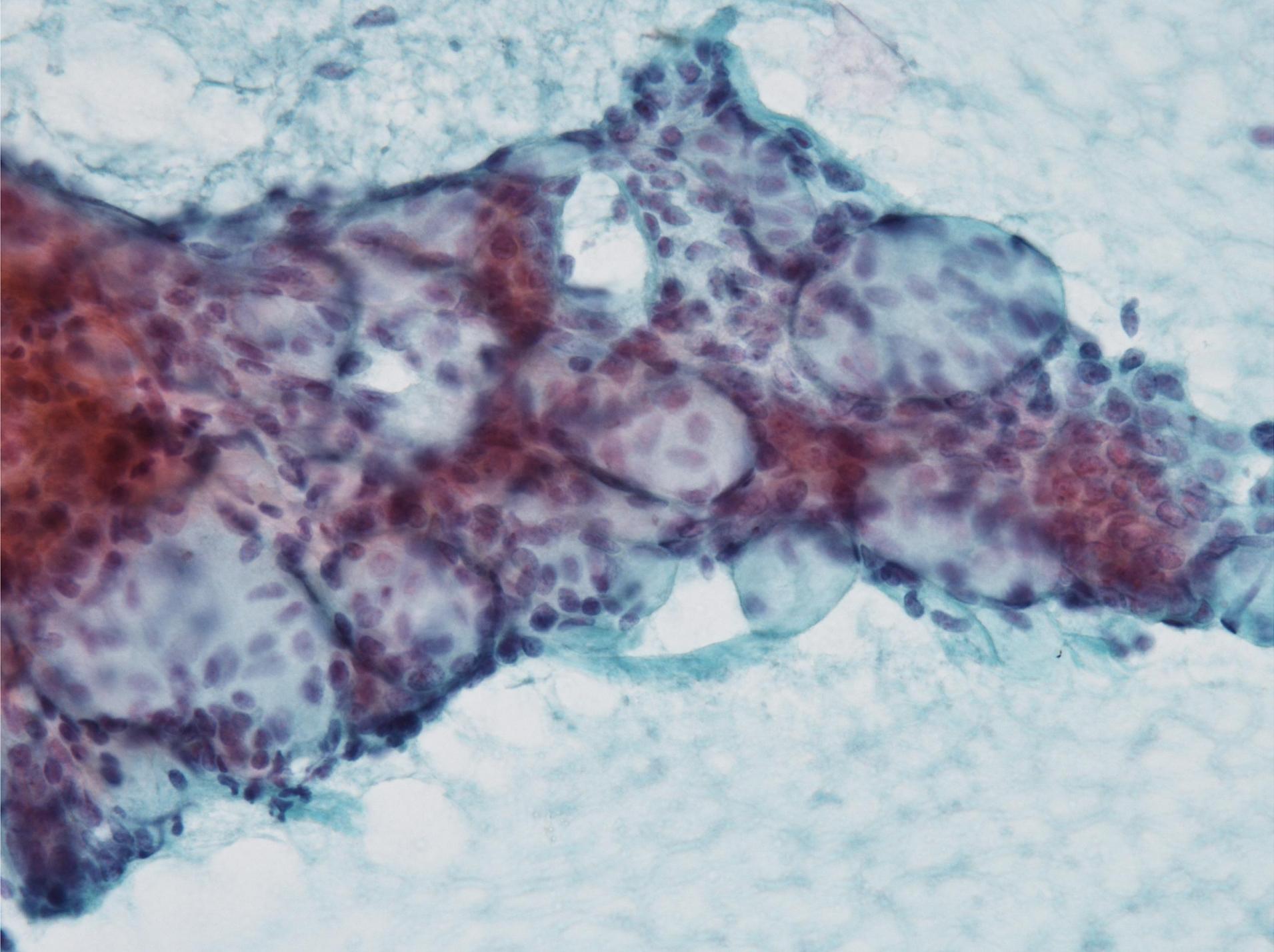

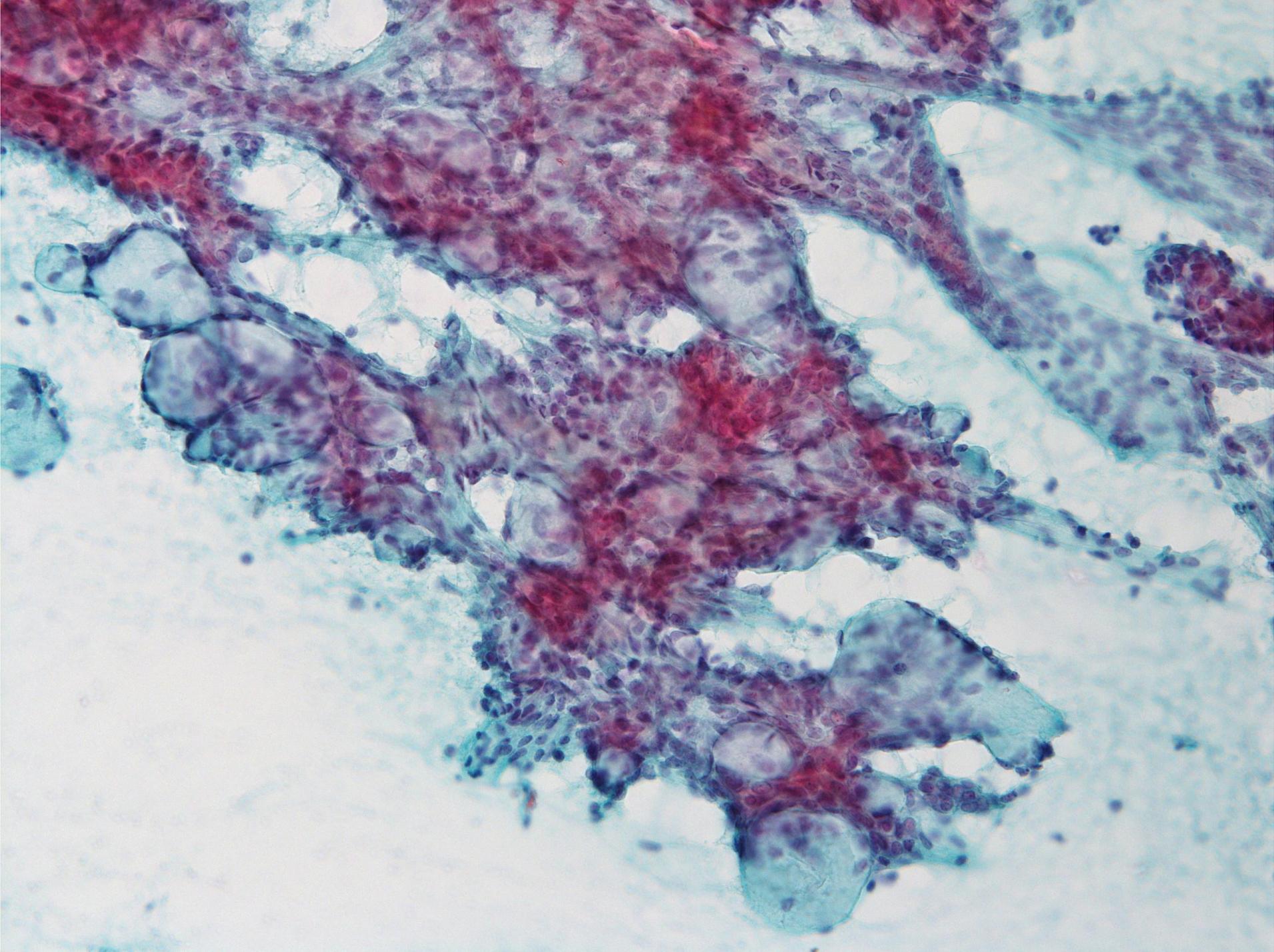

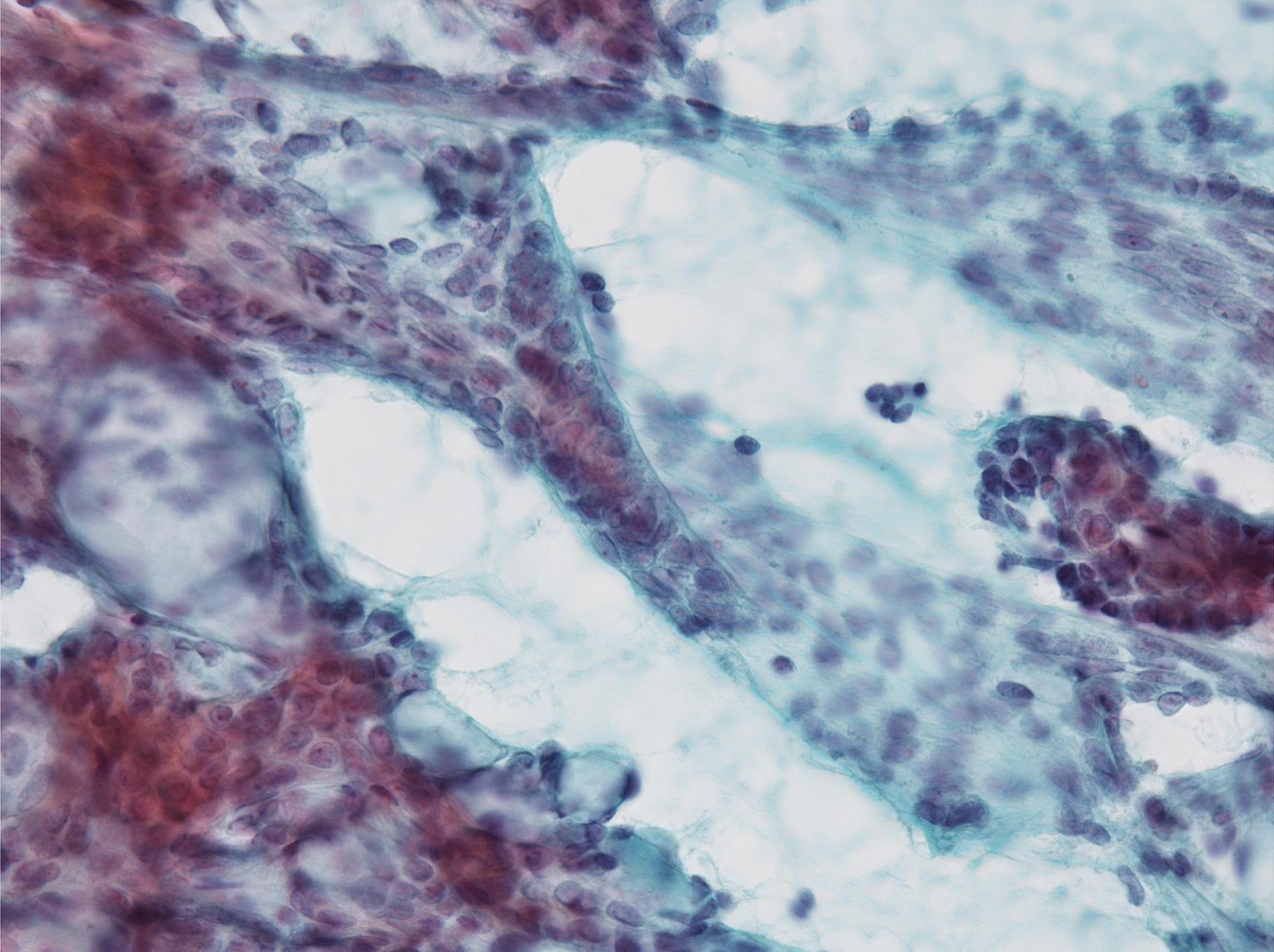

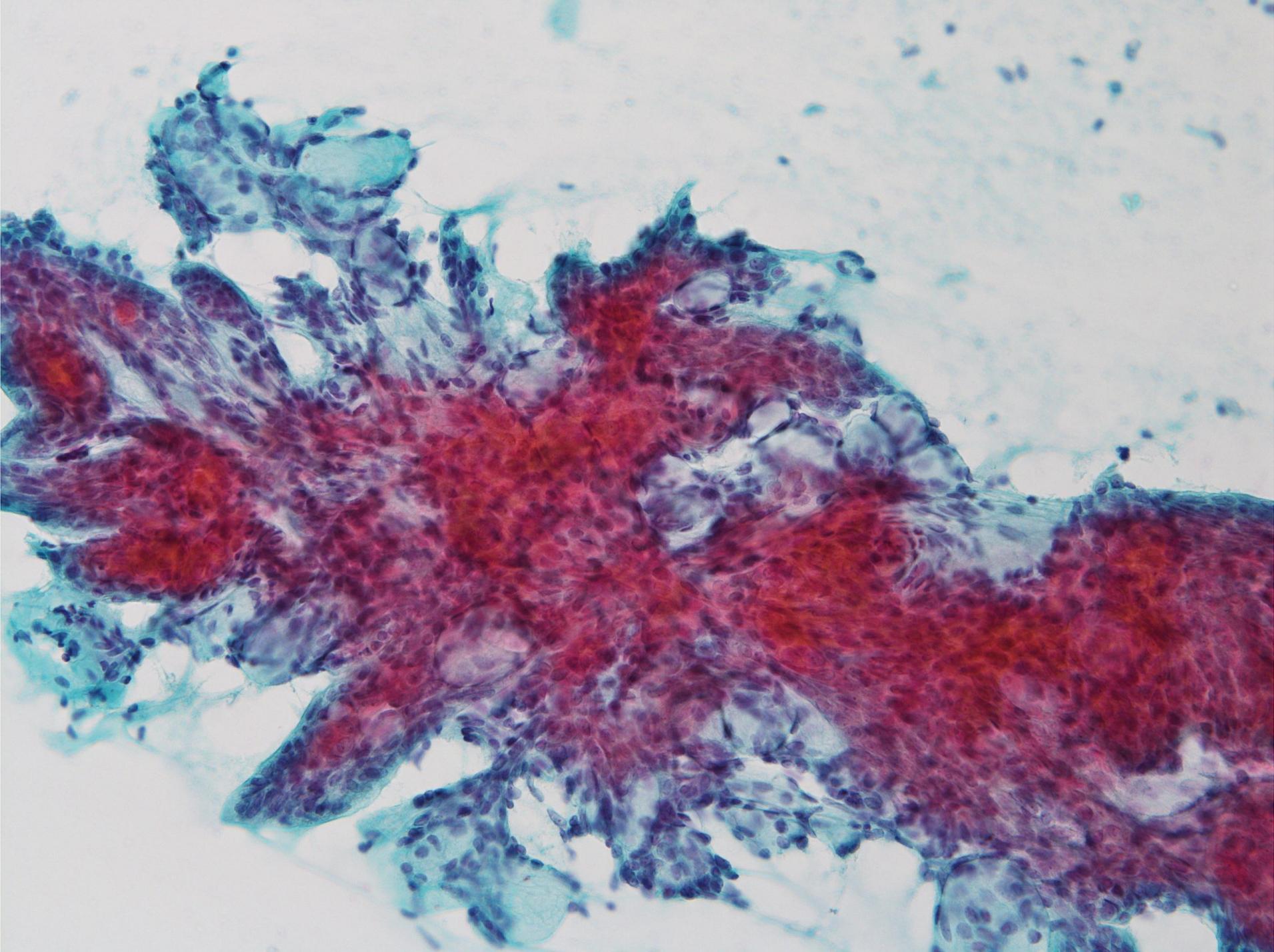

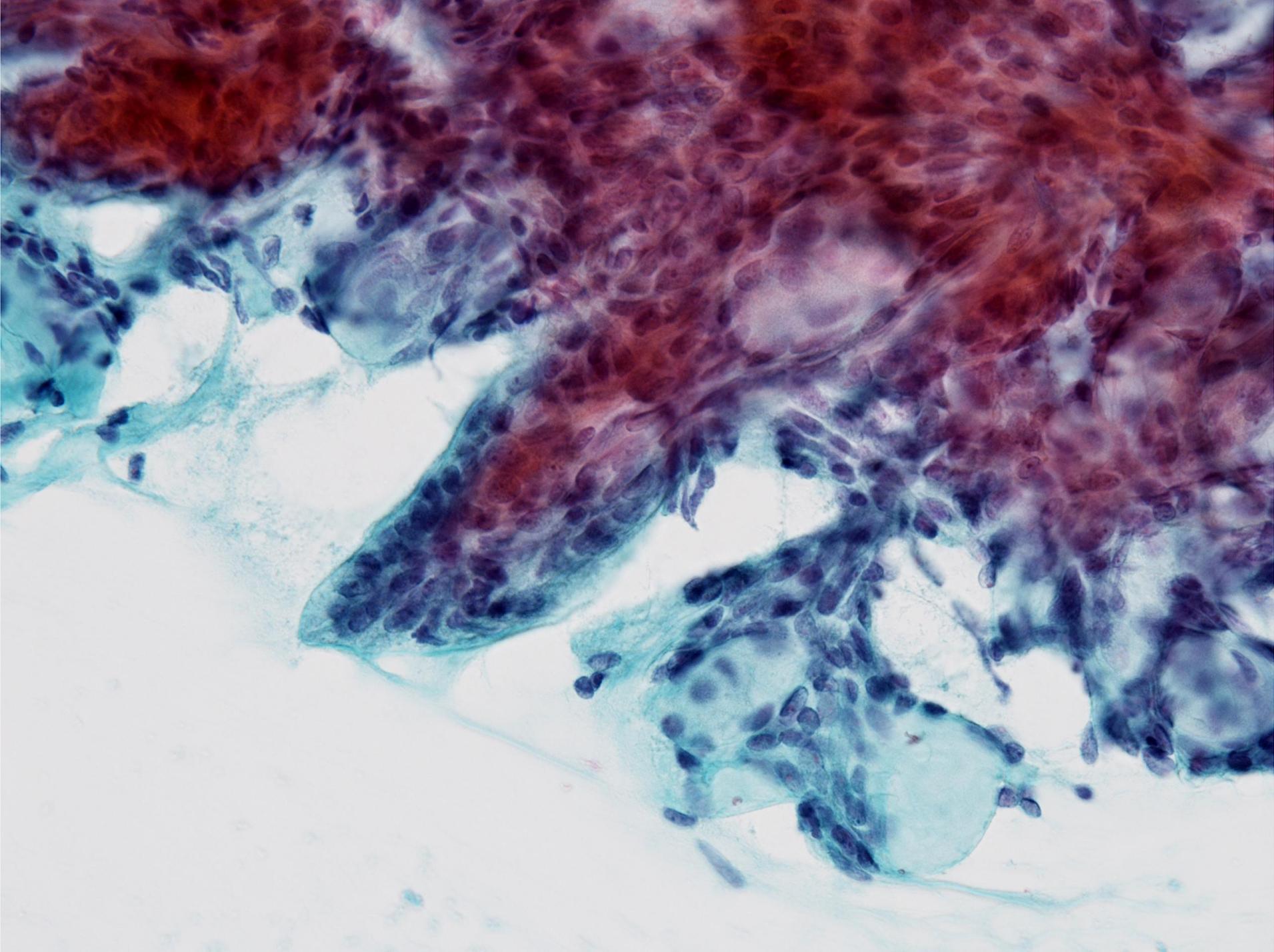

## 選択肢

1. 多形腺腫
2. 基底細胞腺腫 / 腺癌
3. 腺様嚢胞癌
4. 上皮筋上皮癌
5. 多型腺癌