

第44回東京都臨床細胞学会総会・学術集会  
スライドカンファレンス

症例5 体腔液

公立昭和病院 臨床検査科

小坂 美絵

症例 : 70歳代男性

既往 : 高血圧

現症 : 数か月前より腹部膨満、両下肢の浮腫、  
労作時の息苦しさを自覚。症状増悪、体動困難とな  
り救急要請。腹部正中に固い腫瘤、頸部、頤下、鼠  
径部の表在リンパ節触知。悪性腫瘍が疑われCT施  
行となった。

採取部位 : 左胸水(左側優位の両側胸水貯留)

x10



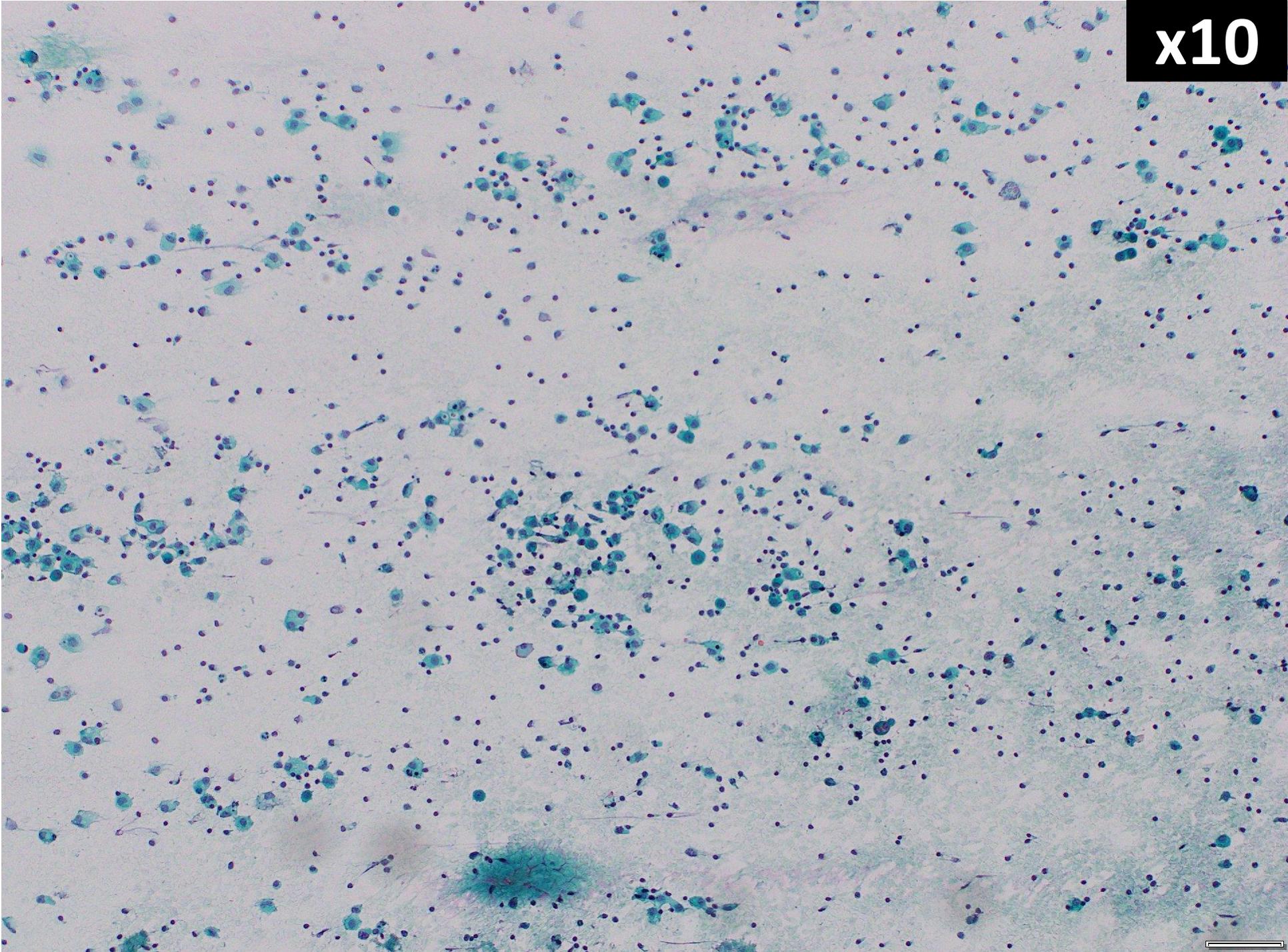

x40



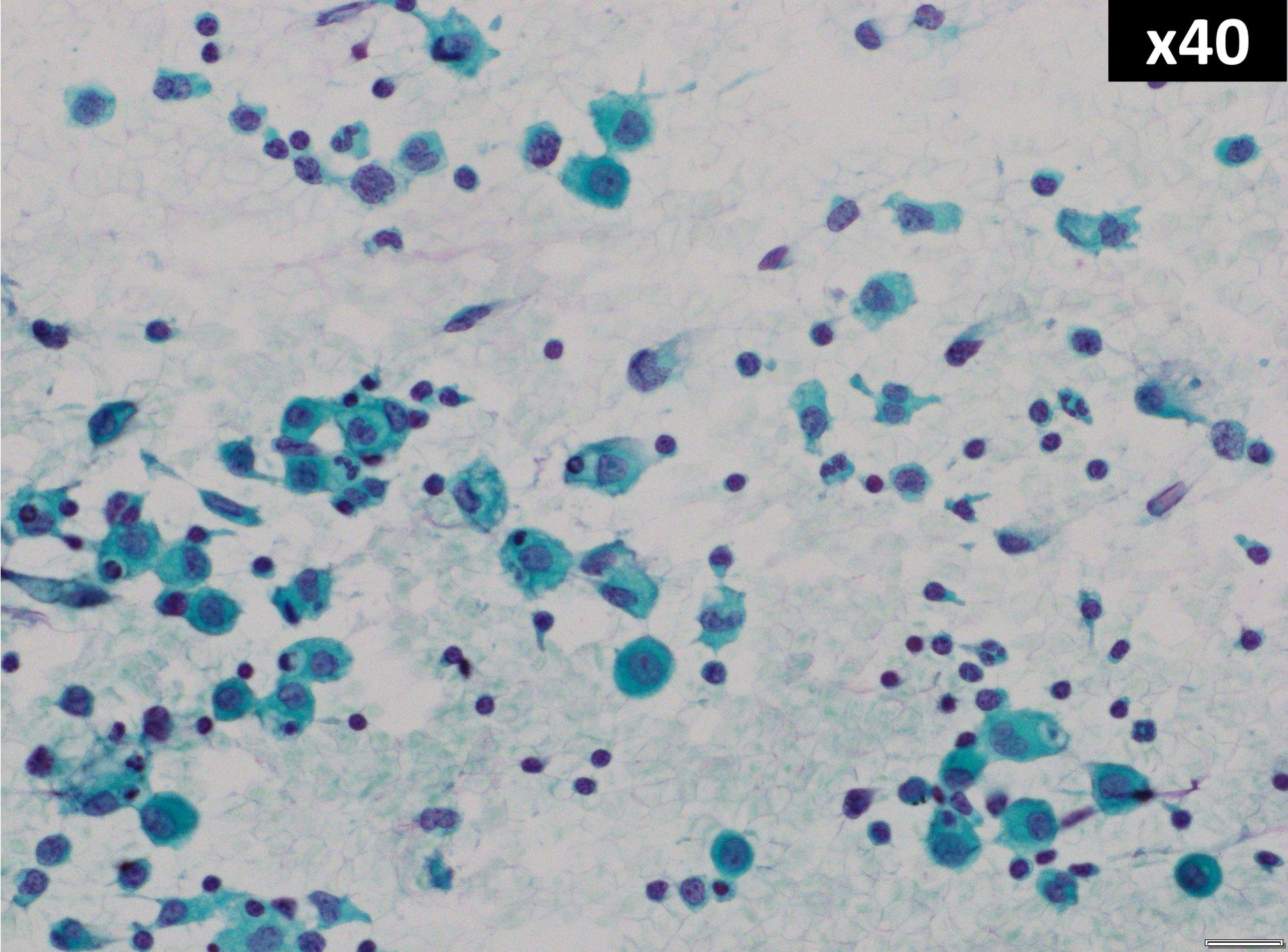

x60



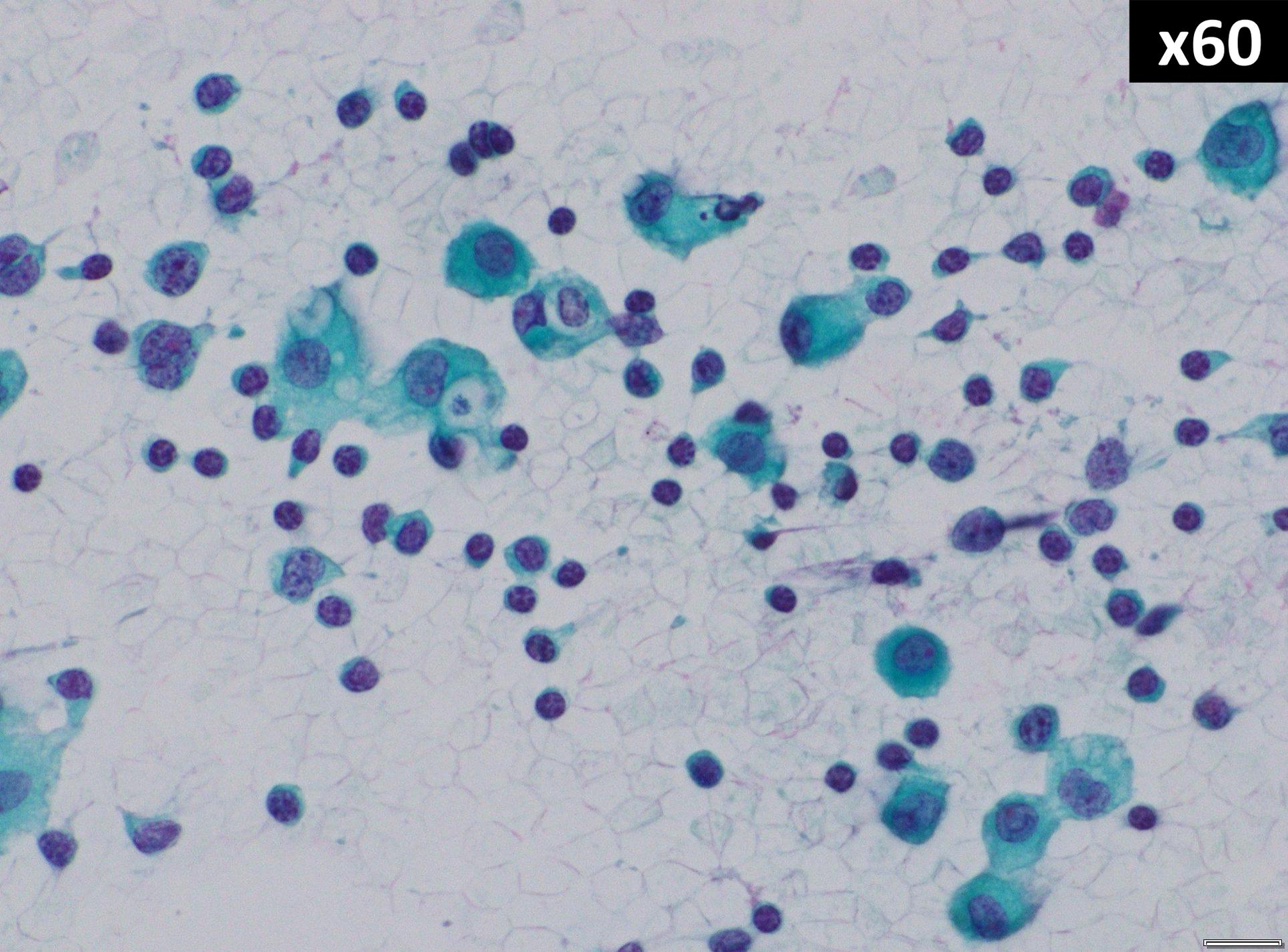

x100

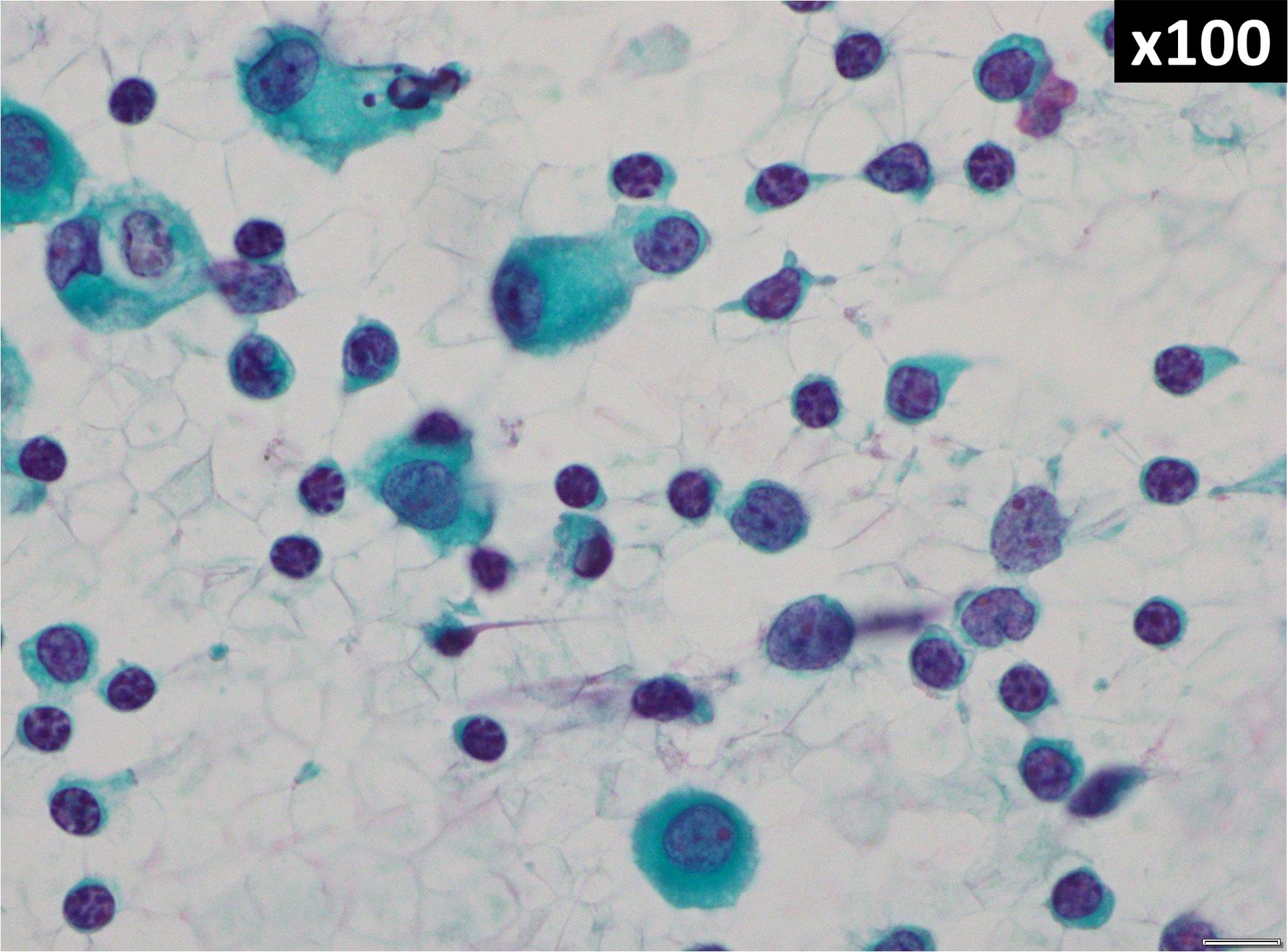

x100



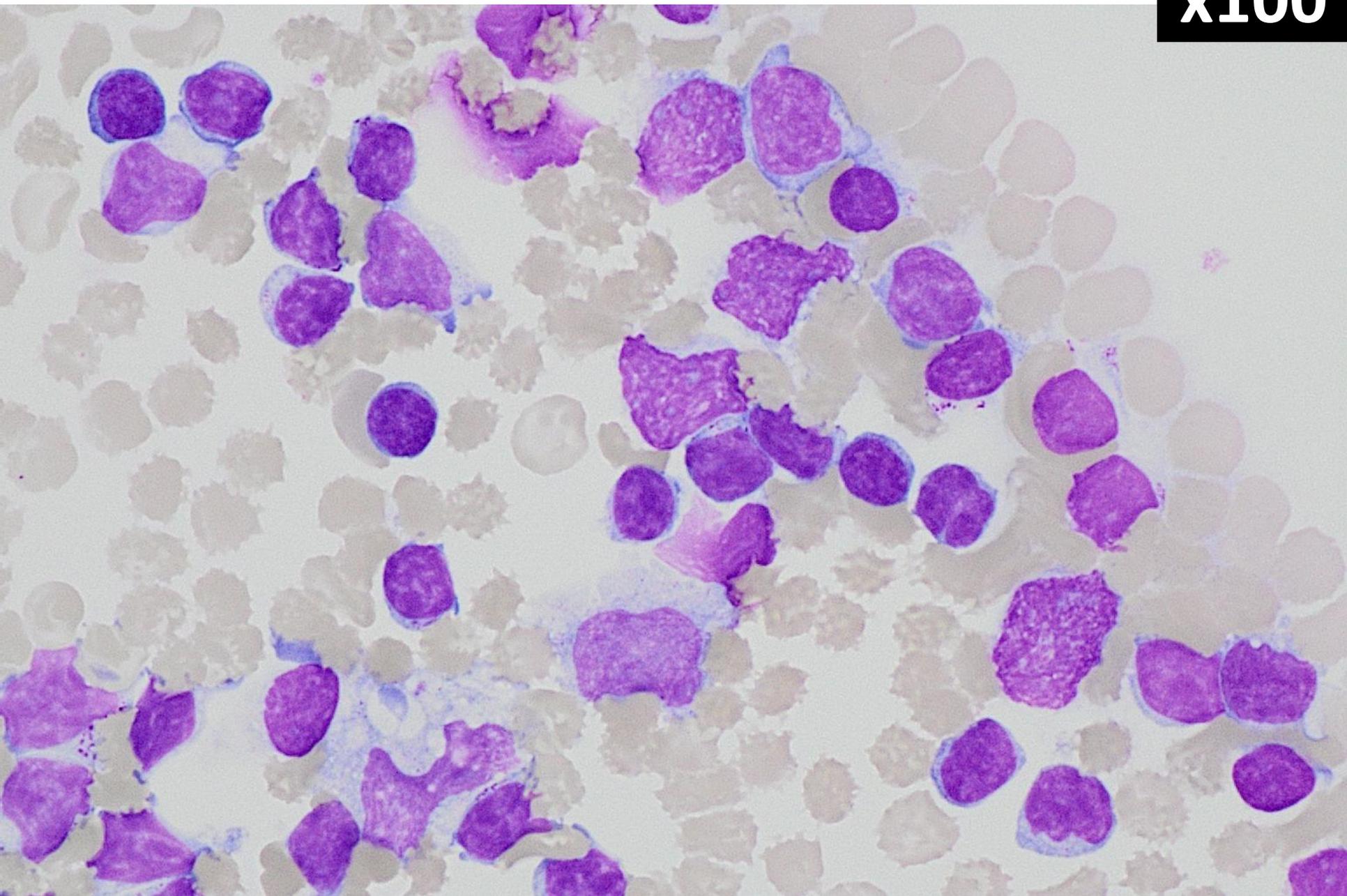

x100





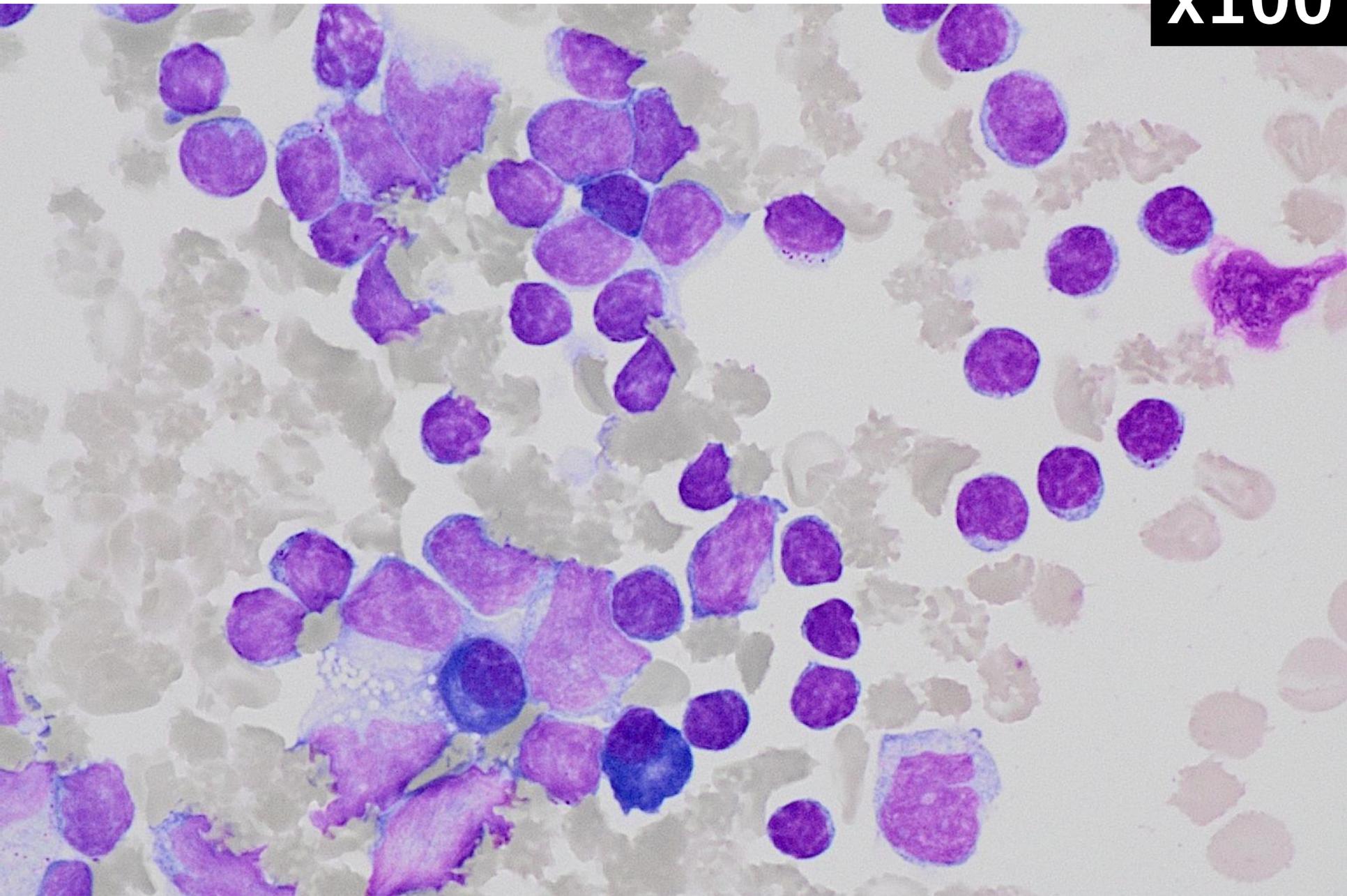

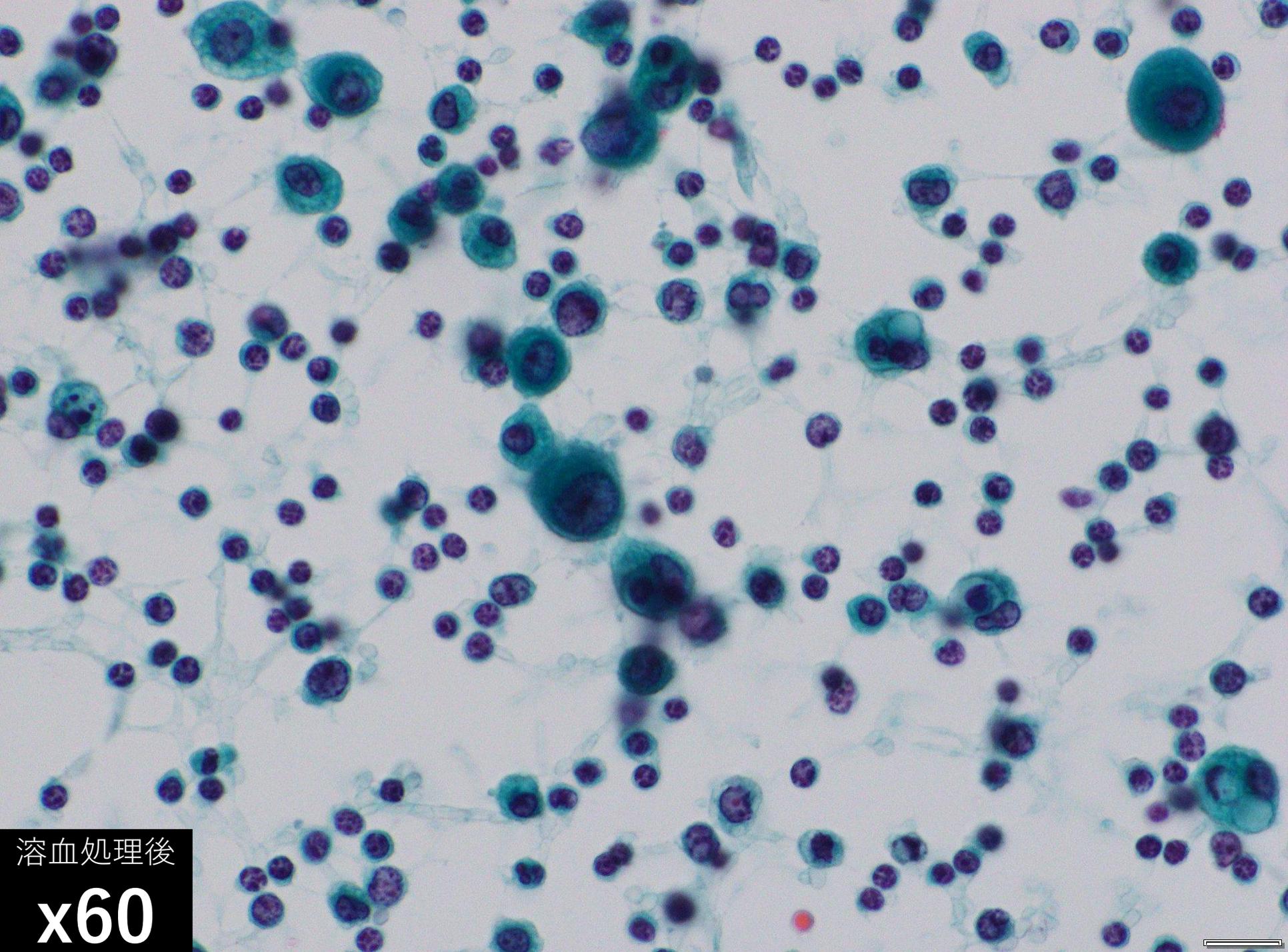

溶血処理後

x60



# 選択肢

1. 結核性胸膜炎
2. IgG4 関連疾患
3. リンパ腫
4. 低分化腺癌
5. 神経内分泌癌