

症例.1

婦人科 子宮頸部

—子宮頸部液状化細胞診—

武蔵野赤十字病院病理部 宅見智晴

臨床所見

症例：50歳代 女性 3経妊1経産 閉経52歳

臨床所見：不正性器出血にて近医受診、
内膜肥厚を指摘され当院産婦人科紹介受診

採取部位：子宮頸部

採取器具：サーベックスブラシ

標本作製法：BD SurePath 液状化細胞診

染色方法：パパニコロウ染色

細胞像①



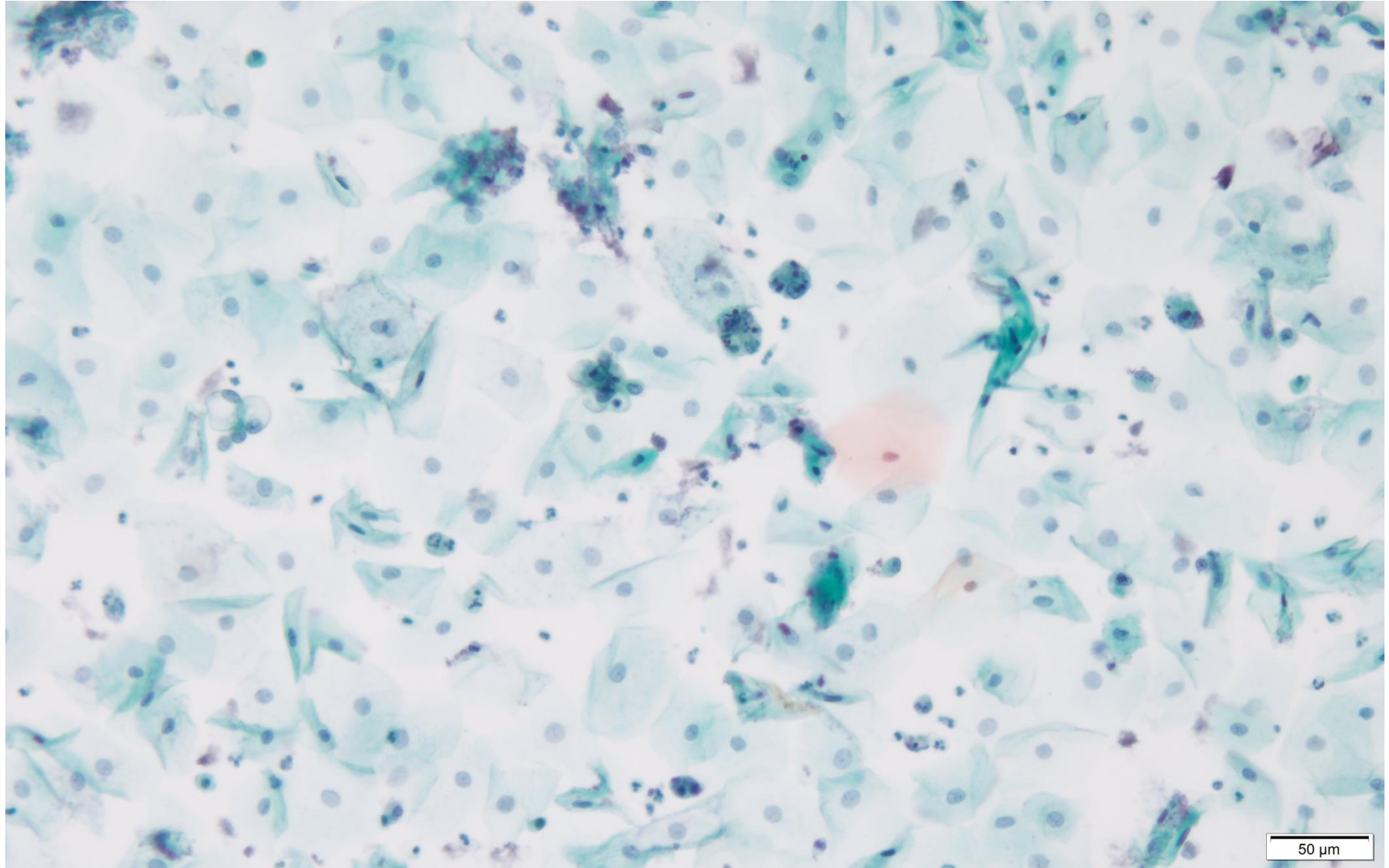

細胞像②



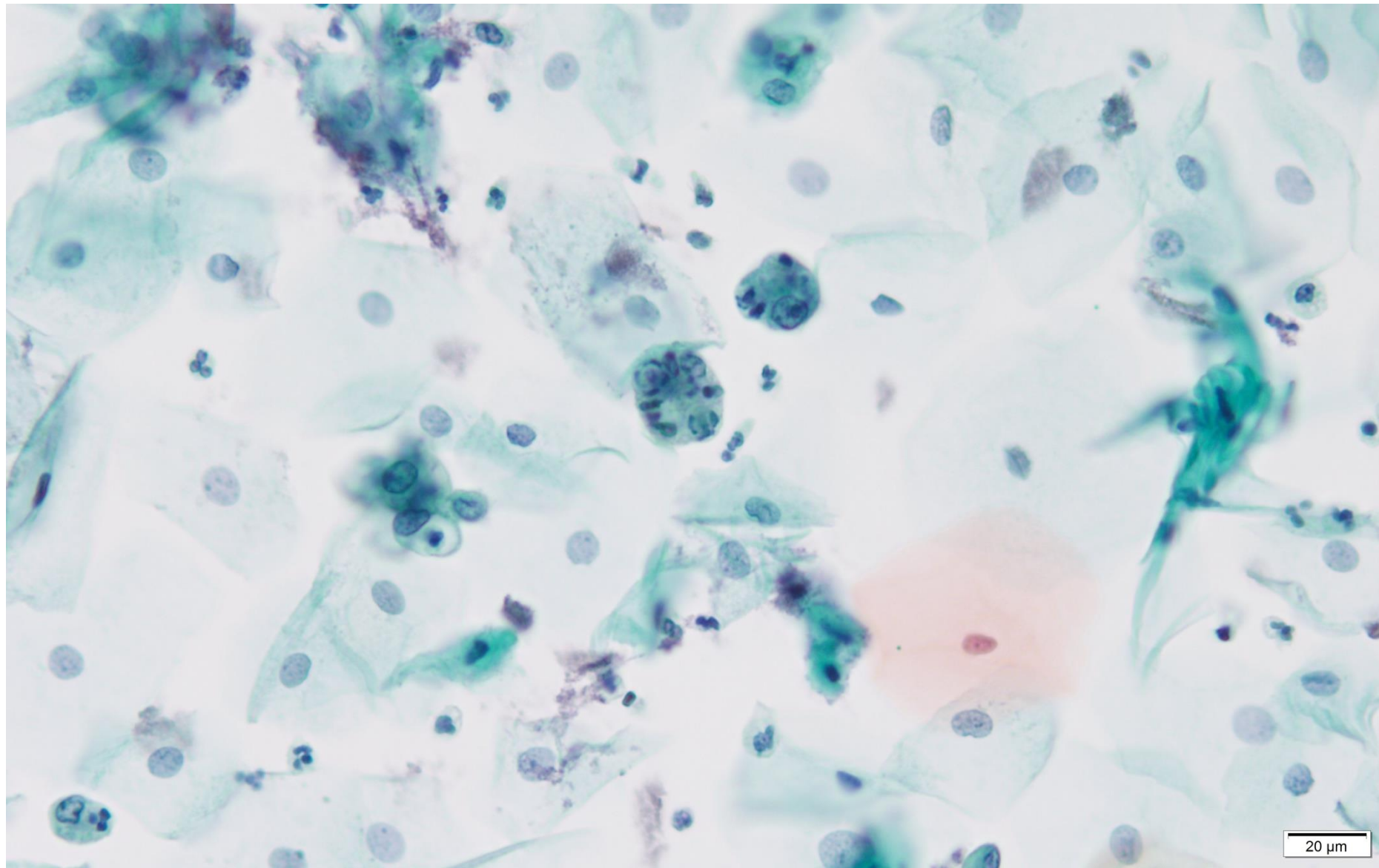

細胞像③



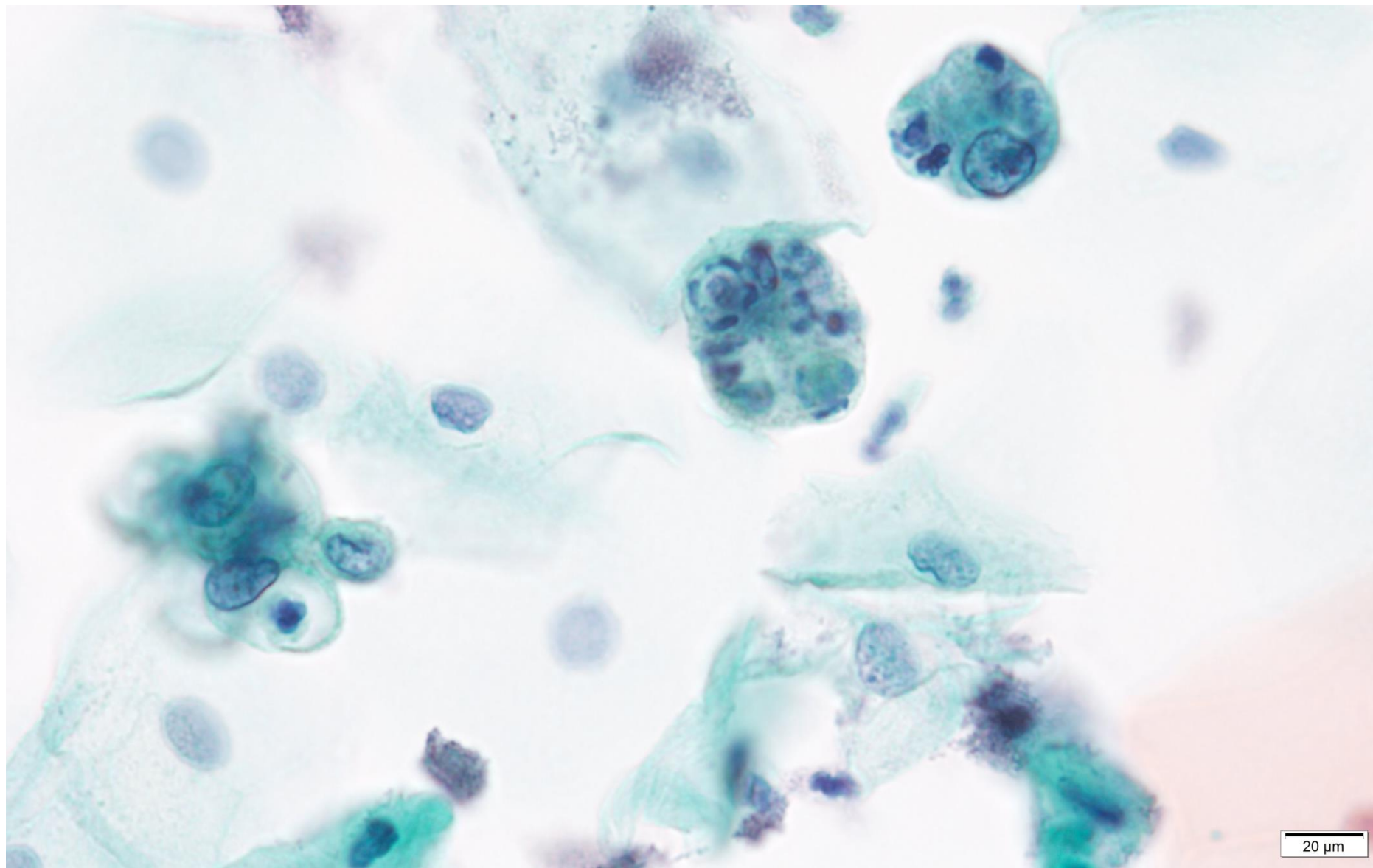

細胞像④



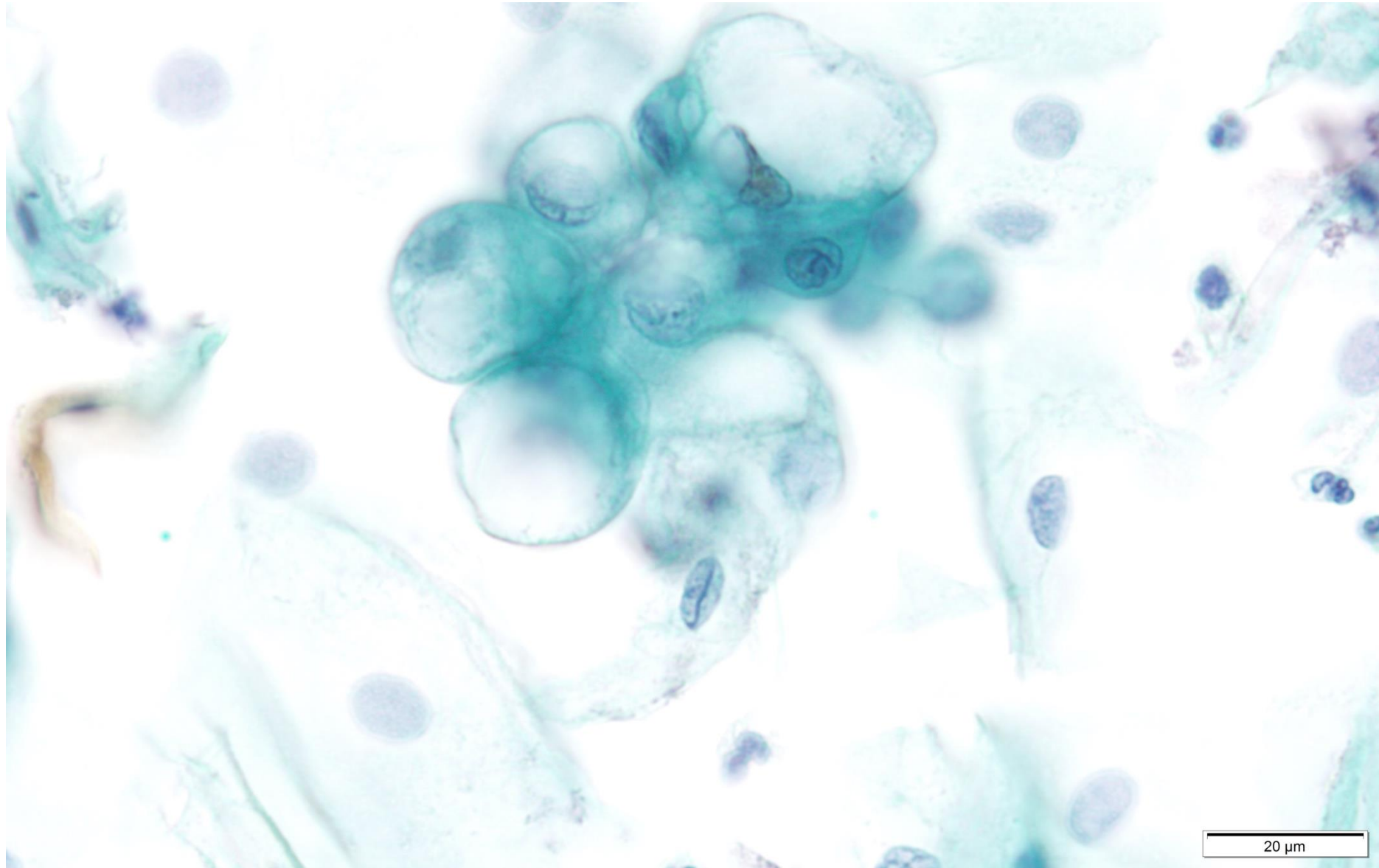

細胞像⑤



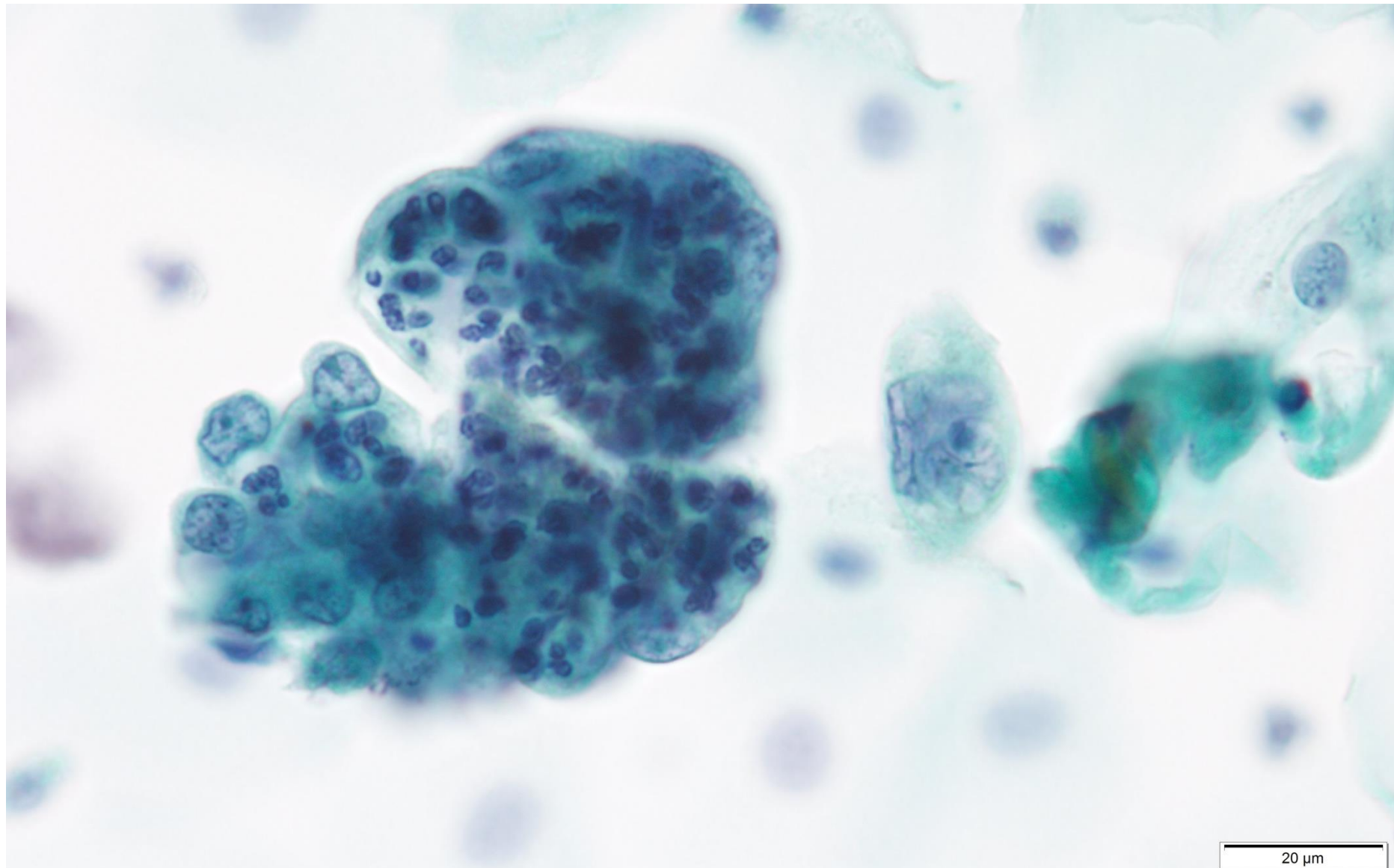

細胞像⑥



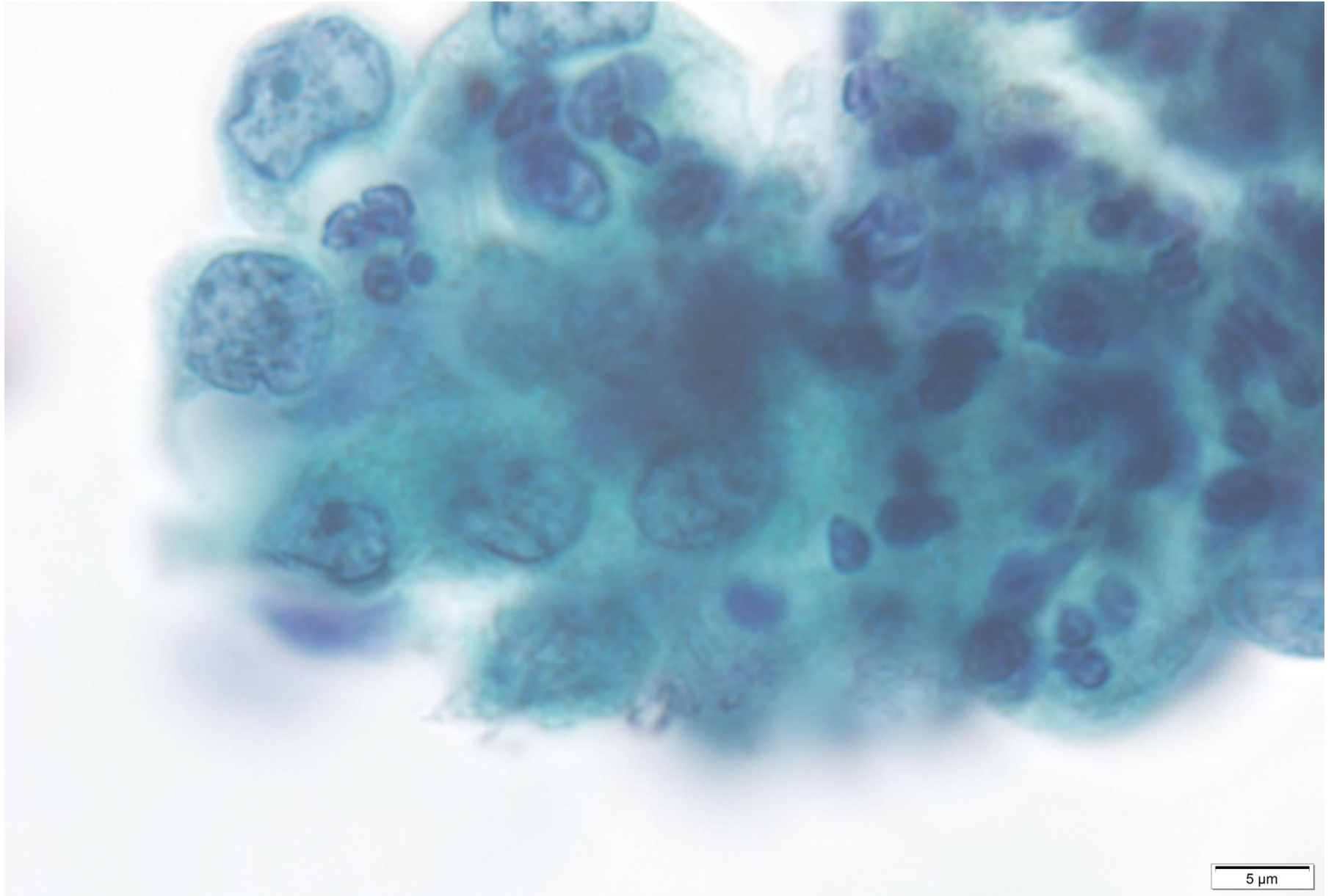

選択肢

- 1, NILM/Negative for Intraepithelial Lesion or Malignancy
- 2, HSIL/High-grade Squamous Intraepithelial Lesion
- 3, AGC-NOS/Atypical Glandular Cells - Not Otherwise Specified
- 4, AIS/Adenocarcinoma In Situ
- 5, SCC/Squamous Cell Carcinoma