

第45回東京都臨床細胞学会総会・学術集会

スライドカンファレンス

呼吸器

順天堂大学医学部附属順天堂医院

病理診断センター

半田 貴史

症例：70歳代, 女性

現病歴：他院にて浸潤性乳管癌の診断. その検査時のCTにて右肺門部腫瘤と肺門部リンパ節腫大がみつかり, 当院へ紹介となった.

既往歴：胆石手術

生活歴：喫煙30本/35年

採取部位：縦隔リンパ節

採取方法：EBUS-TBNA

塗抹方法：擦り合わせ法



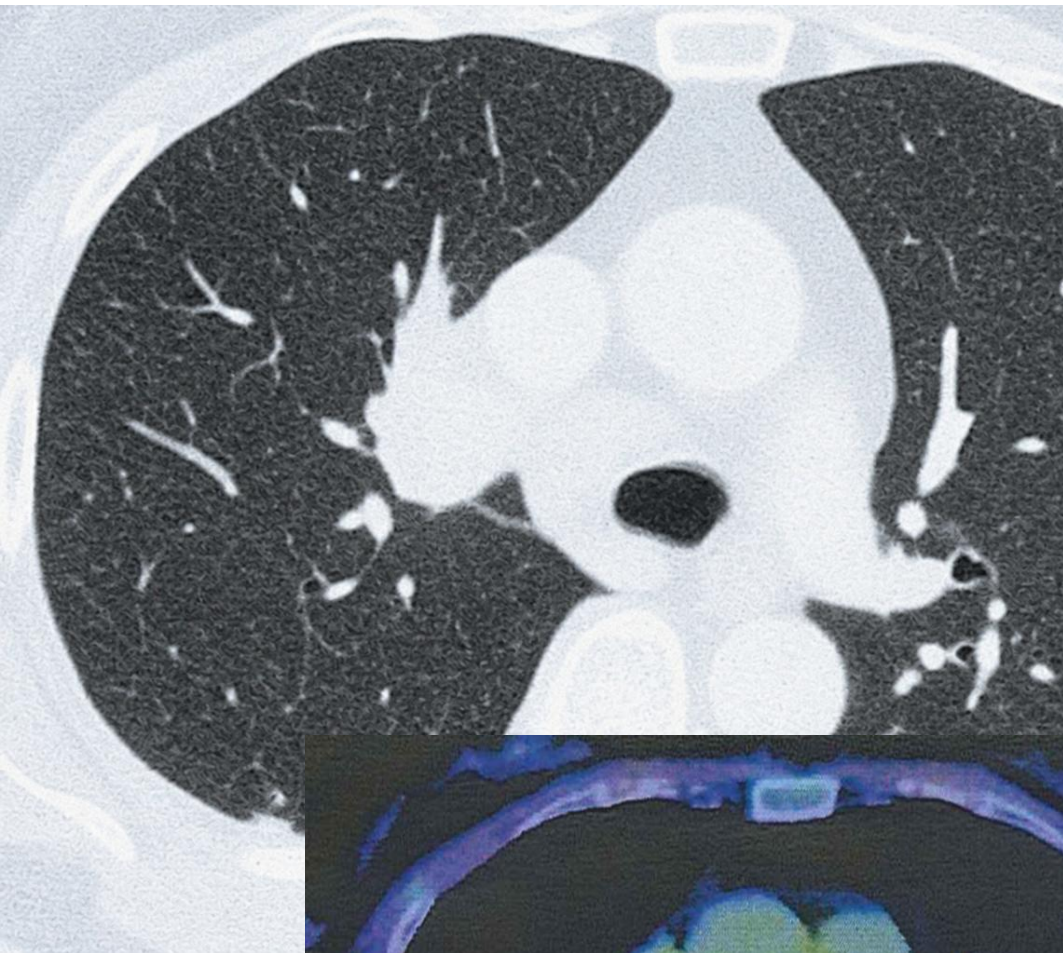

画像所見

- ・ 右肺上葉肺門部側に35mm大の腫瘍
- ・ 右肺門部リンパ節腫大
- ・ 肝転移

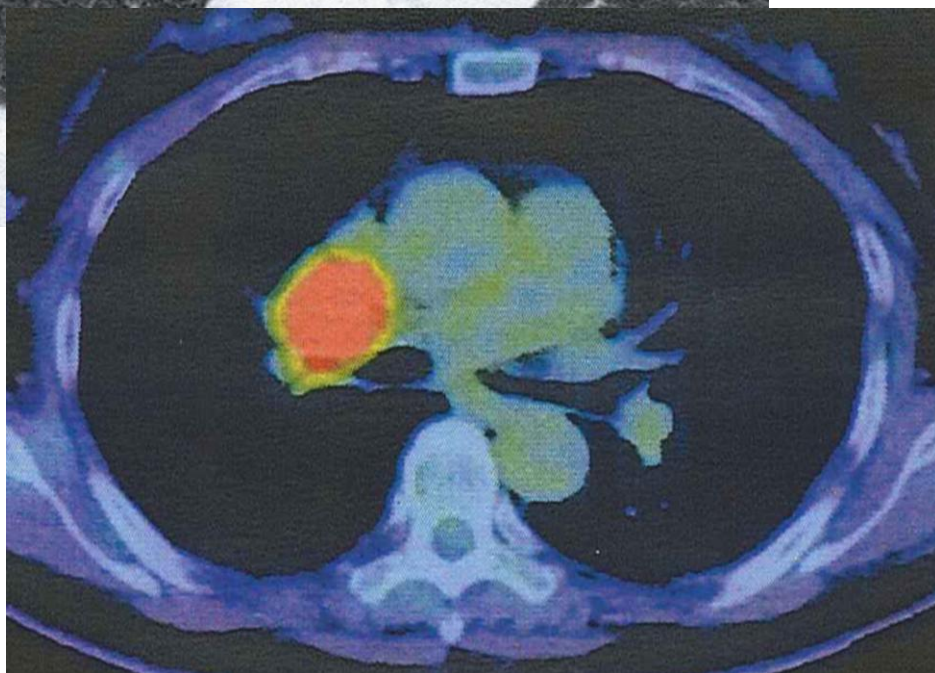

腫瘍マーカー

- ・ CEA : 1.4
- ・ CYFRA : 2.6
- ・ ProGRP : 41.0
- ・ sIL-2R : 363

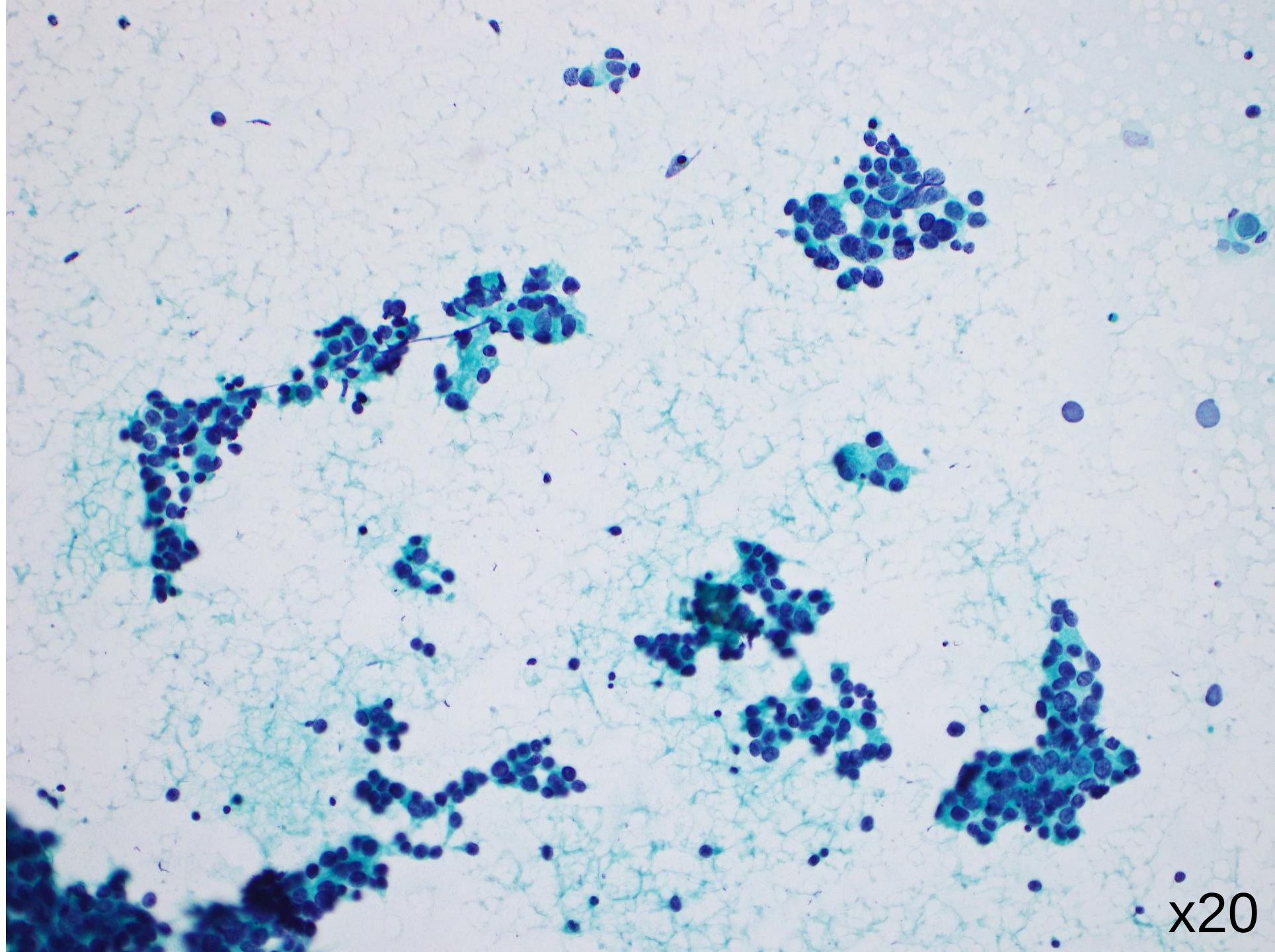

x20

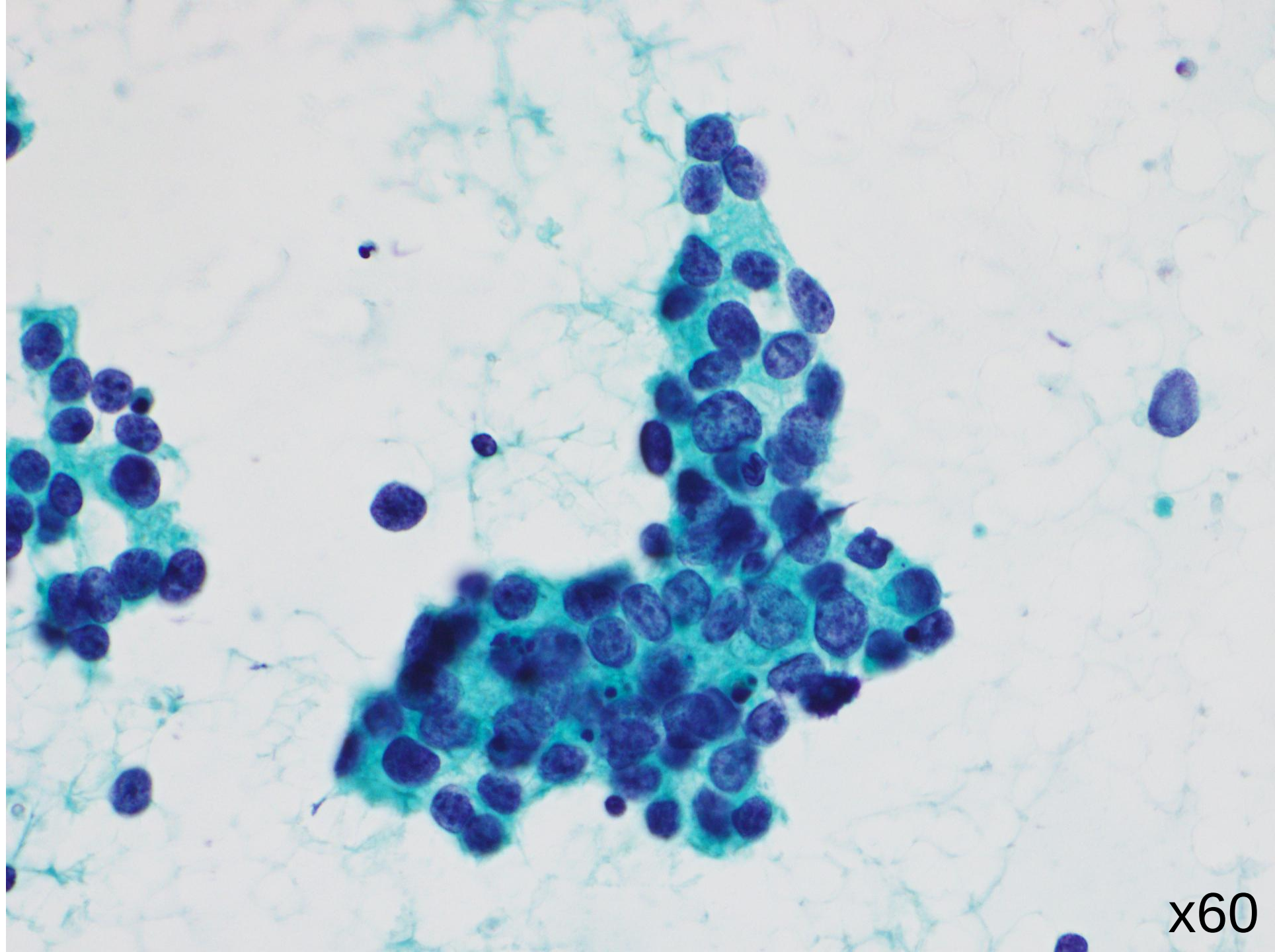

x60





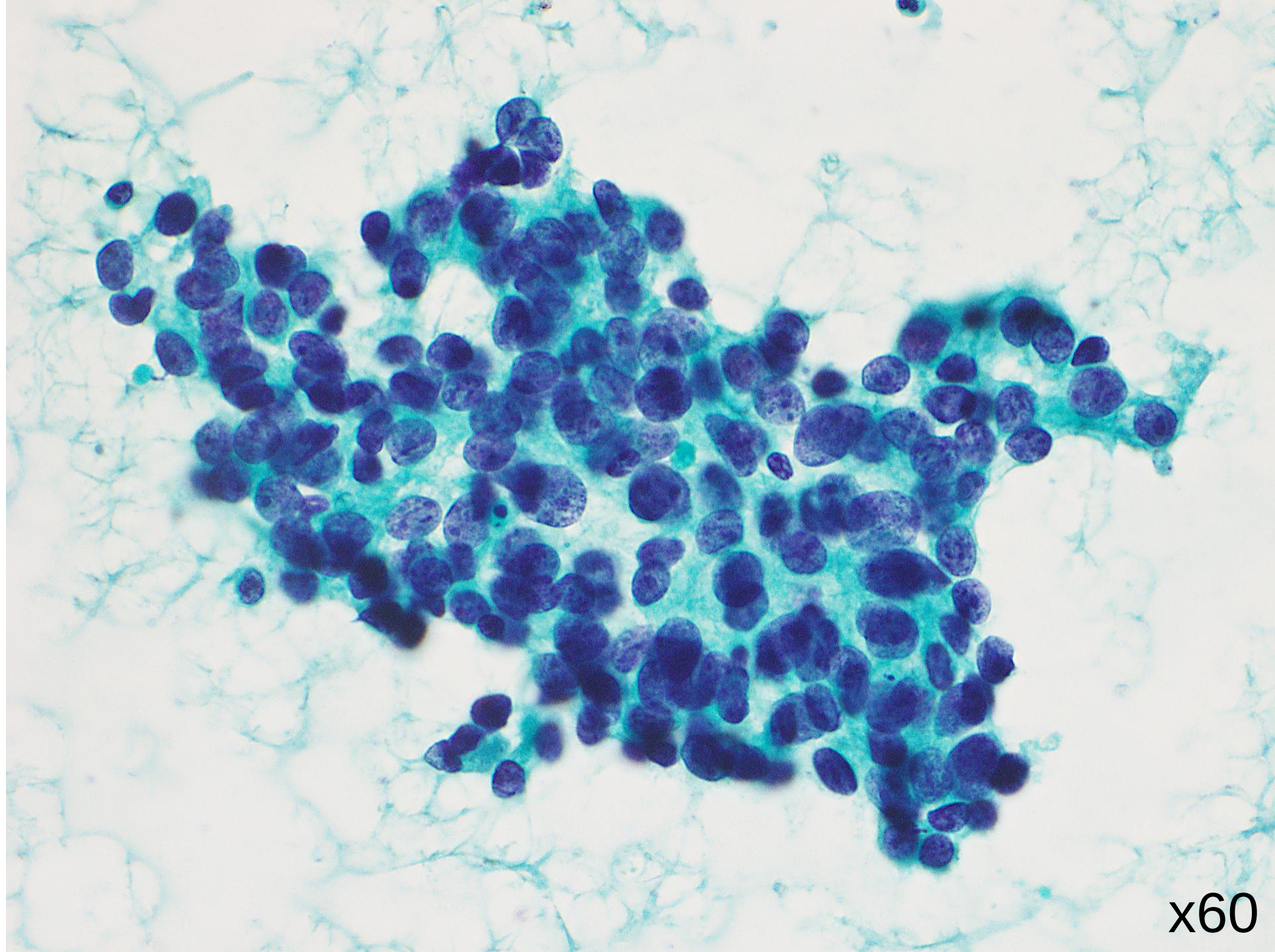

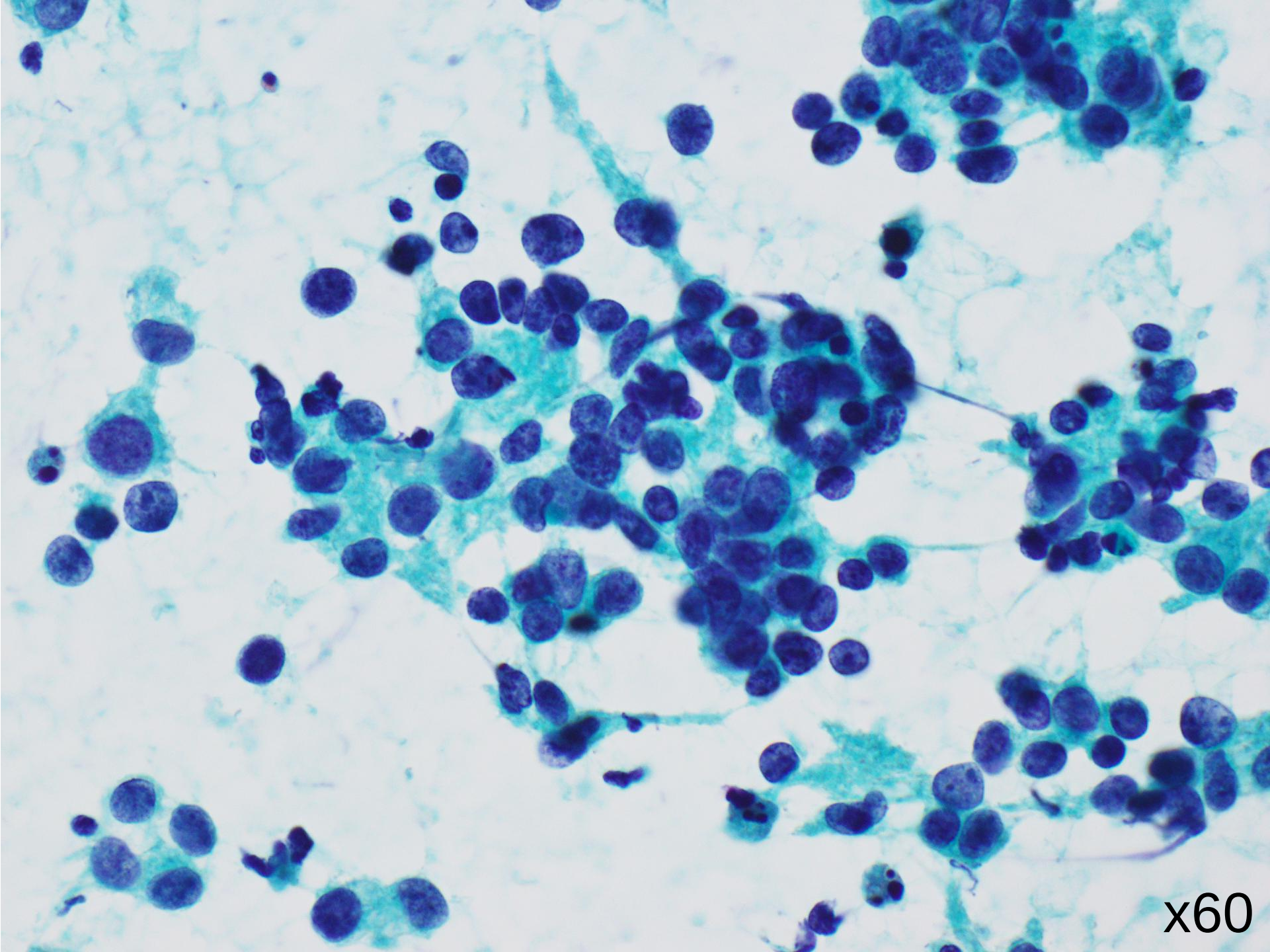

x60



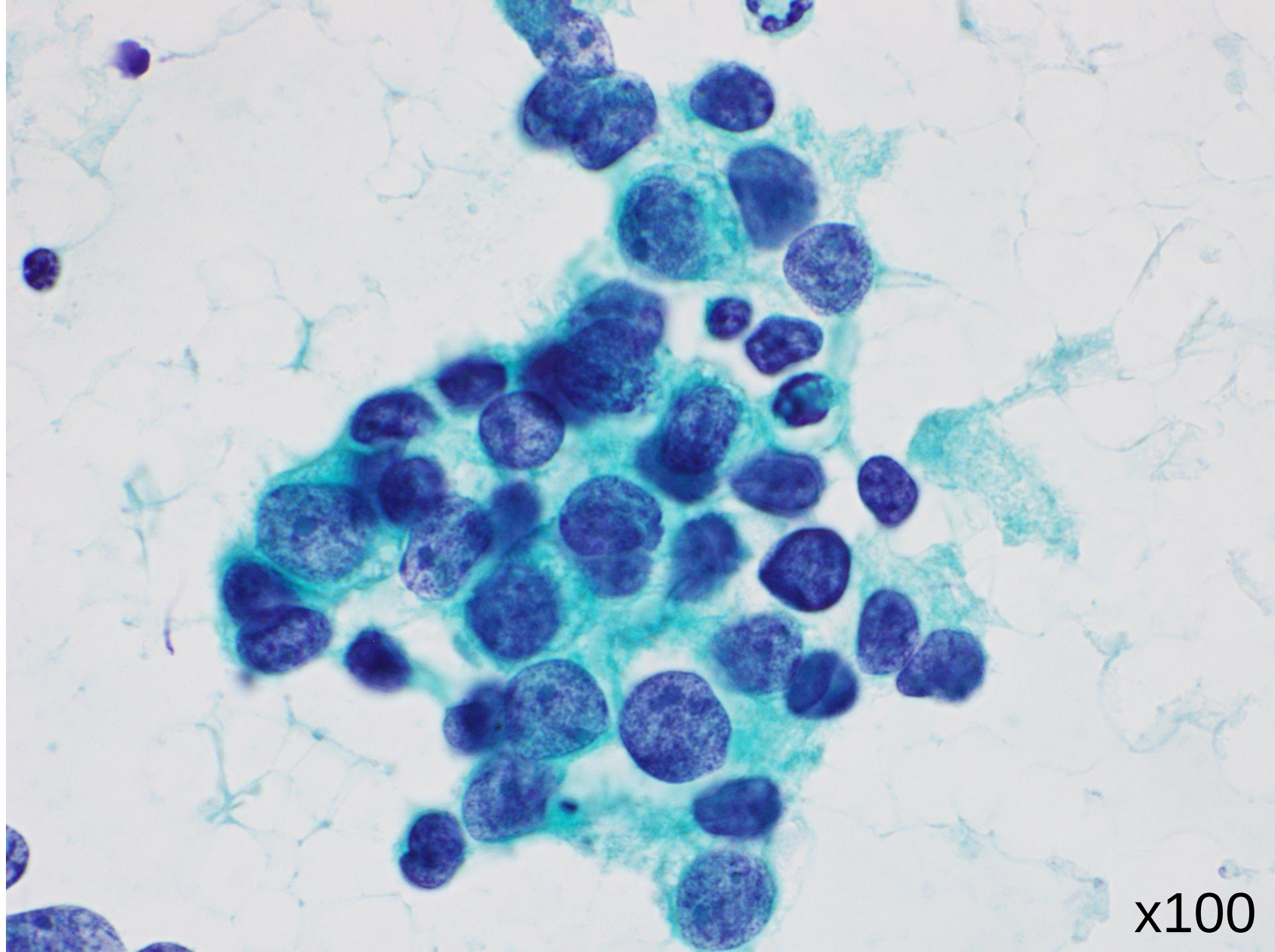

x100

選択肢

- ① 腺癌
- ② 小細胞癌
- ③ 扁平上皮癌
- ④ 非小細胞肺癌
- ⑤ 転移性腫瘍(乳癌)