第45回東京都臨床細胞学会総 会スライドカンファレンス

症例4. 頭頸部

がん研究会有明病院
細胞診断部
佐直映理

- 症 例 : 70代 女性
- 主 訴 : 下顎下部に違和感としこりを触知
- 既 往 歴 : 胆嚢手術. 虫垂炎手術. 脊柱管狭窄症
- 臨床所見: 下顎下部に違和感としこりを感じるようになったため、舌下腺腫瘍疑いで当院を紹介受診. MRIにて口腔底正中に長径45mmの歪な腫瘍を認めた
- 採取部位: 舌下腺
- 採取方法: 穿刺吸引
- 標本作製: 直接塗抹法

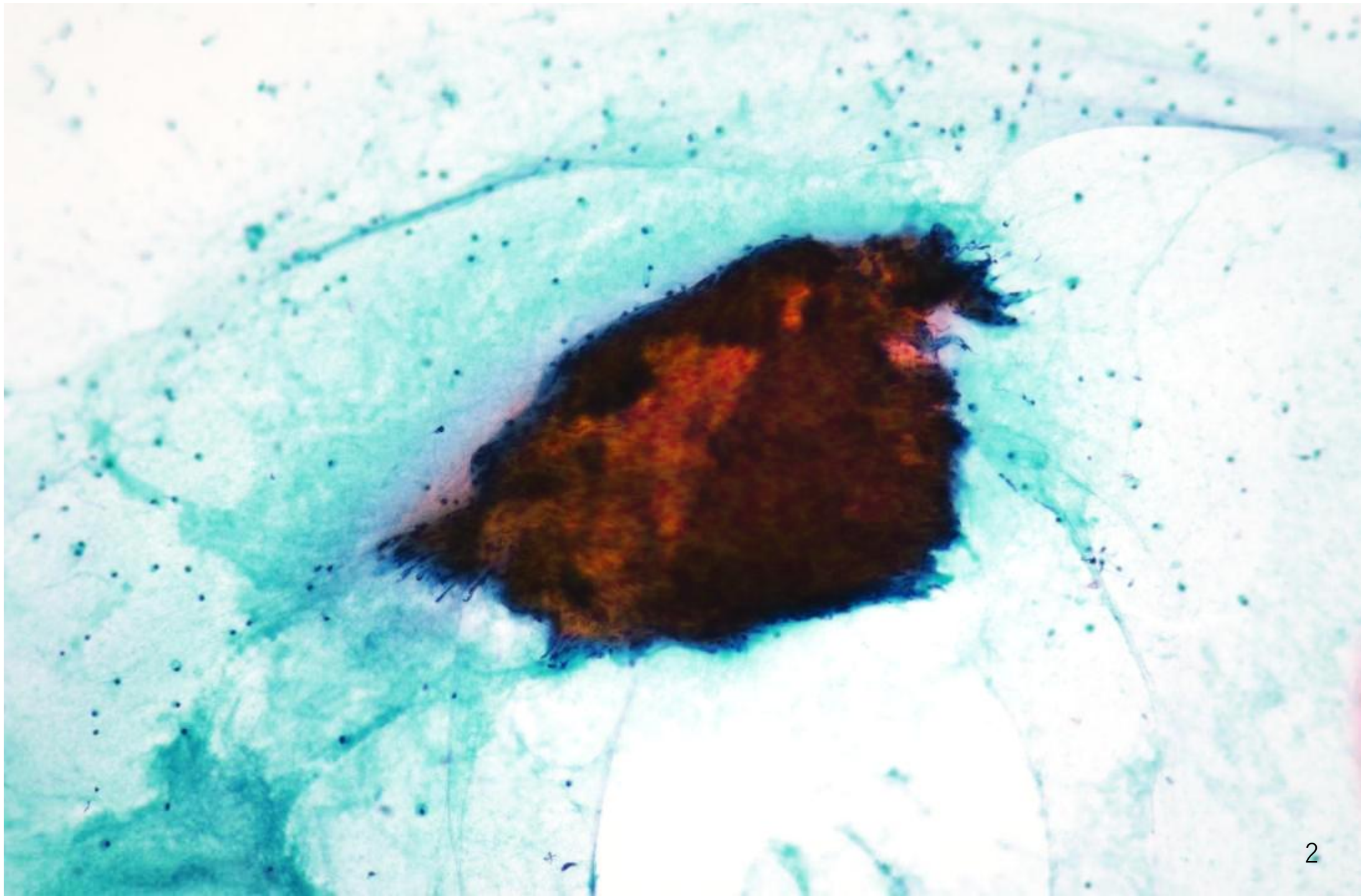

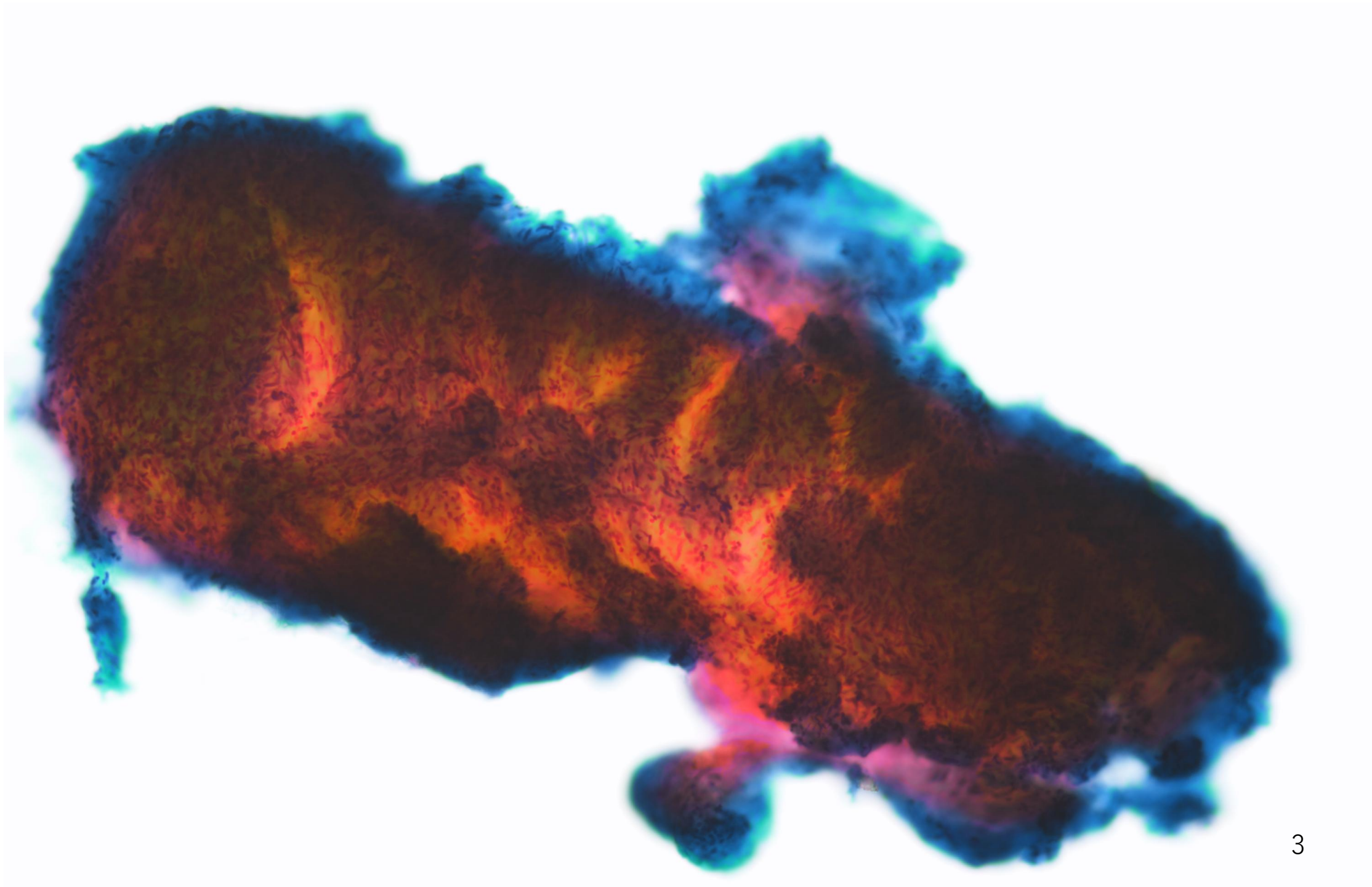

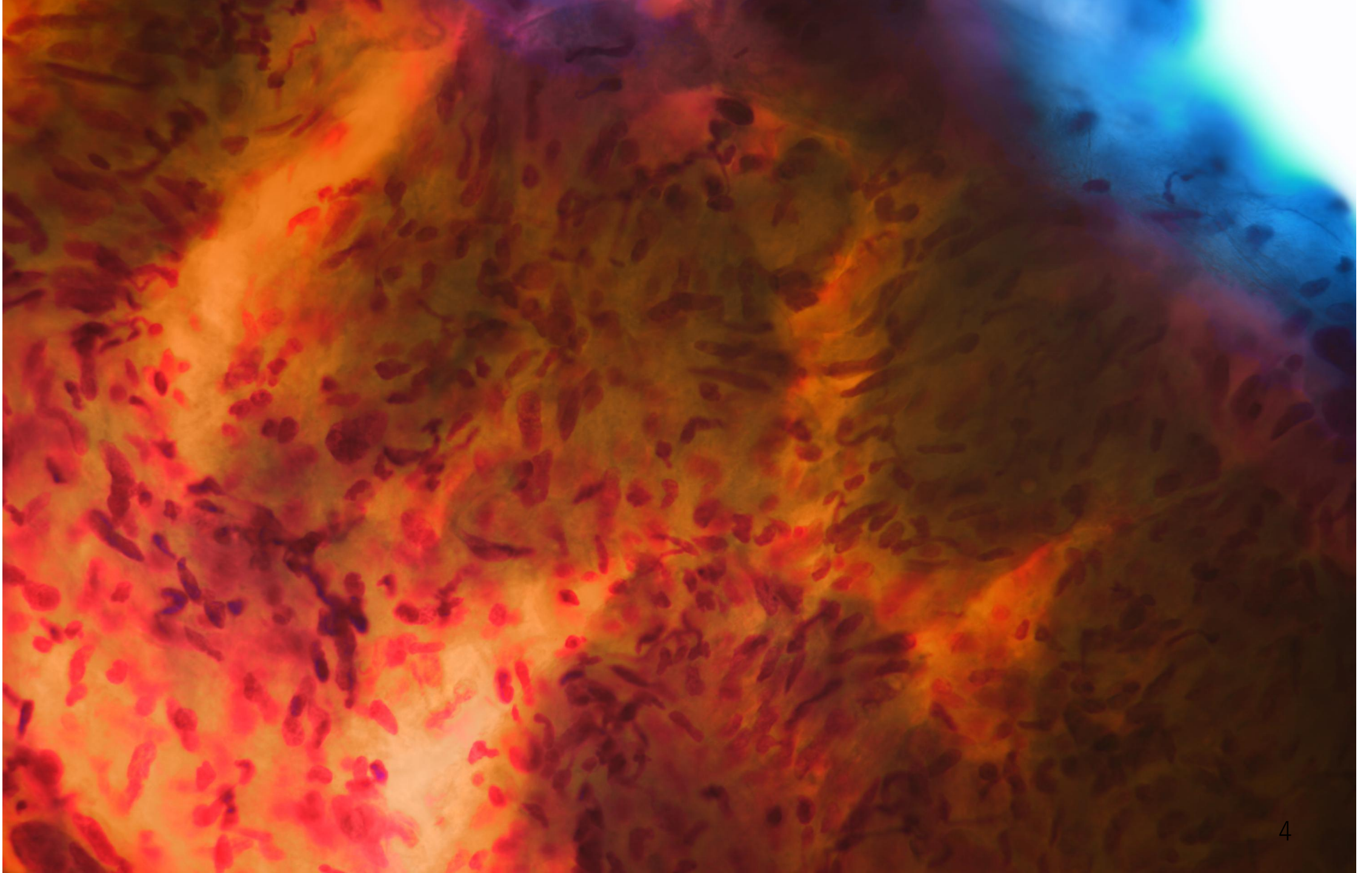

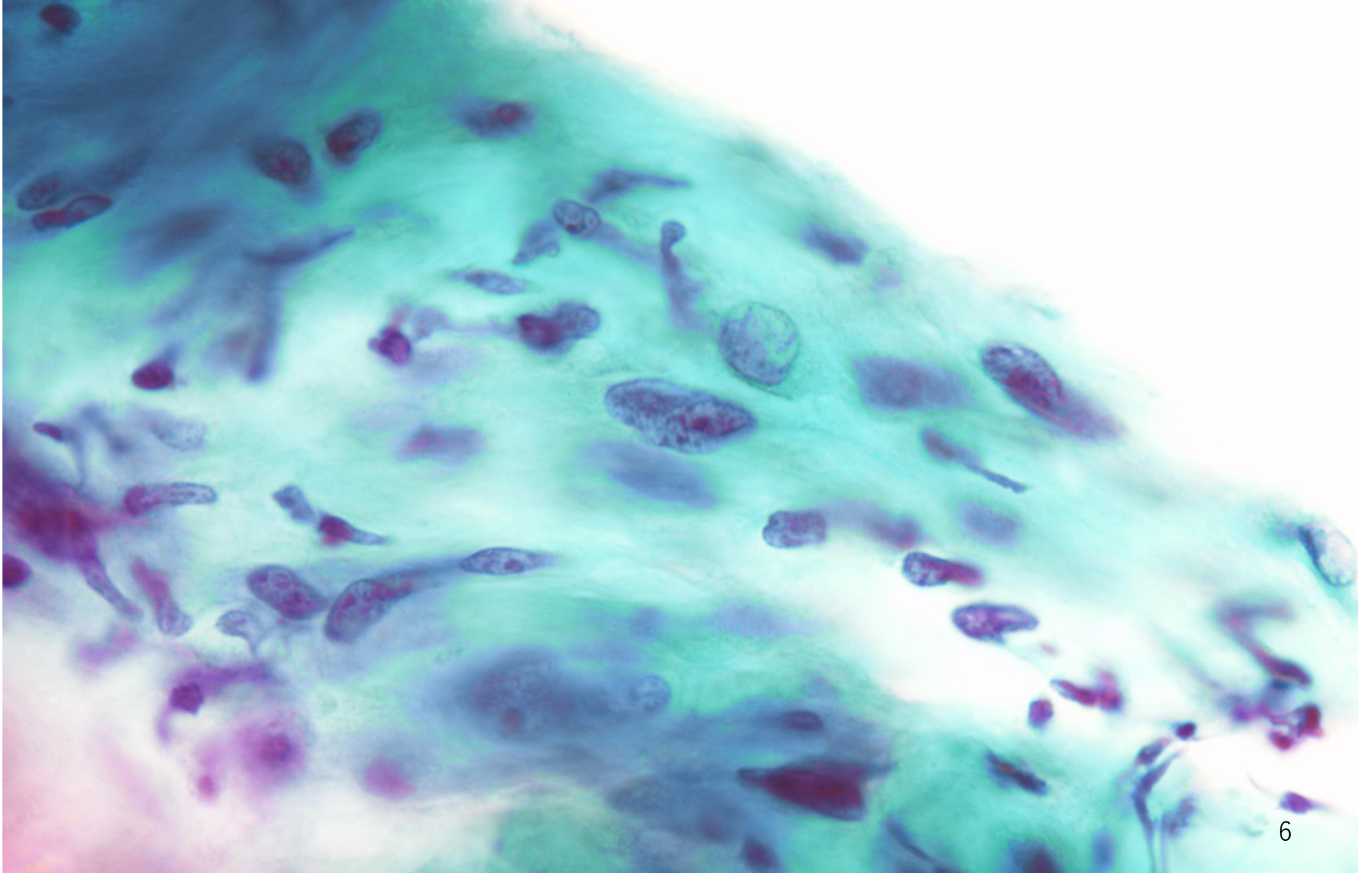

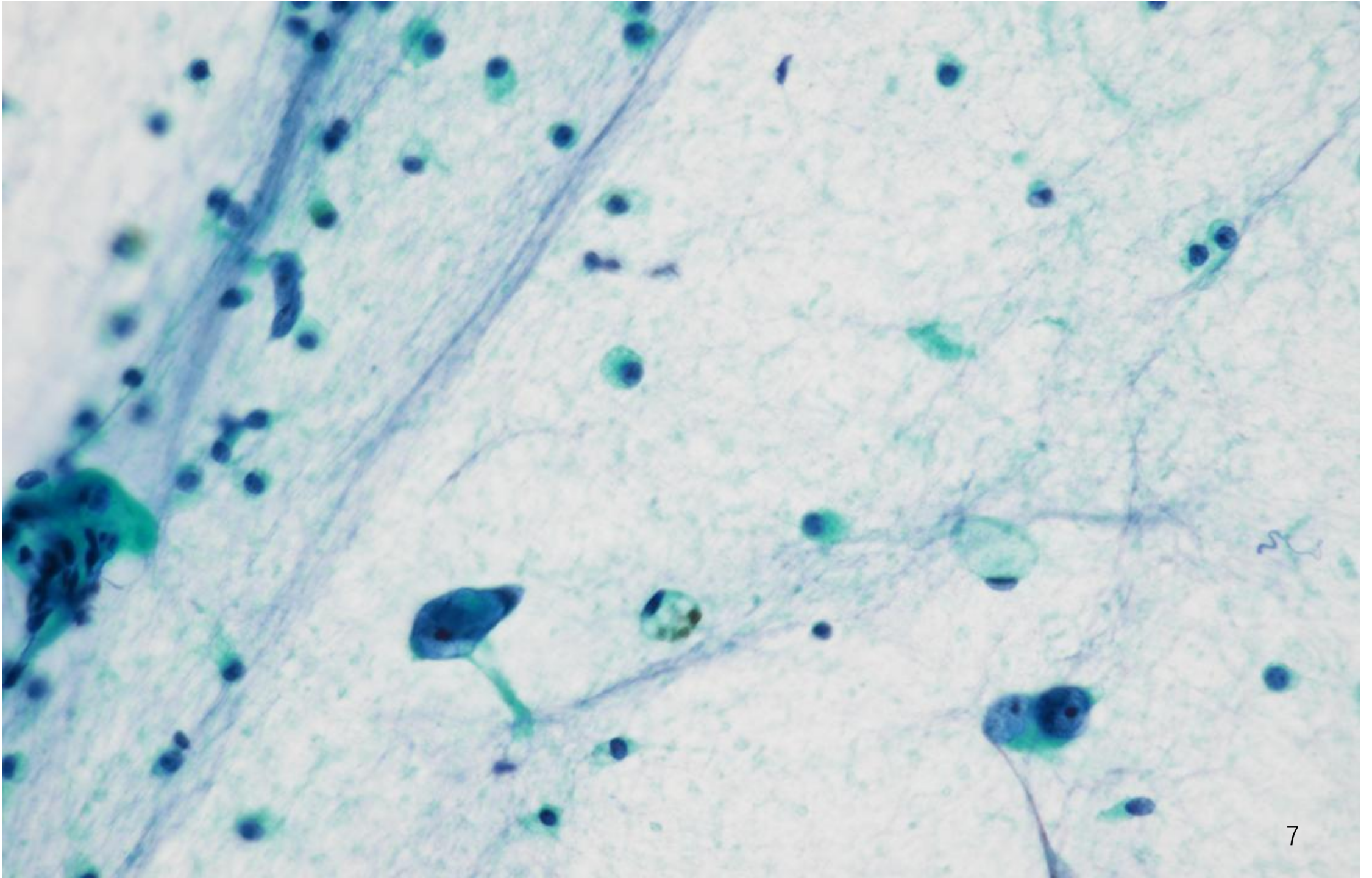

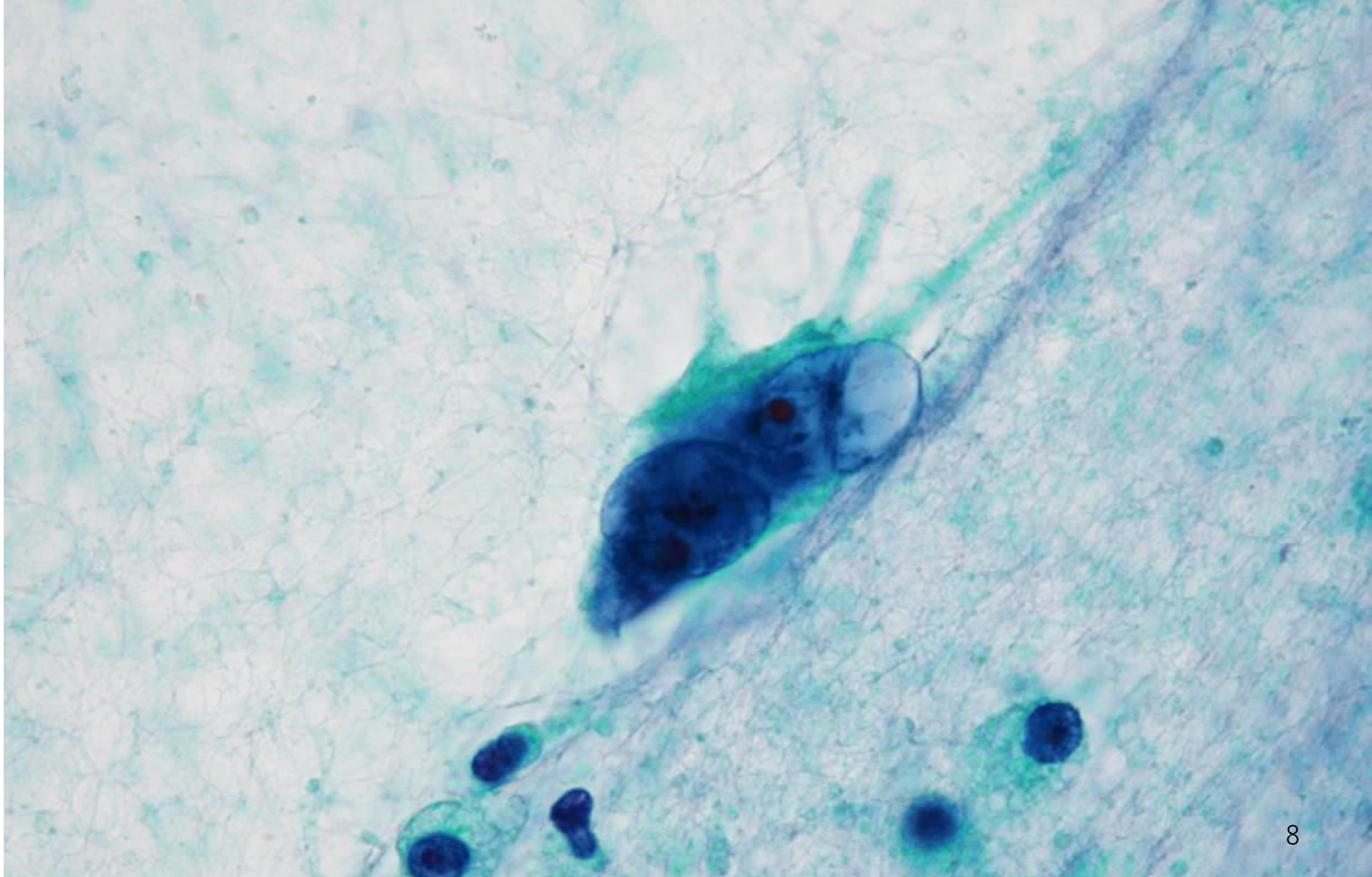

選沢肢

1. 多形腺腫
2. 基底細胞腺腫
3. 扁平上皮癌
4. 神經鞘腫
5. 惡性黑色腫