

症 例 2

70歳代女性

【検体】 脳腫瘍圧挫標本

【臨床経過】 主訴は健忘症状や活動性低下、頭痛、嘔吐。
血液検査データは、ほぼ正常値。

【臨床診断】 画像上、右前頭葉脳実質外に腫瘍を指摘され、
孤発性の髄膜腫が疑われた。

PAP染色



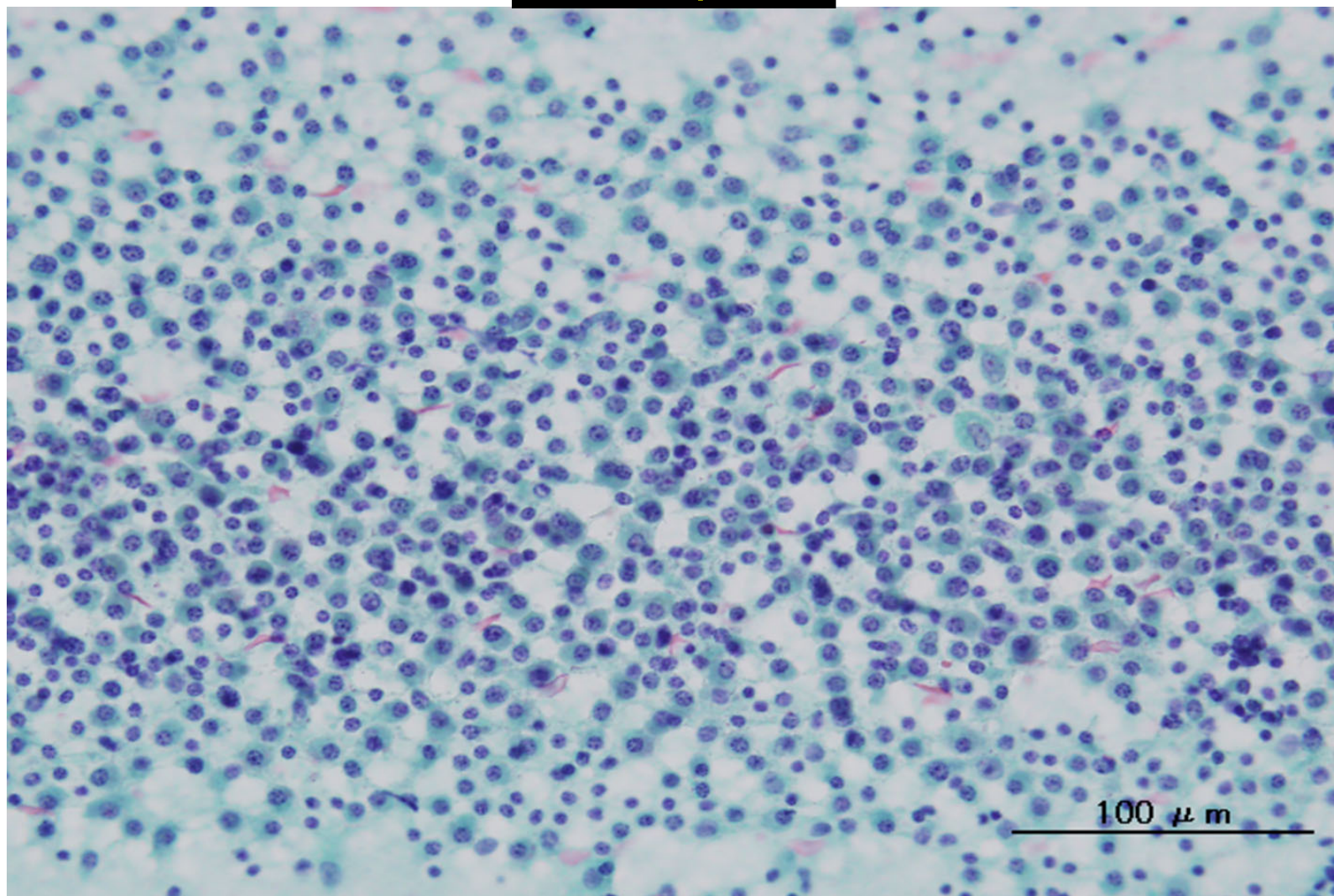

PAP染色



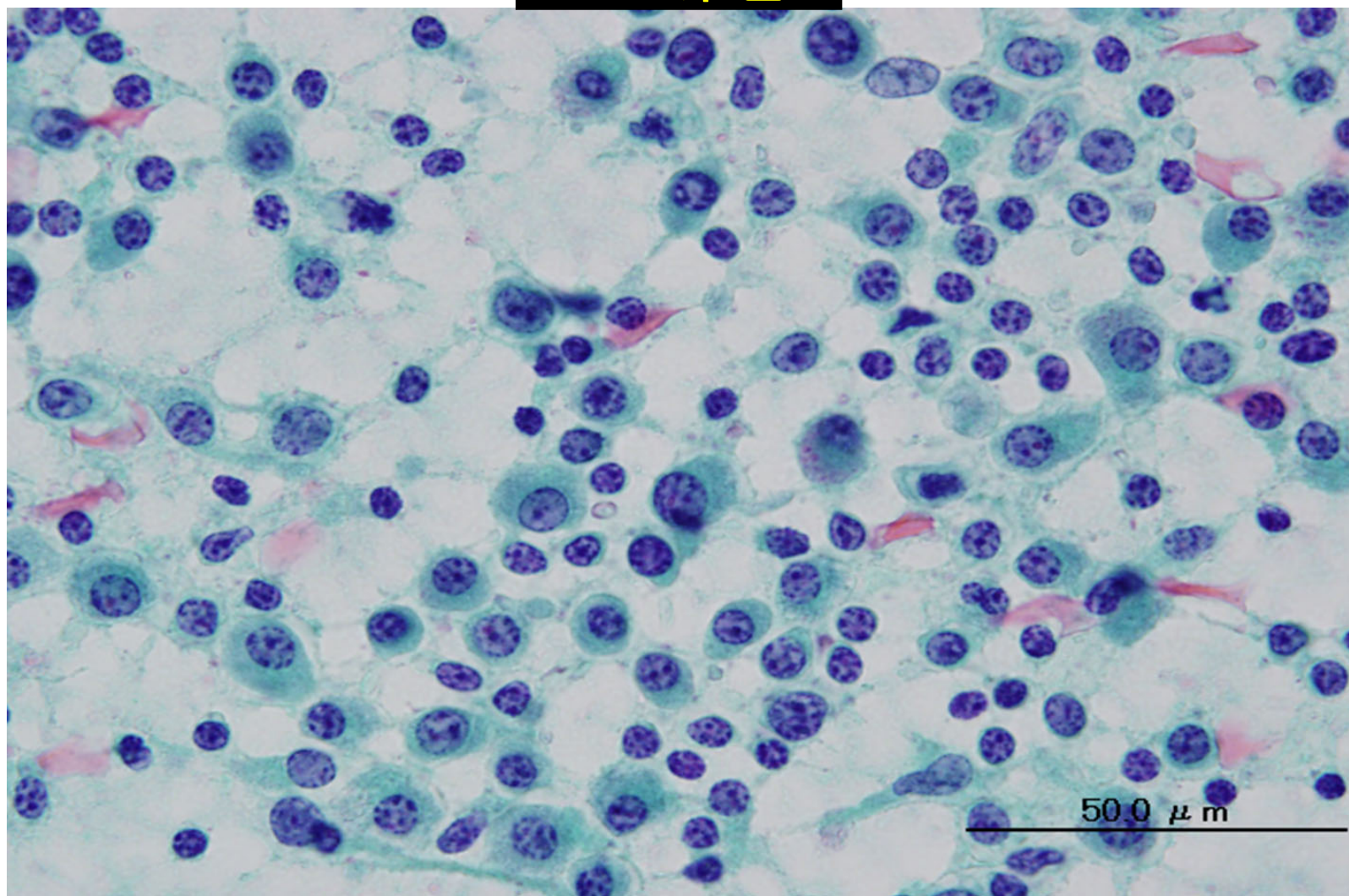

PAP染色



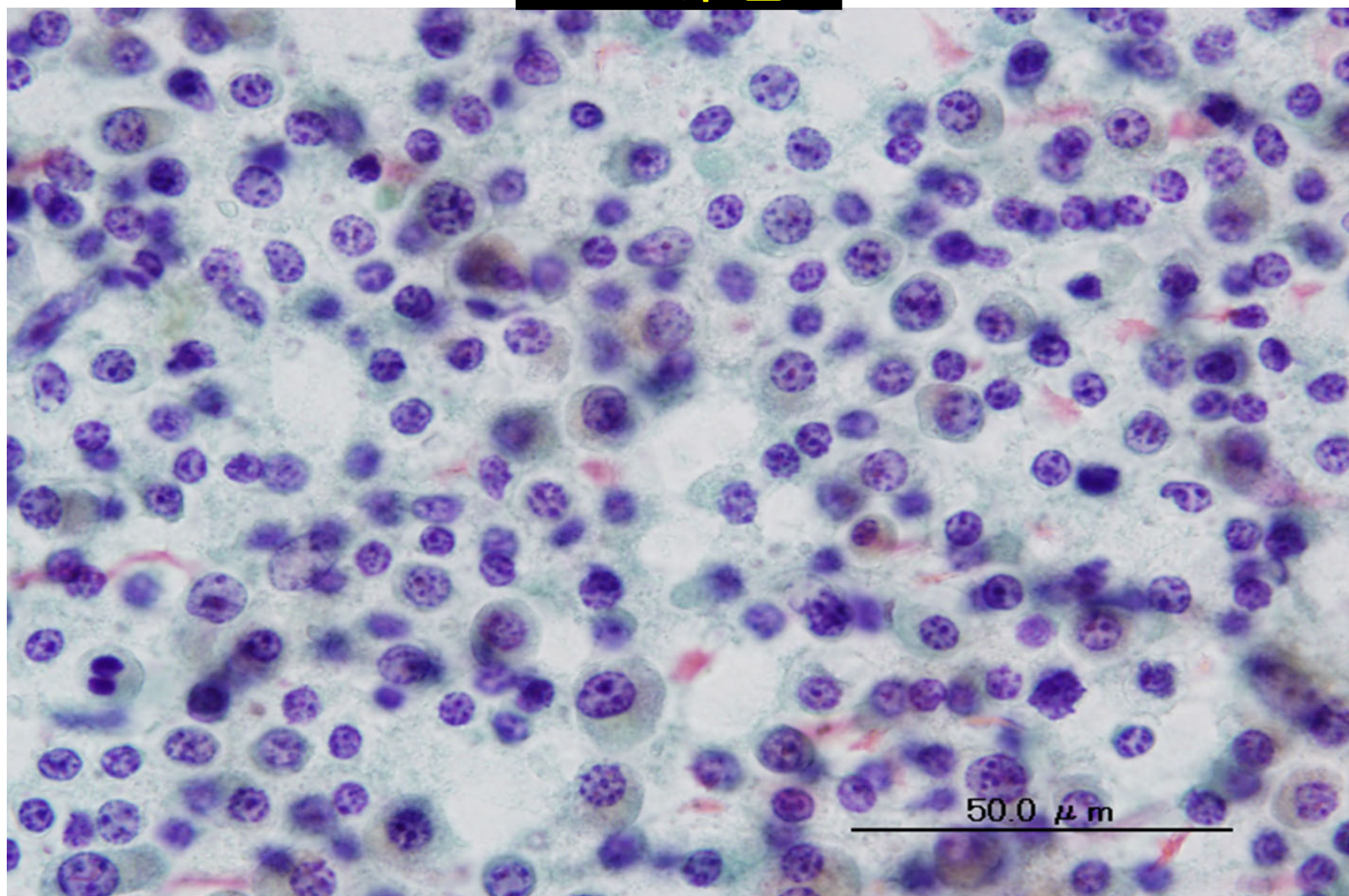

Diff Quick 染色

